



Портал бесплатной медицинской литературы

MedWedi.ru

Уважаемый читатель!

Если вы скопируете данный файл, Вы должны незамедлительно удалить его сразу после ознакомления с содержанием.

Копируя и сохраняя его Вы принимаете на себя всю ответственность, согласно действующему международному законодательству .

Все авторские права на данный файл сохраняются за правообладателем.

Любое коммерческое и иное использование кроме предварительного ознакомления запрещено.

Публикация данного документа не преследует никакой коммерческой выгоды.

Но такие документы способствуют быстрейшему профессиональному и духовному росту читателей и являются рекламой бумажных изданий таких документов.

Все авторские права сохраняются за правообладателем. Если Вы являетесь автором данного документа и хотите дополнить его или изменить, уточнить реквизиты автора или опубликовать другие документы, пожалуйста свяжитесь с нами - мы будем рады услышать ваши пожелания.

*** Данный файл скачан с портала **MedWedi** (<http://medwedi.ru>) ***

Заходите - будем рады :-)

АТЛАС СЕКЦИОННОЙ АНАТОМИИ

Издание второе переработанное

Torsten B. Moeller, Emil Reif

Грудная клетка

КТ грудной клетки, аксиальная проекция	2
МРТ грудной клетки, сагиттальная проекция	30
МРТ грудной клетки, фронтальная проекция	46
Легочные сосуды, МР-ангиография	58
МР-маммография, аксиальная проекция	60

Живот

КТ живота, аксиальная проекция	62
МРТ живота, сагиттальная проекция	110
МРТ живота, фронтальная проекция	128
Почечные артерии, МР-ангиография	140
МР-ангиография чревного ствола	142
МР-ангиография портальной системы	144
МР-холангиопанкреатография	146

Таз

МРТ женского таза, аксиальная проекция	148
МРТ женского таза, сагиттальная проекция	160
МРТ женского таза, фронтальная проекция	170
МРТ мужского таза, сагиттальная проекция	186
МРТ мужского таза, фронтальная проекция	194
МРТ предстательной железы, аксиальная проекция	204
МРТ яичек, сагиттальная проекция	208

Нижние конечности

МР- ангиография нижних конечностей	210
------------------------------------	-----

Грудная клетка

Живот

Таз

Нижние конечности



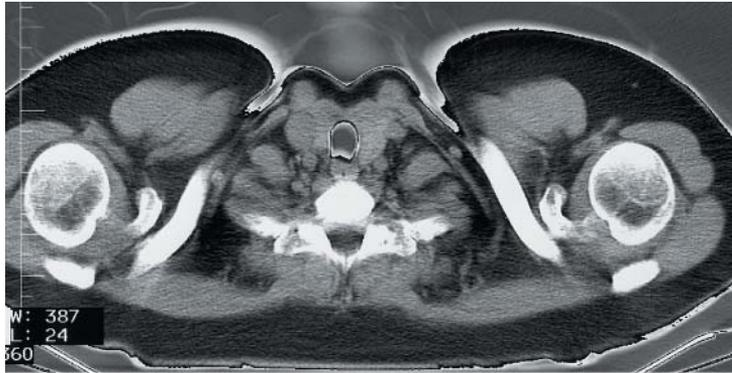

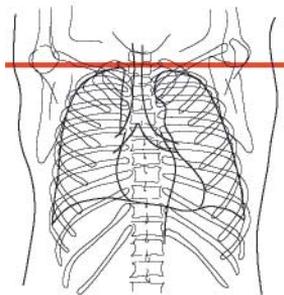

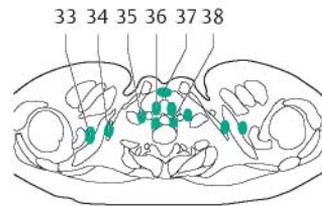

Сегменты легких

ПРАВОЕ ЛЕГКОЕ

1. Верхушечный сегмент верхней доли
2. Задний сегмент верхней доли
3. Передний сегмент верхней доли
4. Латеральный сегмент средней доли
5. Медиальный сегмент средней доли
6. Верхний сегмент нижней доли
7. Медиальный базальный (кардиальный) сегмент нижней доли
8. Передний базальный сегмент нижней доли
9. Латеральный базальный сегмент нижней доли
10. Задний базальный сегмент нижней доли

ЛЕВОЕ ЛЕГКОЕ

- 1 + 2. Верхнезадний сегмент верхней доли
3. Передний сегмент верхней доли
4. Верхний язычковый сегмент
5. Передний язычковый сегмент
6. Верхний сегмент нижней доли
7. Медиальный базальный (кардиальный) сегмент нижней доли
8. Передний базальный сегмент нижней доли
9. Латеральный базальный сегмент нижней доли
10. Задний базальный сегмент нижней доли



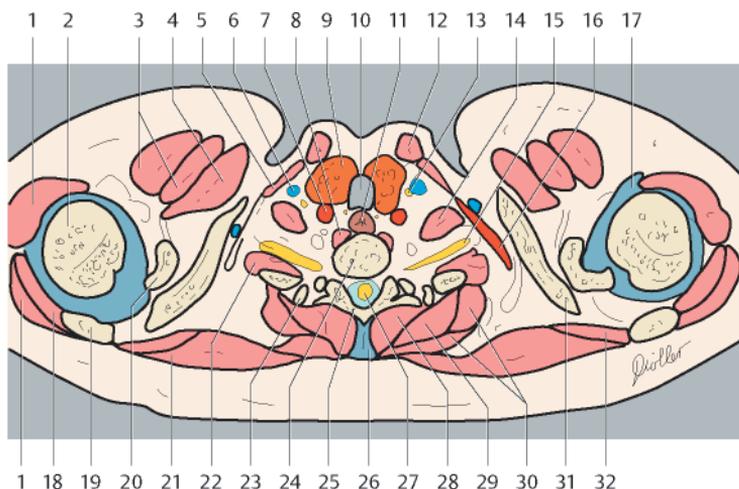

- | | | | |
|-----|---|-----|---|
| 1. | Дельтовидная мышца | 23. | Реберно-позвоночный сустав (1-ое ребро) |
| 2. | Головка плечевой кости | 24. | 1 грудной позвонок |
| 3. | Большая грудная мышца | 25. | Дуга позвонка |
| 4. | Малая грудная мышца | 26. | Надостная связка |
| 5. | Грудино-щитовидная мышца | 27. | Спинной мозг |
| 6. | Внутренняя яремная вена | 28. | Мышца, выпрямляющая позвоночник |
| 7. | Внутренняя сонная артерия | 29. | Передняя зубчатая мышца |
| 8. | Длинная мышца шеи | 30. | Ромбовидная мышца |
| 9. | Щитовидная железа | 31. | Ключица |
| 10. | Трахея | 32. | Надостная мышца |
| 11. | Пищевод | 33. | Надключичные лимфатические узлы |
| 12. | Грудино-ключично-сосцевидная мышца | 34. | Подключичные лимфатические узлы |
| 13. | Ветвь блуждающего нерва | 35. | Яремные лимфатические узлы |
| 14. | Передняя лестничная мышца | 36. | Паратрахеальные лимфатические узлы |
| 15. | Плечевое сплетение | 37. | Передние шейные лимфатические узлы |
| 16. | Подключичная артерия | 38. | Околопищеводные лимфатические узлы |
| 17. | Суставная капсула с суставными связками | | |
| 18. | Подостная мышца | | |
| 19. | Ость лопатки | | |
| 20. | Клювовидный отросток лопатки | | |
| 21. | Трапецевидная мышца | | |
| 22. | Средняя и задняя лестничные мышцы | | |

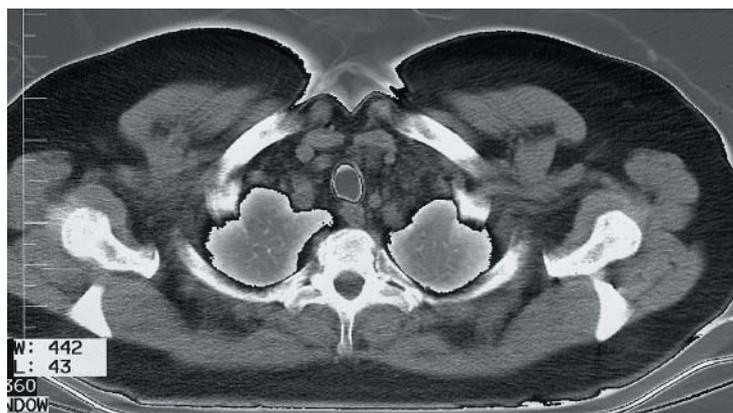

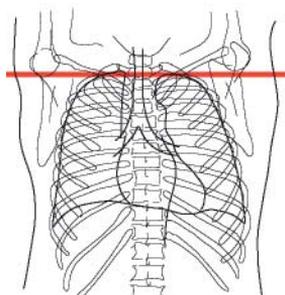

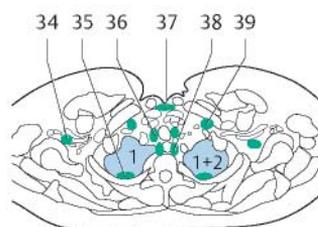

ПРАВОЕ ЛЕГКОЕ

1. Верхушечный сегмент верхней доли

ЛЕВОЕ ЛЕГКОЕ

- 1 + 2. Верхнезадний сегмент верхней доли
-



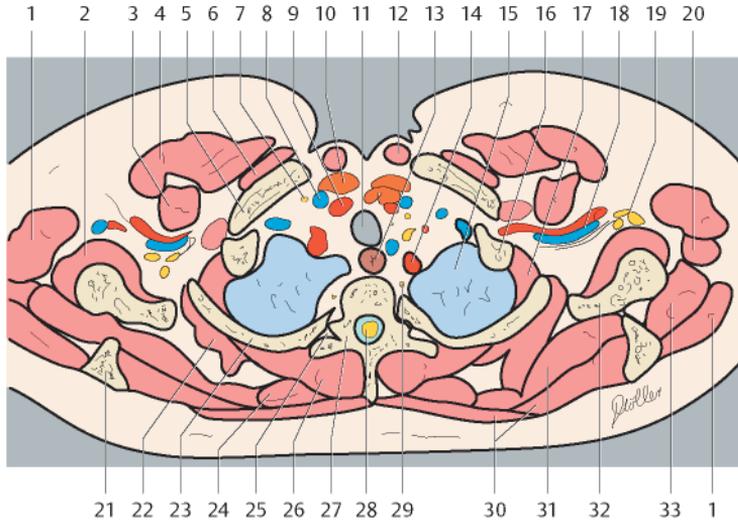

- | | | | |
|-----|--|-----|---|
| 1. | Дельтовидная мышца | 23. | 2 ребро |
| 2. | Надлопаточная мышца | 24. | Ромбовидная мышца |
| 3. | Малая грудная мышца | 25. | Реберно-позвоночный сустав |
| 4. | Большая грудная мышца | 26. | Мышца, выпрямляющая позвоночник |
| 5. | Ключица | 27. | Грудной позвонок 2 |
| 6. | Подключичная мышца | 28. | Спинальный мозг |
| 7. | Ветвь блуждающего нерва | 29. | Симпатический ствол |
| 8. | Внутренняя яремная вена | 30. | Трапецевидная мышца |
| 9. | Внутренняя сонная артерия | 31. | Надостная мышца |
| 10. | Щитовидная железа | 32. | Лопатка |
| 11. | Трахея | 33. | Подостная мышца |
| 12. | Грудино-ключично-сосцевидная мышца | 34. | Глубокие подмышечные лимфатические узлы |
| 13. | Пищевод | 35. | Межреберные лимфатические узлы |
| 14. | Подключичная артерия | 36. | Паратрахеальные лимфатические узлы |
| 15. | Левое легкое | 37. | Передние шейные лимфатические узлы |
| 16. | Ребро 1 | 38. | Параэзофагеальные лимфатические узлы |
| 17. | Межреберные мышцы | 39. | Яремные лимфатические узлы |
| 18. | Подключичная артерия и вена | | |
| 19. | Плечевое сплетение | | |
| 20. | Большая круглая мышца и широчайшая мышца спины | | |
| 21. | Гребень лопатки | | |
| 22. | Передняя лестничная мышца | | |



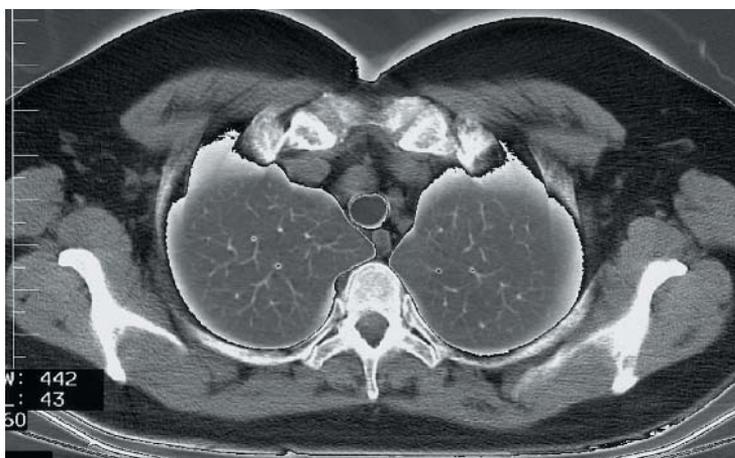

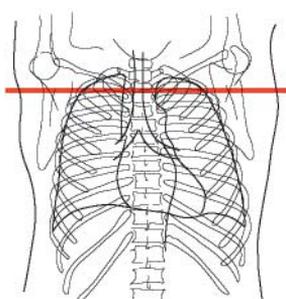

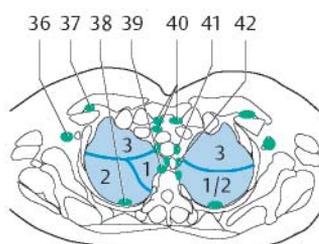

Границы сегментов легких

ПРАВОЕ ЛЕГКОЕ

1. Верхушечный сегмент верхней доли
2. Задний сегмент верхней доли
3. Передний сегмент верхней доли

ЛЕВОЕ ЛЕГКОЕ

- 1 + 2. Верхнезадний сегмент верхней доли
3. Передний сегмент верхней доли



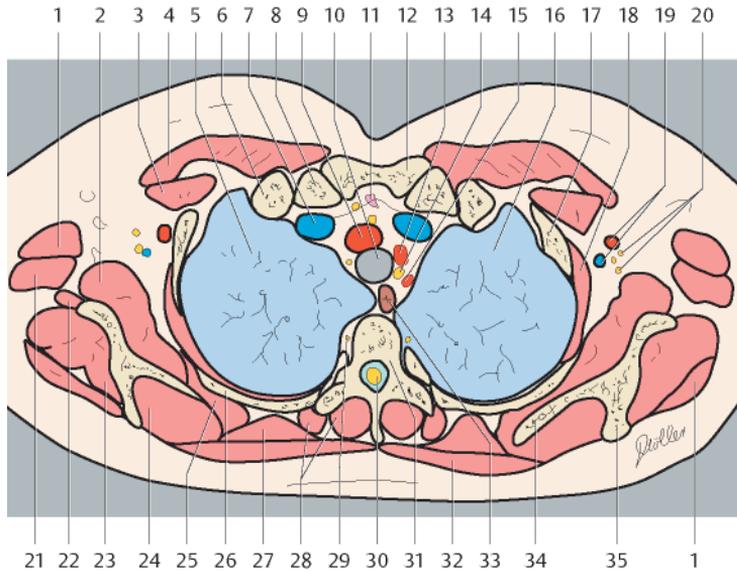

- | | |
|--|---|
| 1. Дельтовидная мышца | 26. 3 ребро |
| 2. Подлопаточная мышца | 27. Ромбовидная мышца |
| 3. Малая грудная мышца | 28. Мышца, выпрямляющая позвоночник |
| 4. Большая грудная мышца | 29. Симпатический ствол |
| 5. Правое легкое | 30. Спинной мозг |
| 6. 1 ребро | 31. Грудной позвонок |
| 7. Плечеголовная вена | 32. Трапецевидная мышца |
| 8. Ключица | 33. Пищевод |
| 9. Плечеголовная артерия | 34. Лопатка |
| 10. Трахея | 35. Гребень лопатки |
| 11. Вилочковая железа | 36. Глубокие подмышечные лимфатические узлы |
| 12. Грудина (рукоятка) | 37. Внутригрудные лимфатические узлы |
| 13. Левая общая сонная артерия | 38. Межреберные лимфатические узлы |
| 14. Возвратный гортанный нерв | 39. Паравертебральные лимфатические узлы |
| 15. Левая подключичная артерия | 40. Передние медиастинальные лимфатические узлы |
| 16. Левое легкое | 41. Паратрахеальные лимфатические узлы |
| 17. 2 ребро | 42. Паразофагеальные лимфатические узлы |
| 18. Межреберные мышцы | |
| 19. Подмышечная артерия и вена | |
| 20. Плечевое сплетение | |
| 21. Большая круглая мышца и широчайшая мышца спины | |
| 22. Трехглавая мышца плеча | |
| 23. Подостная мышца | |
| 24. Надостная мышца | |
| 25. Передняя лестничная мышца | |



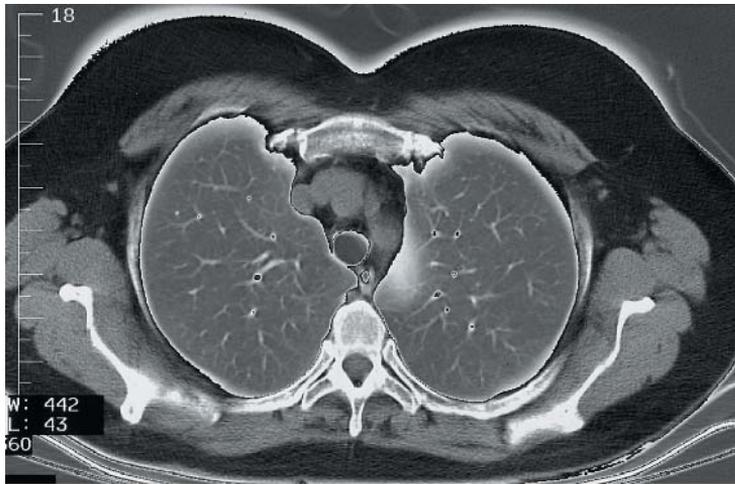

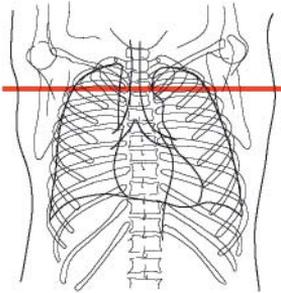

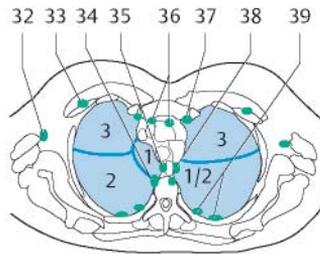

Границы сегментов легких

ПРАВОЕ ЛЕГКОЕ

1. Верхушечный сегмент верхней доли
2. Задний сегмент верхней доли
3. Передний сегмент верхней доли

ЛЕВОЕ ЛЕГКОЕ

- 1 + 2. Верхнезадний сегмент верхней доли
3. Передний сегмент верхней доли



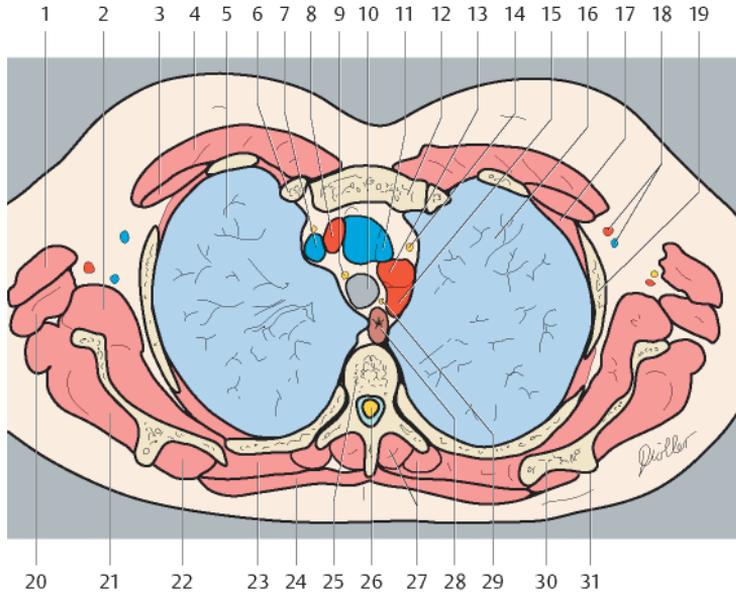

- | | | | |
|-----|--|-----|--|
| 1. | Дельтовидная мышца | 25. | Грудной позвонок |
| 2. | Подлопаточная мышца | 26. | Спинной мозг (грудной сегмент) |
| 3. | Малая грудная мышца | 27. | Мышца, выпрямляющая позвоночник |
| 4. | Большая грудная мышца | 28. | Пищевод |
| 5. | Правое легкое | 29. | Возвратный гортанный нерв |
| 6. | Ребро | 30. | Лопатка |
| 7. | Правая плечеголовная вена | 31. | Гребень лопатки |
| 8. | Правая плечеголовная артерия | 32. | Поверхностные подмышечные лимфатические узлы |
| 9. | Блуждающий нерв | 33. | Внутригрудные лимфатические узлы |
| 10. | Трахея | 34. | Паравerteбральные лимфатические узлы |
| 11. | Левая плечеголовная вена | 35. | Паратрахеальные лимфатические узлы |
| 12. | Грудина (рукоятка) | 36. | Передние медиастинальные лимфатические узлы |
| 13. | Левая общая сонная артерия | 37. | Парастернальные лимфатические узлы |
| 14. | Диафрагмальный нерв | 38. | Параэзофагеальные лимфатические узлы |
| 15. | Левая подключичная артерия | 39. | Межреберные лимфатические узлы |
| 16. | Левое легкое | | |
| 17. | Межреберные мышцы | | |
| 18. | Подмышечная артерия и вена | | |
| 19. | Ребро | | |
| 20. | Большая круглая мышца и широчайшая мышца спины | | |
| 21. | Подостная мышца | | |
| 22. | Надостная мышца | | |
| 23. | Большая ромбовидная мышца | | |
| 24. | Трапециевидная мышца | | |



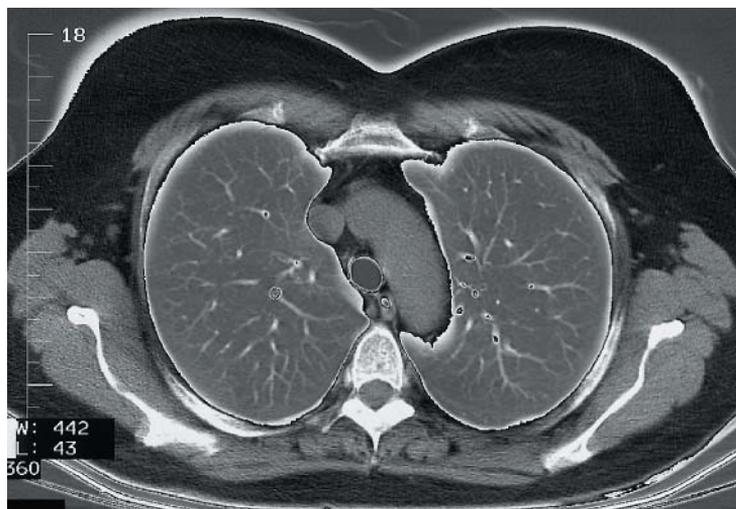

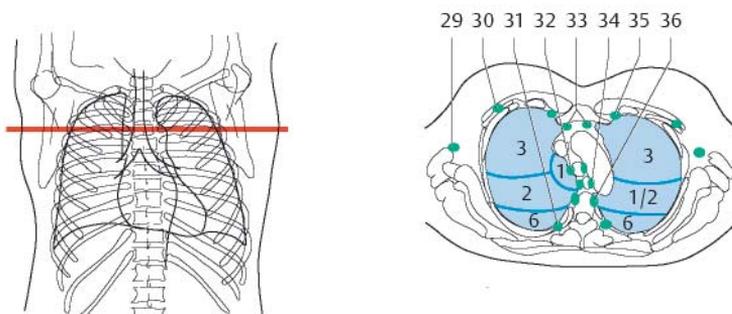

Границы сегментов легких

ПРАВОЕ ЛЕГКОЕ

1. Верхушечный сегмент верхней доли
2. Задний сегмент верхней доли
3. Передний сегмент верхней доли
6. Верхний сегмент нижней доли

ЛЕВОЕ ЛЕГКОЕ

- 1 + 2. Верхнезадний сегмент верхней доли
3. Передний сегмент верхней доли
6. Верхний сегмент нижней доли



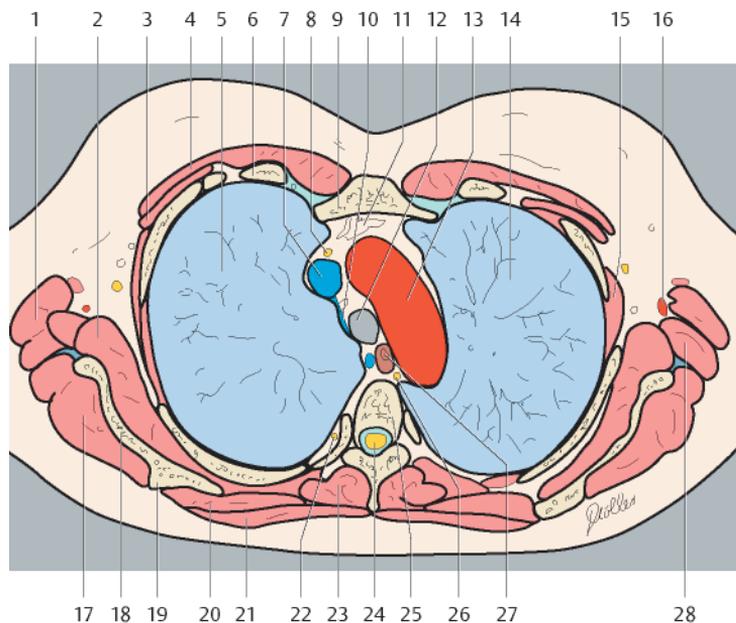

- | | | | |
|-----|---------------------------------|-----|--|
| 1. | Широчайшая мышца спины | | |
| 2. | Подлопаточная мышца | 24. | Спинальный мозг |
| 3. | Малая грудная мышца | 25. | Грудной позвонок |
| 4. | Большая грудная мышца | 26. | Грудной лимфатический проток |
| 5. | Правое легкое | 27. | Пищевод |
| 6. | Ребро | 28. | Большая круглая мышца |
| 7. | Правая плечеголовная вена | 29. | Поверхностные подмышечные лимфатические узлы |
| 8. | Диафрагмальный нерв | 30. | Внутригрудные лимфатические узлы |
| 9. | Грудина (рукоятка) | 31. | Межреберные лимфатические узлы |
| 10. | Непарная вена | 32. | Паратрахеальные лимфатические узлы |
| 11. | Вилочковая железа | 33. | Передние медиастинальные лимфатические узлы |
| 12. | Трахея | 34. | Параэзофагеальные лимфатические узлы |
| 13. | Дуга аорты | 35. | Парастернальные лимфатические узлы |
| 14. | Левое легкое | 36. | Паравертебральные лимфатические узлы |
| 15. | Межреберные мышцы | | |
| 16. | Торакодорзальная артерия | | |
| 17. | Подостная мышца | | |
| 18. | Лопатка | | |
| 19. | Гребень лопатки | | |
| 20. | Большая ромбовидная мышца | | |
| 21. | Трапециевидная мышца | | |
| 22. | Симпатический ствол | | |
| 23. | Мышца, выпрямляющая позвоночник | | |



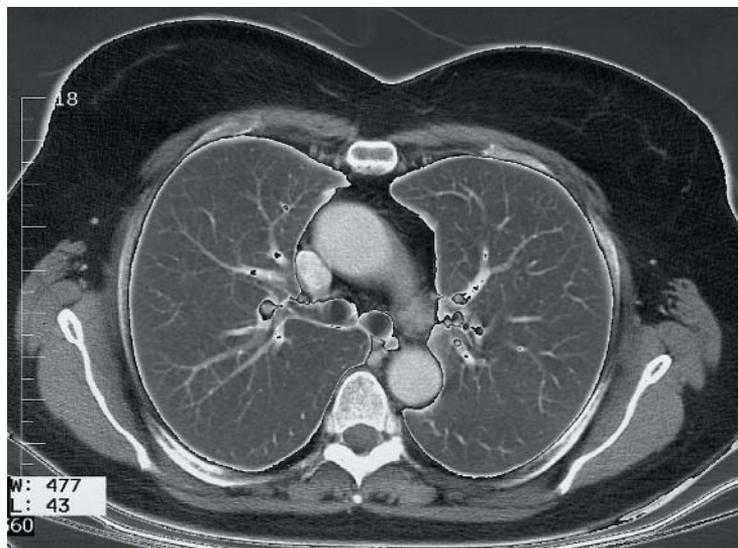

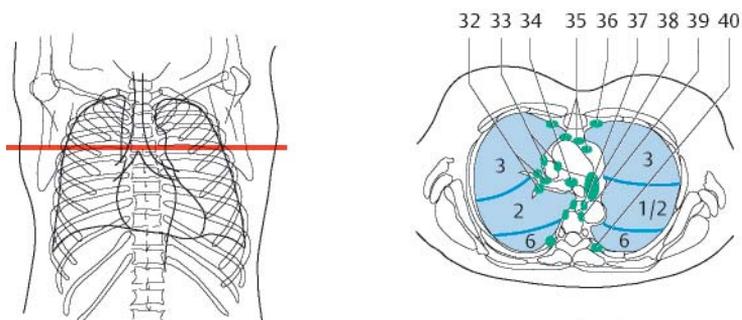

Границы сегментов легких

ПРАВОЕ ЛЕГКОЕ

- 2. Задний сегмент верхней доли
- 3. Передний сегмент верхней доли
- 6. Верхний сегмент нижней доли

ЛЕВОЕ ЛЕГКОЕ

- 1 + 2. Верхнезадний сегмент верхней доли
- 3. Передний сегмент верхней доли
- 6. Верхний сегмент нижней доли



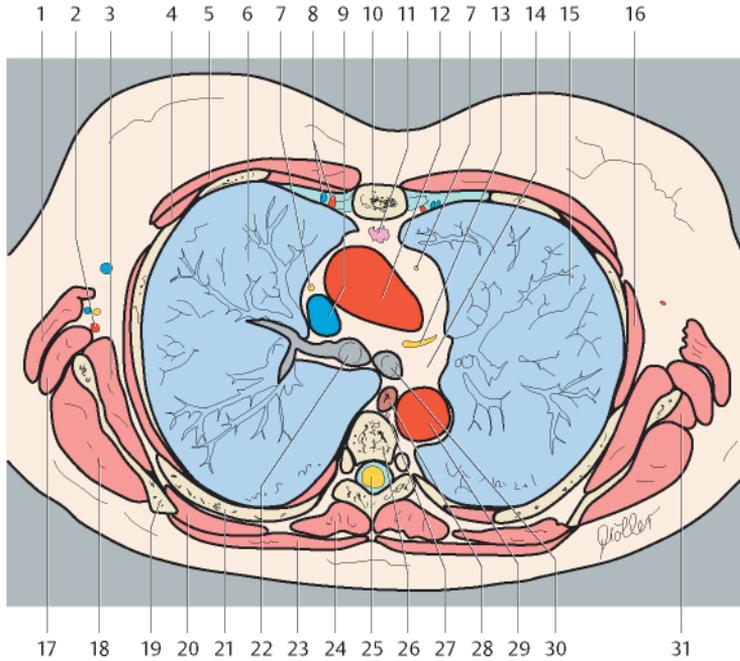

- | | | | |
|-----|-----------------------------------|-----|---|
| 1. | Широчайшая мышца спины | 24. | Мышца, выпрямляющая позвоночник |
| 2. | Торакодорзальная артерия | 25. | Спинной мозг |
| 3. | Подлопаточная мышца | 26. | Грудной позвонок |
| 4. | Малая грудная мышца | 27. | Грудной лимфатический проток |
| 5. | Большая грудная мышца | 28. | Пищевод |
| 6. | Правое легкое | 29. | Нисходящая аорта |
| 7. | Диафрагмальный нерв | 30. | Левый главный ствол бронх |
| 8. | Внутренняя грудная артерия и вена | 31. | Малая круглая мышца |
| 9. | Верхняя полая вена | 32. | Трахеобронхиальные лимфатические узлы |
| 10. | Грудина (тело) | 33. | Лимфатические узлы среднего средостения |
| 11. | Вилочковая железа | 34. | Паратрахеальные лимфоузлы |
| 12. | Восходящая аорта | 35. | Передние медиастинальные лимфатические узлы |
| 13. | Возвратный гортанный нерв | 36. | Парастернальные лимфатические узлы |
| 14. | Аортолегочное окно | 37. | Параэзофагеальные лимфатические узлы |
| 15. | Левое легкое | 38. | Лимфатические узлы аортолегочного окна |
| 16. | Межреберные мышцы | 39. | Паравертебральные лимфатические узлы |
| 17. | Большая круглая мышца | 40. | Межреберные лимфоузлы |
| 18. | Подостная мышца | | |
| 19. | Лопатка | | |
| 20. | Большая ромбовидная мышца | | |
| 21. | Ребро | | |
| 22. | Правый главный ствол бронх | | |
| 23. | Трапецевидная мышца | | |



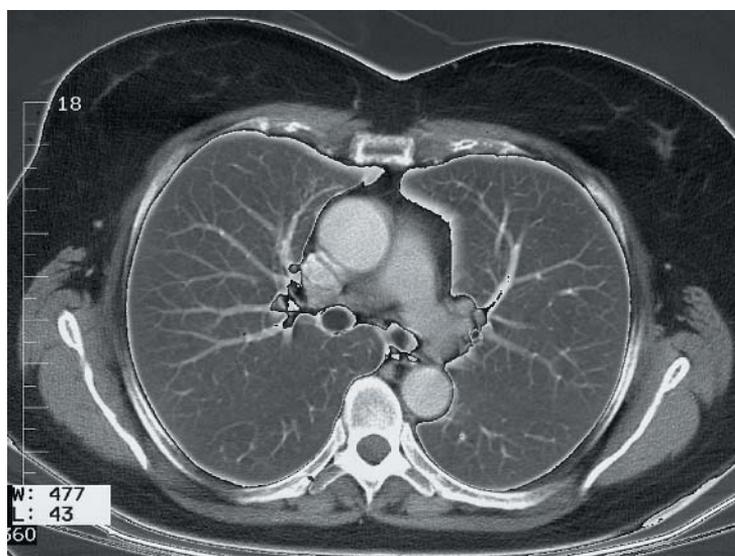

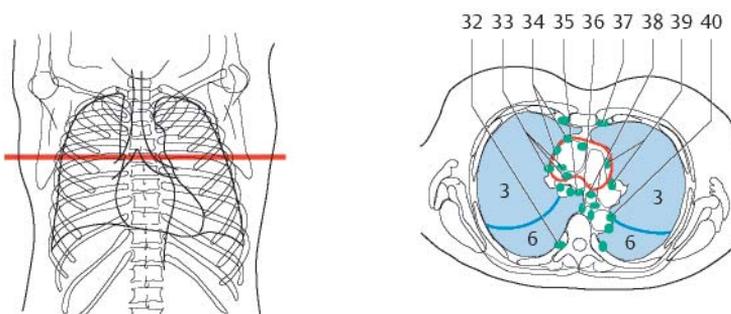

——— Границы сегментов легких
——— Перикард

ПРАВОЕ ЛЕГКОЕ

- 3. Передний сегмент верхней доли
- 6. Верхний сегмент нижней доли

ЛЕВОЕ ЛЕГКОЕ

- 3. Передний сегмент верхней доли
 - 6. Верхний сегмент нижней доли
-



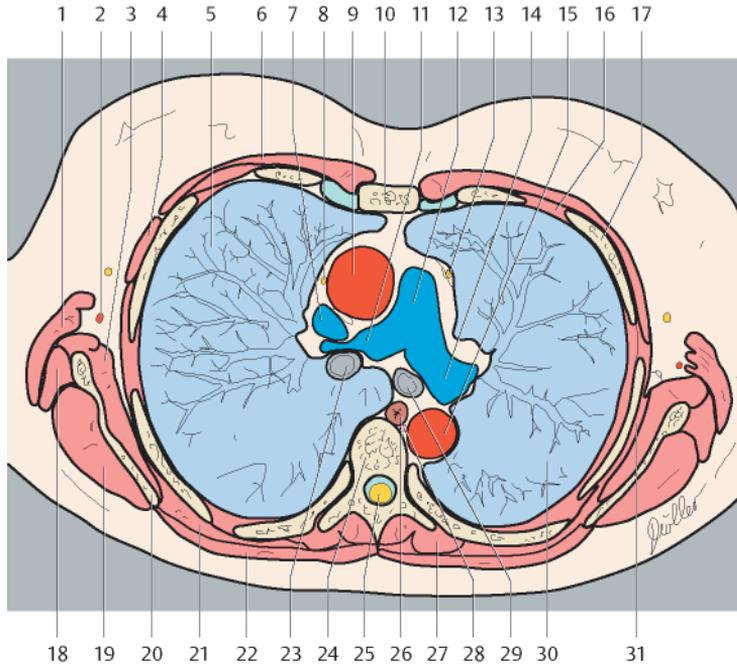

- | | | | |
|-----|-----------------------------|-----|---|
| 1. | Широчайшая мышца спины | 25. | Спинальный мозг |
| 2. | Торакодорзальная артерия | 26. | Пищевод |
| 3. | Подлопаточная мышца | 27. | Мышца, выпрямляющая позвоночник |
| 4. | Малая грудная мышца | 28. | Грудной лимфатический проток |
| 5. | Правое легкое | 29. | Левый главный ствол бронха |
| 6. | Большая грудная мышца | 30. | Левое легкое |
| 7. | Верхняя полая вена | 31. | Передняя лестничная мышца |
| 8. | Диафрагмальный нерв | 32. | Межреберные лимфоузлы |
| 9. | Восходящая аорта | 33. | Лимфатические узлы среднего средостения |
| 10. | Грудина | 34. | Передние медиастинальные лимфатические узлы |
| 11. | Правая легочная артерия | 35. | Паратрахеальные лимфатические узлы |
| 12. | Легочный ствол | 36. | Параэзофагеальные лимфатические узлы |
| 13. | Возвратный гортанный нерв | 37. | Парастернальные лимфоузлы |
| 14. | Левая легочная артерия | 38. | Бронхопульмональные лимфатические узлы |
| 15. | Нисходящая аорта | 39. | Лимфатические узлы аортолегочного окна |
| 16. | Межреберные мышцы | 40. | Парааортальные лимфоузлы |
| 17. | Ребро | | |
| 18. | Большая круглая мышца | | |
| 19. | Подостная мышца | | |
| 20. | Лопатка | | |
| 21. | Большая ромбовидная мышца | | |
| 22. | Трапецевидная мышца | | |
| 23. | Правый главный ствол бронха | | |
| 24. | Грудной позвонок | | |



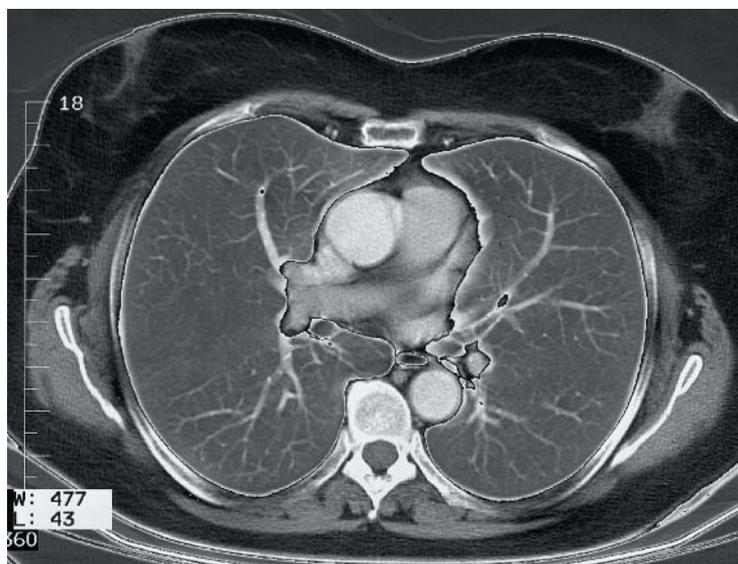

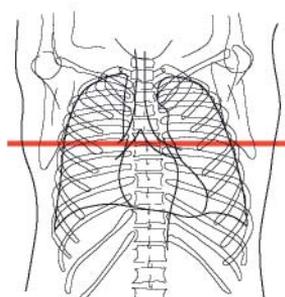

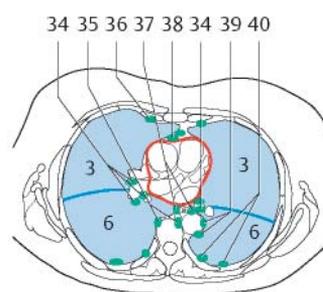

— Границы сегментов легких
— Перикард

ПРАВОЕ ЛЕГКОЕ

- 3. Передний сегмент верхней доли
- 6. Верхний сегмент нижней доли

ЛЕВОЕ ЛЕГКОЕ

- 3. Передний сегмент верхней доли
- 6. Верхний сегмент нижней доли



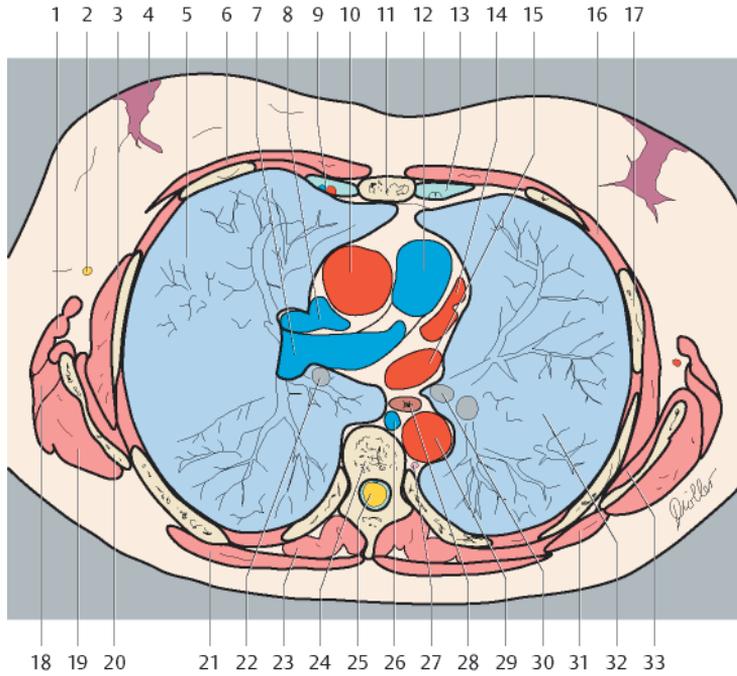

- | | |
|--------------------------------------|---|
| 1. Широкая мышца спины | 24. Грудной позвонок |
| 2. Длинный грудной нерв | 25. Спинной мозг |
| 3. Передняя лестничная мышца | 26. Непарная вена |
| 4. Ткань молочной железы и сосок | 27. Грудной лимфатический проток |
| 5. Правое легкое | 28. Пищевод |
| 6. Большая грудная мышца | 29. Нисходящая аорта |
| 7. Правая легочная артерия | 30. Левый нижнедолевой бронх |
| 8. Верхняя полая вена | 31. Ромбовидная мышца major |
| 9. Внутренняя грудная артерия и вена | 32. Левое легкое |
| 10. Восходящая аорта | 33. Подлопаточная мышца |
| 11. Грудина | 34. Бронхопульмональные лимфатические узлы |
| 12. Легочный ствол | 35. Паравертебральные лимфатические узлы |
| 13. Ребро (реберный хрящ) | 36. Парастернальные лимфатические узлы |
| 14. Левая легочная вена | 37. Паразофагеальные лимфатические узлы |
| 15. Левое предсердие | 38. Передние медиастинальные лимфатические узлы |
| 16. Межреберные мышцы | 39. Парааортальные лимфатические узлы |
| 17. Ребро | 40. Межреберные лимфоузлы |
| 18. Большая круглая мышца | |
| 19. Подостная мышца | |
| 20. Лопатка | |
| 21. Трапециевидная мышца | |
| 22. Правый нижнедолевой бронх | |
| 23. Мышца, выпрямляющая позвоночник | |



 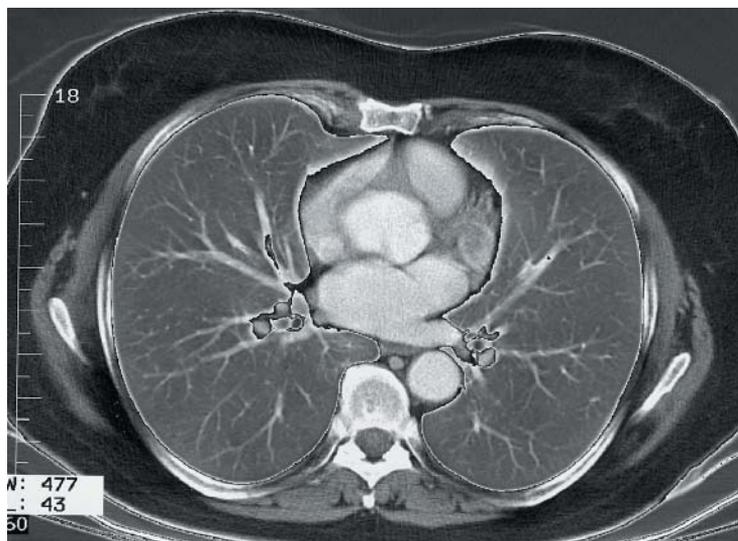 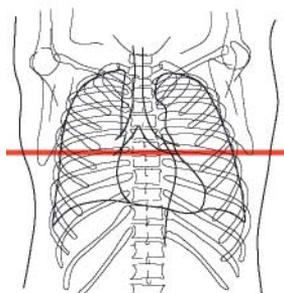 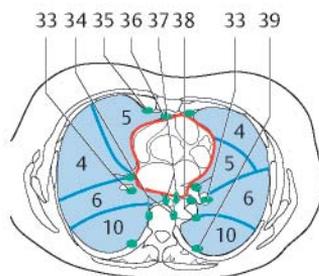  Границы сегментов легких
  Перикард

ПРАВОЕ ЛЕГКОЕ

4. Латеральный сегмент средней доли
5. Медиальный сегмент средней доли
6. Верхний сегмент нижней доли
10. Задний базальный сегмент нижней доли

ЛЕВОЕ ЛЕГКОЕ

4. Верхний язычковый сегмент
5. Нижний язычковый сегмент
6. Верхний сегмент нижней доли
10. Задний базальный сегмент нижней доли



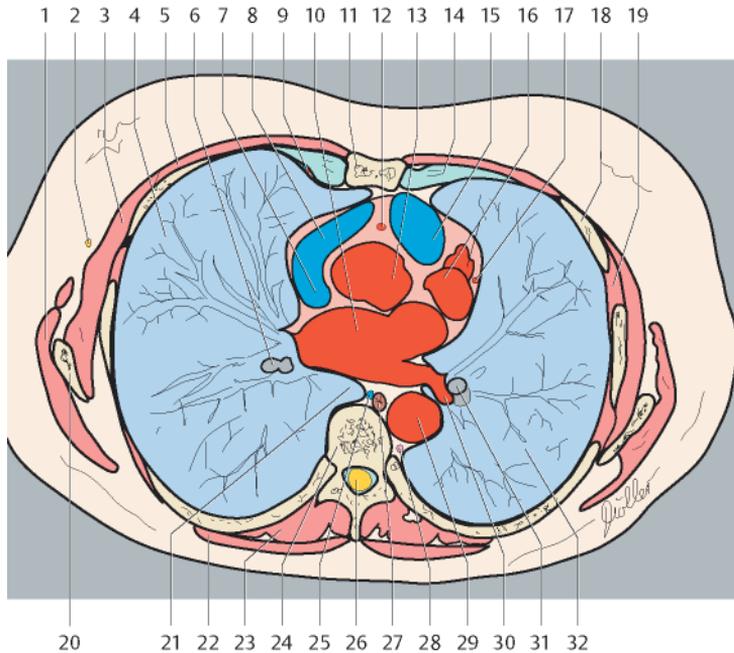

- | | | | |
|-----|---|-----|--|
| 1. | Широчайшая мышца спины | 23. | Мышца, выпрямляющая позвоночник |
| 2. | Длинный грудной нерв | 24. | Грудной позвонок |
| 3. | Передняя лестничная мышца | 25. | Непарная вена |
| 4. | Правое легкое | 26. | Спинной мозг |
| 5. | Большая грудная мышца | 27. | Пищевод |
| 6. | Правый нижнедолевой бронх | 28. | Грудной лимфатический проток |
| 7. | Верхняя полая вена | 29. | Нисходящая аорта |
| 8. | Правое ушко | 30. | Левая легочная вена |
| 9. | Внутренняя грудная артерия и вена | 31. | Левый нижнедолевой бронх |
| 10. | Левое предсердие | 32. | Левое легкое |
| 11. | Грудина | 33. | Бронхопальмональные лимфатические узлы |
| 12. | Правая коронарная артерия | 34. | Паравerteбральные лимфатические узлы |
| 13. | Восходящая аорта | 35. | Парастернальные лимфатические узлы |
| 14. | Резро (реберный хрящ) | 36. | Перикардиальные лимфатические узлы |
| 15. | Артериальный конус | 37. | Параэзофагеальные лимфатические узлы |
| 16. | Левый желудочек | 38. | Парааортальные лимфатические узлы |
| 17. | Левая коронарная артерия | 39. | Межреберные лимфоузлы |
| 18. | Резро | | |
| 19. | Межреберные мышцы | | |
| 20. | Лопатка | | |
| 21. | Правое легкое в позадипищеводном углублении | | |
| 22. | Трапецевидная мышца | | |



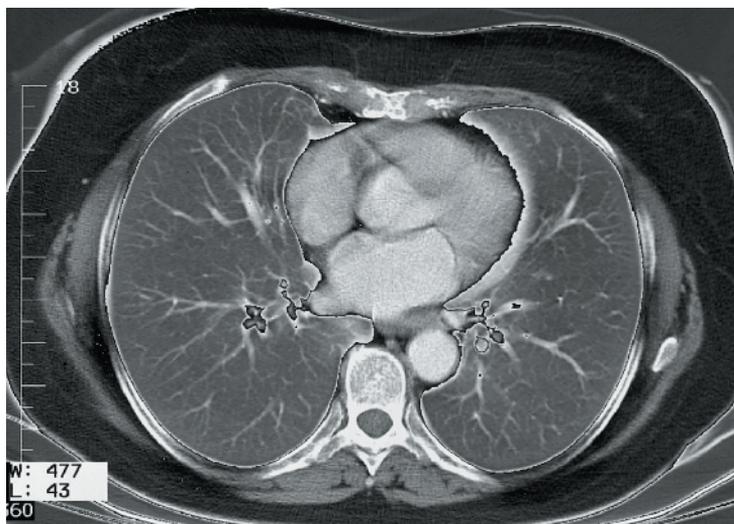

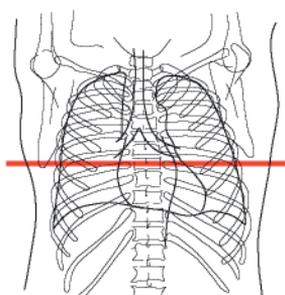

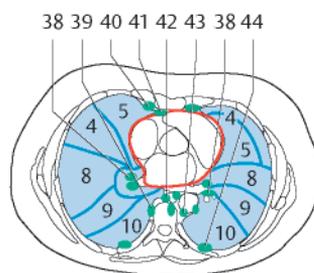

Границы сегментов легких
Перикард

ПРАВОЕ ЛЕГКОЕ

4. Латеральный сегмент средней доли
5. Медиальный сегмент средней доли
8. Передний базальный сегмент нижней доли
9. Латеральный базальный сегмент нижней доли
10. Задний базальный сегмент нижней доли

ЛЕВОЕ ЛЕГКОЕ

4. Верхний язычковый сегмент
5. Нижний язычковый сегмент
8. Передний базальный сегмент нижней доли
9. Латеральный базальный сегмент нижней доли
10. Задний базальный сегмент нижней доли



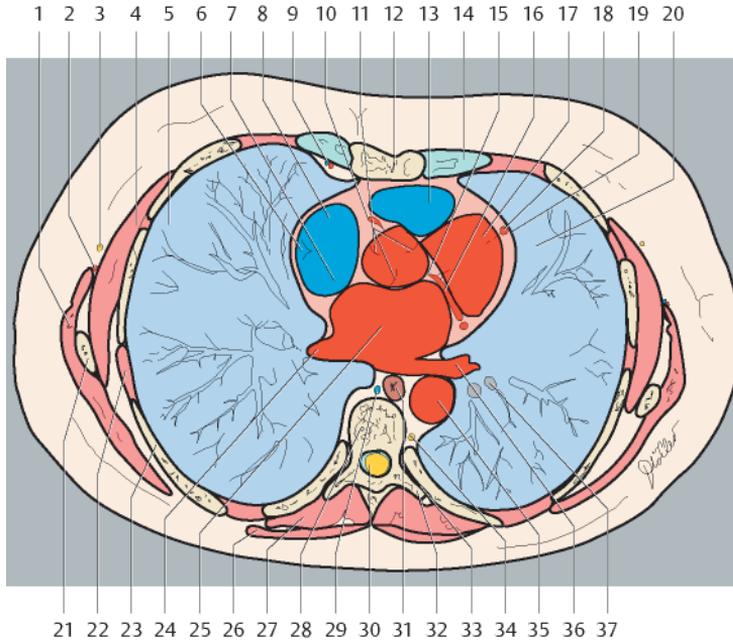

- | | | | |
|-----|-----------------------------------|-----|--|
| 1. | Широчайшая мышца спины | 25. | Левое предсердие |
| 2. | Торакодорзальная артерия | 26. | Трапецевидная мышца |
| 3. | Длинный грудной нерв | 27. | Мышца, выпрямляющая позвоночник |
| 4. | Передняя лестничная мышца | 28. | Грудной позвонок |
| 5. | Правое легкое | 29. | Непарная вена |
| 6. | Пограничный гребень | 30. | Спинной мозг |
| 7. | Верхняя полая вена | 31. | Пищевод |
| 8. | Правое предсердие | 32. | Поперечный отросток позвонка |
| 9. | Внутренняя грудная артерия и вена | 33. | Реберно-позвоночный сустав |
| 10. | Правая коронарная артерия | 34. | Грудной лимфатический проток |
| 11. | Аортальный клапан | 35. | Нисходящая аорта |
| 12. | Грудина | 36. | Левая легочная вена |
| 13. | Артериальный конус | 37. | Левый нижнедолевой бронх |
| 14. | Ребро (реберный хрящ) | 38. | Бронхопульмональные лимфатические узлы |
| 15. | Левая коронарная артерия | 39. | Паравертебральные лимфатические узлы |
| 16. | Венечная борозда | 40. | Парастернальные лимфоузлы |
| 17. | Левый желудочек | 41. | Перикардиальные лимфатические узлы |
| 18. | Левая коронарная артерия | 42. | Параэзофагеальные лимфоузлы |
| 19. | Диафрагмальный нерв и перикард | 43. | Парааортальные лимфатические узлы |
| 20. | Левое легкое | 44. | Межреберные лимфоузлы |
| 21. | Лопатка | | |
| 22. | Межреберные мышцы | | |
| 23. | Ребро | | |
| 24. | Левая легочная вена | | |



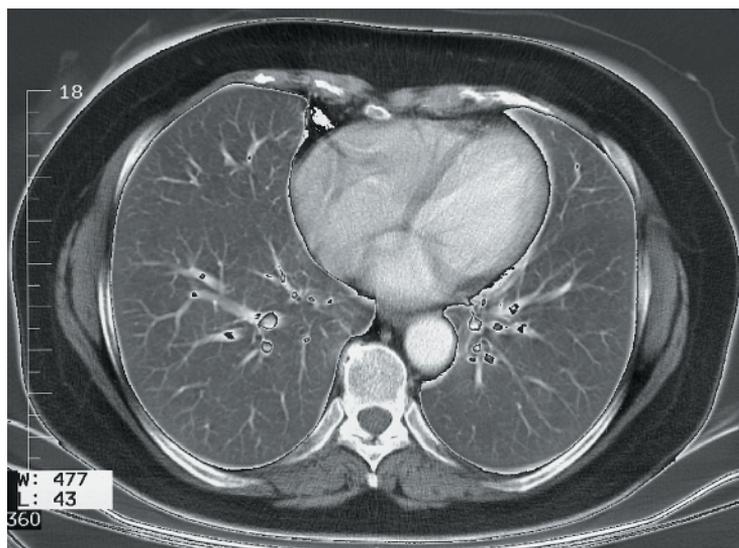

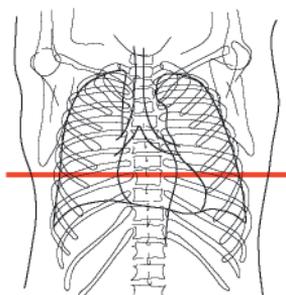

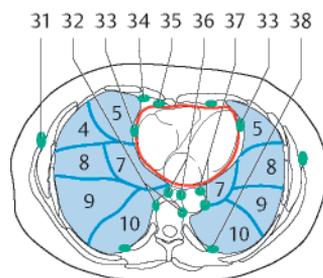

——— Границы сегментов легких
——— Перикард

ПРАВОЕ ЛЕГКОЕ

4. Латеральный сегмент средней доли
5. Медиальный сегмент средней доли
7. Медиальный базальный (кардиальный) сегмент нижней доли
8. Передний базальный сегмент нижней доли
9. Латеральный базальный сегмент нижней доли
10. Задний базальный сегмент нижней доли

ЛЕВОЕ ЛЕГКОЕ

5. Нижний язычковый сегмент
7. Медиальный базальный (кардиальный) сегмент нижней доли
8. Передний базальный сегмент нижней доли
9. Латеральный базальный сегмент нижней доли
10. Задний базальный сегмент нижней доли



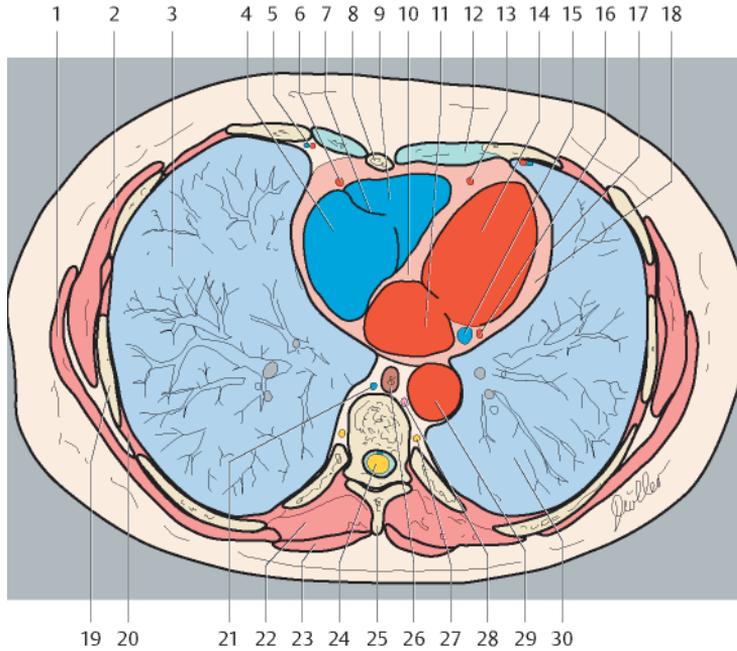

- | | | | |
|-----|---|-----|--|
| 1. | Широчайшая мышца спины | 20. | Межреберные мышцы |
| 2. | Передняя лестничная мышца | 21. | Непарная вена |
| 3. | Правое легкое | 22. | Мышца, выпрямляющая позвоночник |
| 4. | Правое предсердие | 23. | Трапецевидная мышца |
| 5. | Внутренняя грудная артерия и вена | 24. | Спинной мозг |
| 6. | Правая коронарная артерия | 25. | Остистый отросток |
| 7. | Правый предсердно-желудочковый (трикуспидальный) клапан | 26. | Пищевод |
| 8. | Грудина (тело) | 27. | Симпатический ствол |
| 9. | Правый желудочек | 28. | Грудной лимфатический проток |
| 10. | Межжелудочковая перегородка | 29. | Нисходящая аорта |
| 11. | Левое предсердие | 30. | Левое легкое |
| 12. | Ребро (реберный хрящ) | 31. | Парамаммарные лимфоузлы |
| 13. | Левая коронарная артерия (внутрижелудочковая ветвь) | 32. | Паравerteбральные лимфатические узлы |
| 14. | Левый желудочек | 33. | Латеральные перикардиальные лимфатические узлы |
| 15. | Венечный синус | 34. | Парастернальные лимфатические узлы |
| 16. | Левая коронарная артерия (огибающая ветвь) | 35. | Перикардиальные лимфатические узлы |
| 17. | Диафрагмальный нерв и перикард | 36. | Параэзофагеальные лимфатические узлы |
| 18. | Миокард | 37. | Парааортальные лимфоузлы |
| 19. | Ребро | 38. | Межреберные лимфоузлы |



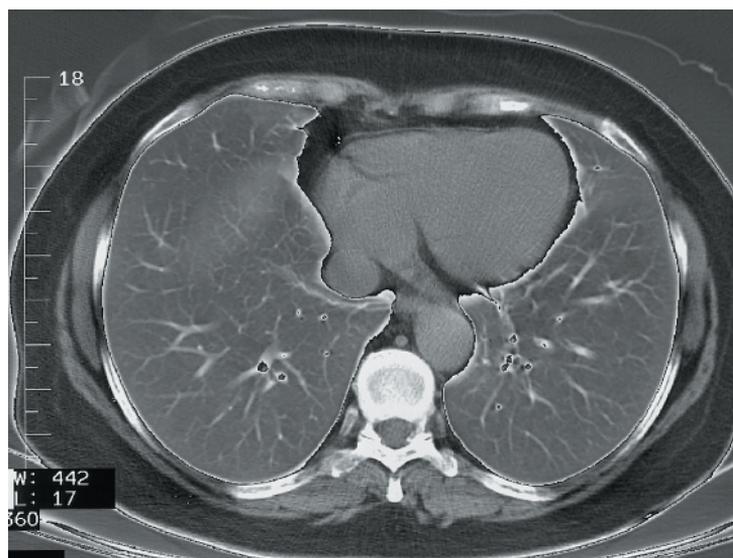

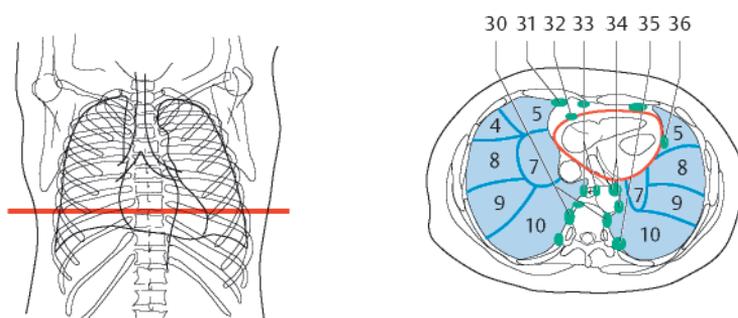

——— Границы сегментов легких
——— Перикард

ПРАВОЕ ЛЕГКОЕ

4. Латеральный сегмент средней доли
5. Медиальный сегмент средней доли
7. Медиальный базальный (кардиальный) сегмент нижней доли
8. Передний базальный сегмент нижней доли
9. Латеральный базальный сегмент нижней доли
10. Задний базальный сегмент нижней доли

ЛЕВОЕ ЛЕГКОЕ

5. Нижний язычковый сегмент
7. Медиальный базальный (кардиальный) сегмент нижней доли
8. Передний базальный сегмент нижней доли
9. Латеральный базальный сегмент нижней доли
10. Задний базальный сегмент нижней доли



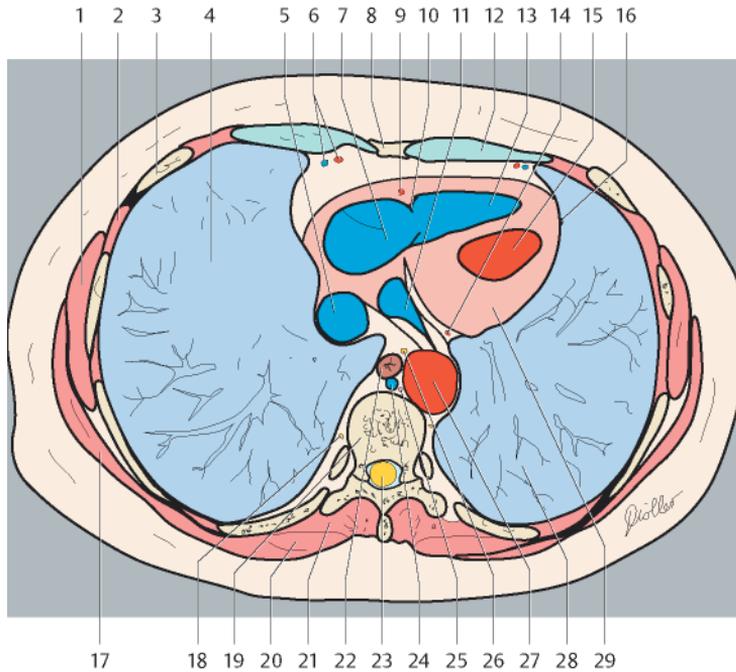

- | | | | |
|-----|---|-----|---|
| 1. | Широчайшая мышца спины | 20. | Трапецевидная мышца |
| 2. | Межреберные мышцы | 21. | Мышца, выпрямляющая позвоночник |
| 3. | Ребро | 22. | Пищевод |
| 4. | Правое легкое | 23. | Спинной мозг |
| 5. | Нижняя полая вена | 24. | Непарная вена |
| 6. | Внутренняя грудная артерия и вена | 25. | Грудной лимфатический проток |
| 7. | Правое предсердие | 26. | Блуждающий нерв |
| 8. | Мечевидный отросток | 27. | Нисходящая аорта |
| 9. | Правая коронарная артерия | 28. | Левое легкое |
| 10. | Правый предсердно-желудочковый (трикуспидальный) клапан | 29. | Миокард левого желудочка |
| 11. | Венечный синус | 30. | Паравerteбральные лимфатические узлы |
| 12. | Ребро (реберный хрящ) | 31. | Парастернальные лимфатические узлы |
| 13. | Правый желудочек | 32. | Перикардальные лимфатические узлы |
| 14. | Огибающая ветвь левой коронарной артерии | 33. | Параэзофагеальные лимфатические узлы |
| 15. | Левый желудочек | 34. | Парааортальные лимфатические узлы |
| 16. | Диафрагмальный нерв и перикард | 35. | Межреберные лимфоузлы |
| 17. | Передняя лестничная мышца | 36. | Латеральные перикардальные лимфатические узлы |
| 18. | Симпатический ствол | | |
| 19. | Грудной позвонок | | |



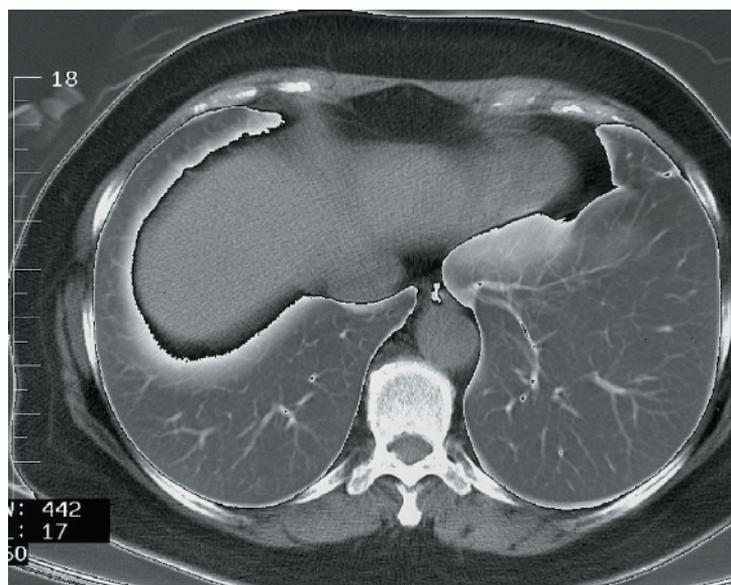

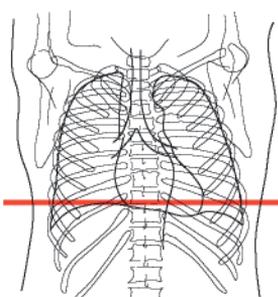

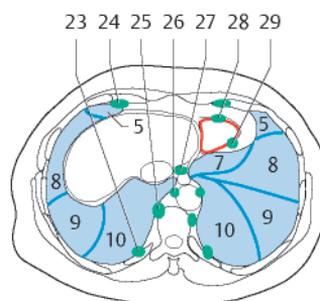

— Границы сегментов легких
— Перикард

ПРАВОЕ ЛЕГКОЕ

5. Медиальный сегмент средней доли
8. Передний базальный сегмент нижней доли
9. Латеральный базальный сегмент нижней доли
10. Задний базальный сегмент нижней доли

ЛЕВОЕ ЛЕГКОЕ

5. Нижний язычковый сегмент
7. Медиальный базальный (кардиальный) сегмент нижней доли
8. Передний базальный сегмент нижней доли
9. Латеральный базальный сегмент нижней доли
10. Задний базальный сегмент нижней доли



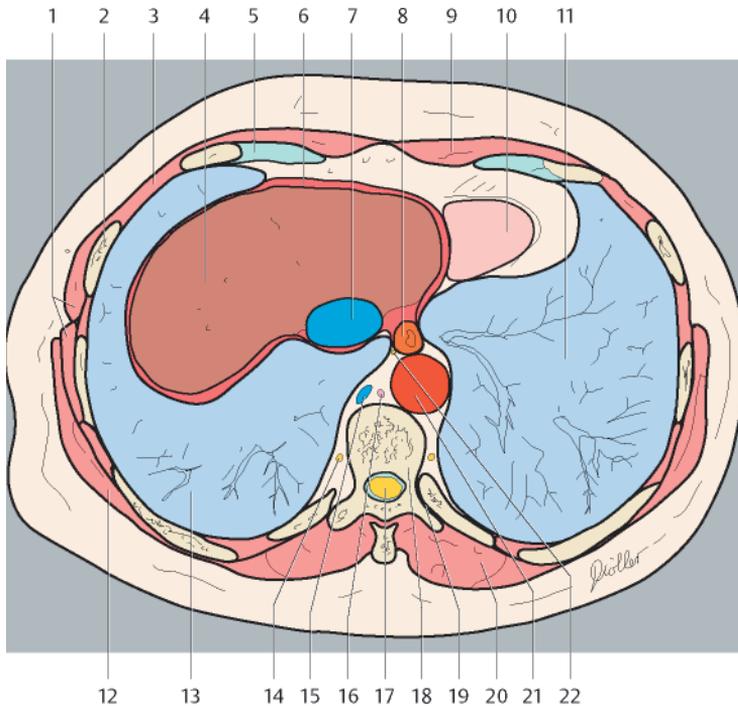

- | | | | |
|-----|------------------------------|-----|--|
| 1. | Передняя лестничная мышца | 20. | Мышца, выпрямляющая позвоночник |
| 2. | Ребро | 21. | Нисходящая аорта |
| 3. | Межреберные мышцы | 22. | Блуждающий нерв |
| 4. | Печень | 23. | Межреберные лимфатические узлы |
| 5. | Ребро (реберный хрящ) | 24. | Парастернальные лимфатические узлы |
| 6. | Диафрагма | 25. | Паравerteбральные лимфатические узлы |
| 7. | Нижняя полая вена | 26. | Парааортальные лимфатические узлы |
| 8. | Пищевод | 27. | Верхние диафрагмальные лимфатические узлы |
| 9. | Прямая мышца живота | 28. | Перикардиальные лимфатические узлы |
| 10. | Основание сердца | 29. | Латеральные перикардиальные лимфатические узлы |
| 11. | Левое легкое | | |
| 12. | Широчайшая мышца спины | | |
| 13. | Правое легкое | | |
| 14. | Симпатический ствол | | |
| 15. | Непарная вена | | |
| 16. | Грудной лимфатический проток | | |
| 17. | Спинальный мозг | | |
| 18. | Грудной позвонок | | |
| 19. | Реберно-позвоночный сустав | | |



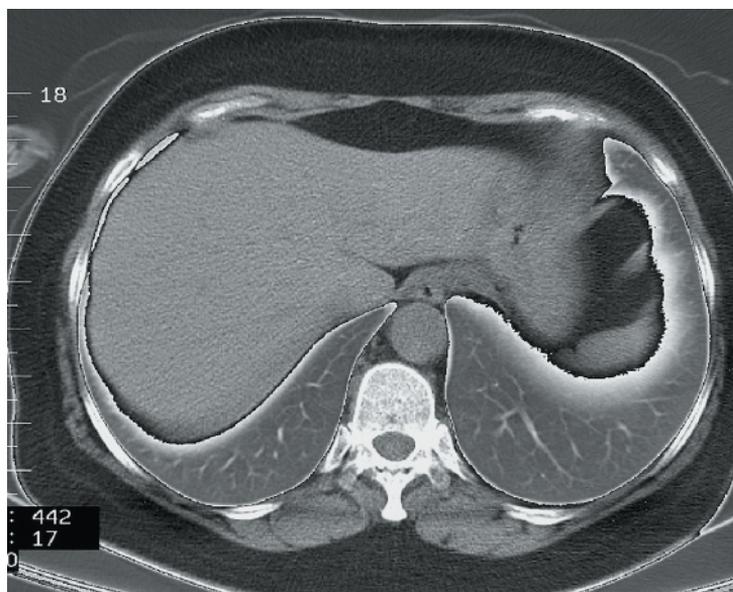

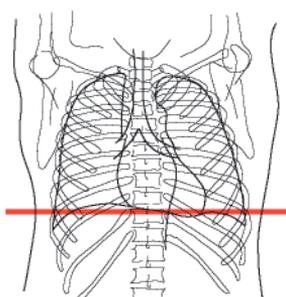

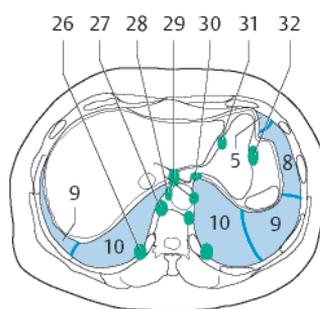

Границы сегментов легких

ПРАВОЕ ЛЕГКОЕ

9. Латеральный базальный сегмент нижней доли
10. Задний базальный сегмент нижней доли

ЛЕВОЕ ЛЕГКОЕ

5. Нижний язычковый сегмент
8. Передний базальный сегмент нижней доли
9. Латеральный базальный сегмент нижней доли
10. Задний базальный сегмент нижней доли



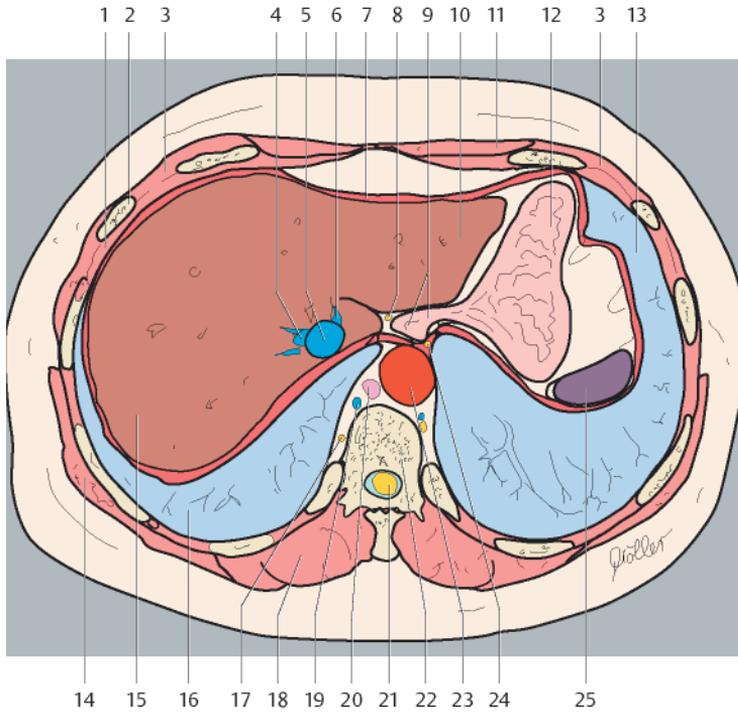

- | | | | |
|-----|---------------------------------|-----|--|
| 1. | Межреберные мышцы | 21. | Спинальный мозг |
| 2. | Рёбра | 22. | Грудной позвонок |
| 3. | Наружная косая мышца живота | 23. | Нисходящая аорта |
| 4. | Правая печеночная вена | 24. | Задний ствол блуждающего нерва |
| 5. | Нижняя полая вена | 25. | Селезенка |
| 6. | Левая печеночная вена | 26. | Межреберные лимфатические узлы |
| 7. | Диафрагма | 27. | Паравerteбральные лимфатические узлы |
| 8. | Блуждающий нерв | 28. | Парааортальные лимфатические узлы |
| 9. | Пищевод | 29. | Верхние диафрагмальные лимфатические узлы |
| 10. | Печень (левая доля) | 30. | Нижние диафрагмальные лимфатические узлы |
| 11. | Прямая мышца живота | 31. | Правые желудочные лимфатические узлы |
| 12. | Желудок | 32. | Левые желудочно-сальниковые лимфатические узлы |
| 13. | Левое легкое | | |
| 14. | Широчайшая мышца спины | | |
| 15. | Печень (правая доля) | | |
| 16. | Правое легкое | | |
| 17. | Симпатический ствол | | |
| 18. | Мышца, выпрямляющая позвоночник | | |
| 19. | Непарная вена | | |
| 20. | Грудной лимфатический проток | | |

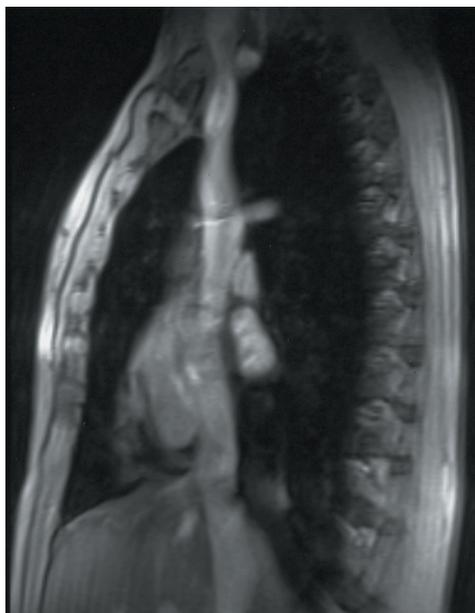

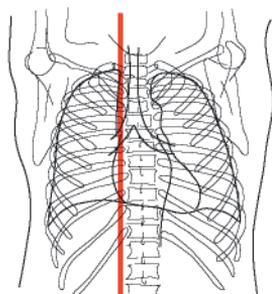

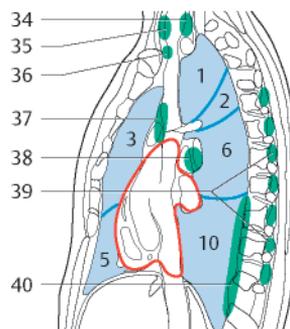

Границы сегментов легких

Перикард

ПРАВОЕ ЛЕГКОЕ

1. Верхушечный сегмент верхней доли
2. Задний сегмент верхней доли
3. Передний сегмент верхней доли
5. Медиальный сегмент средней доли
6. Верхний сегмент нижней доли
10. Задний базальный сегмент нижней доли

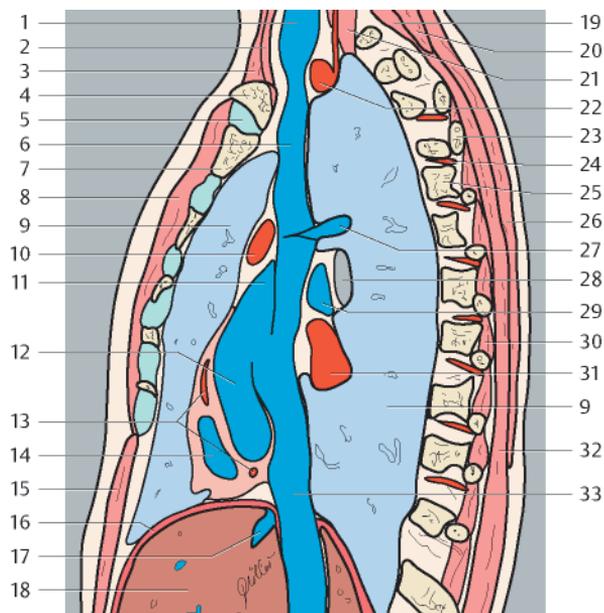

- | | | | |
|-----|------------------------------------|-----|---|
| 1. | Яремная вена | 25. | Позвонок |
| 2. | Грудино-щитовидная мышца | 26. | Трапецевидная мышца |
| 3. | Грудино-ключично-сосцевидная мышца | 27. | Непарная вена |
| 4. | Ключица | 28. | Правый главный ствол бронх |
| 5. | Грудино-ключичное сочленение | 29. | Правая легочная артерия |
| 6. | Верхняя полая вена | 30. | Межреберные мышцы |
| 7. | Грудина | 31. | Легочная вена |
| 8. | Большая грудная мышца | 32. | Мышца, выпрямляющая позвоночник |
| 9. | Правое легкое | 33. | Нижняя полая вена |
| 10. | Восходящая аорта | 34. | Глубокие лимфатические узлы шеи |
| 11. | Правое ушко | 35. | Поверхностные лимфатические узлы шеи |
| 12. | Правое предсердие | 36. | Надключичные лимфатические узлы |
| 13. | Правая коронарная артерия | 37. | Передние медиастинальные лимфатические узлы |
| 14. | Правый желудочек | 38. | Бронхопульмональные лимфатические узлы |
| 15. | Прямая мышца живота | 39. | Задние межреберные лимфатические узлы |
| 16. | Диафрагма | 40. | Паравертебральные лимфатические узлы |
| 17. | Печеночные вены | | |
| 18. | Печень | | |
| 19. | Полуостистая мышца головы | | |
| 20. | Ременная мышца головы и шеи | | |
| 21. | Длинная мышца шеи | | |
| 22. | Подключичная артерия | | |
| 23. | Ребро | | |
| 24. | Задняя межреберная артерия | | |

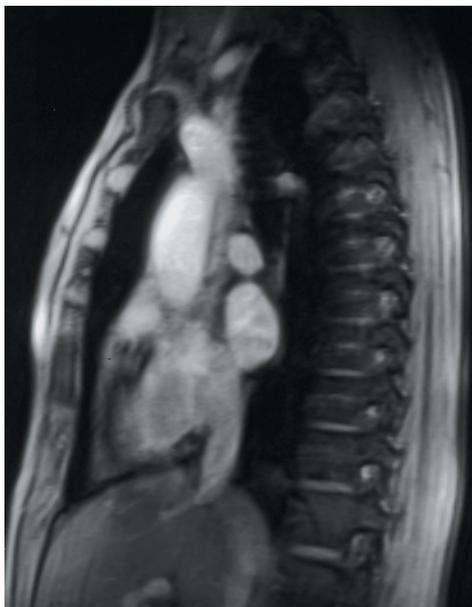

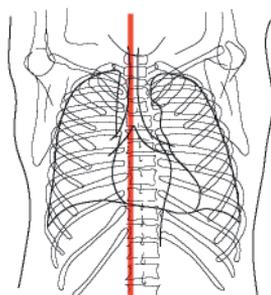

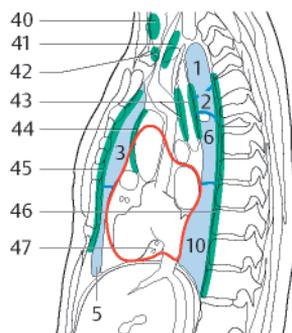

——— Границы сегментов легких
——— Перикард

- | | | | |
|----|--|-----|------------------------------|
| 1. | Грудино-ключично-сосцевидная мышца | 5. | Ключица |
| 2. | Грудино-щитовидная, грудино-подъязычная, лопаточно-подъязычная мышцы | 6. | Грудино-ключичное сочленение |
| 3. | Яремная вена | 7. | Плечеголовной ствол |
| 4. | Подключичная артерия | 8. | Грудина |
| | | 9. | Верхняя полая вена |
| | | 10. | Правое легкое |
| | | 11. | Восходящая аорта |

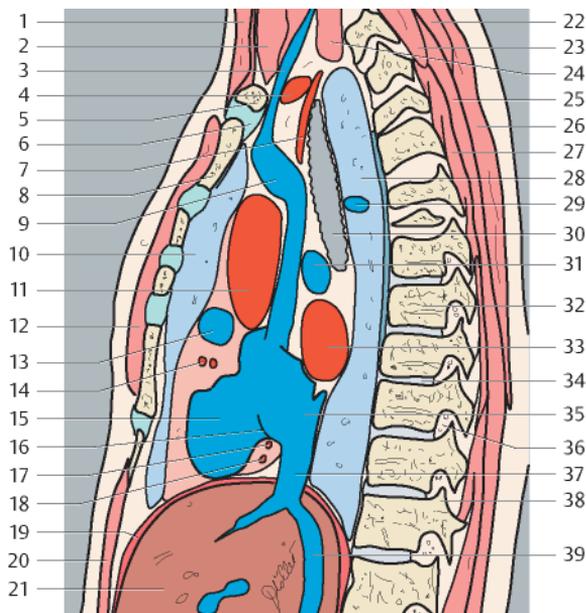

- | | | | |
|-----|---|-----|---|
| 12. | Большая грудная мышца | 31. | Правая легочная артерия |
| 13. | Правое ухо | 32. | Позвонок |
| 14. | Правая коронарная артерия | 33. | Левое предсердие |
| 15. | Правый желудочек | 34. | Межпозвоночное пространство |
| 16. | Правый предсердно-желудочковый (трикуспидальный) клапан | 35. | Правое предсердие |
| 17. | Правая коронарная артерия (задняя внутрижелудочковая ветвь) | 36. | Межпозвоночное отверстие |
| 18. | Правая коронарная артерия (терминальная ветвь) | 37. | Нижняя полая вена |
| 19. | Диафрагма | 38. | Верхний суставной отросток |
| 20. | Прямая мышца живота | 39. | Печеночные вены |
| 21. | Печень | 40. | Щитовидные лимфатические узлы |
| 22. | Ременная мышца головы и шеи | 41. | Глубокие лимфатические узлы шеи |
| 23. | Полуостистая мышца головы | 42. | Надключичные лимфатические узлы |
| 24. | Длинная мышца шеи | 43. | Паратрахеальные лимфатические узлы |
| 25. | Мышца, выпрямляющая позвоночник | 44. | Передние медиастинальные лимфатические узлы |
| 26. | Трапецевидная мышца | 45. | Парастернальные лимфатические узлы |
| 27. | Полуостистая мышца груди и многораздельная мышца | 46. | Паравертебральные лимфатические узлы |
| 28. | Правое легкое | 47. | Околосердечная жировая клетчатка |
| 29. | Непарная вена | | |
| 30. | Трахея | | |

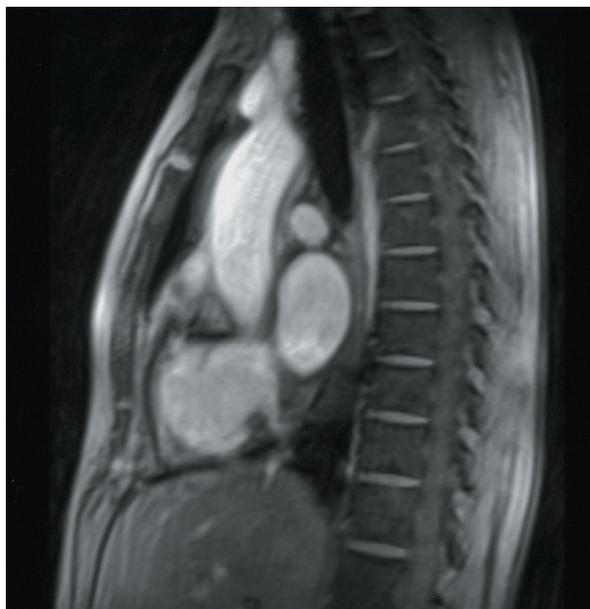

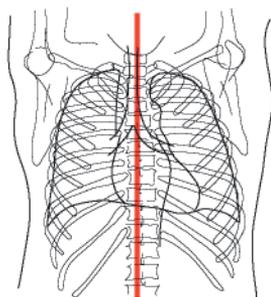

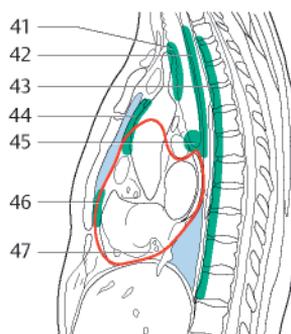

Границы сегментов легких
Перикард

- | | |
|---|-----------------------------|
| 1. Трахея | 5. Плечеголовной ствол |
| 2. Грудино-ключично-сосцевидная мышца | 6. Левая плечеголовная вена |
| 3. Грудино-подъязычная, грудино-щитовидная, лопаточно-подъязычная мышцы | 7. Грудина (рукоятка) |
| 4. Ключица | 8. Перикард |
| | 9. Правое легкое |
| | 10. Восходящая аорта |
| | 11. Правая легочная артерия |

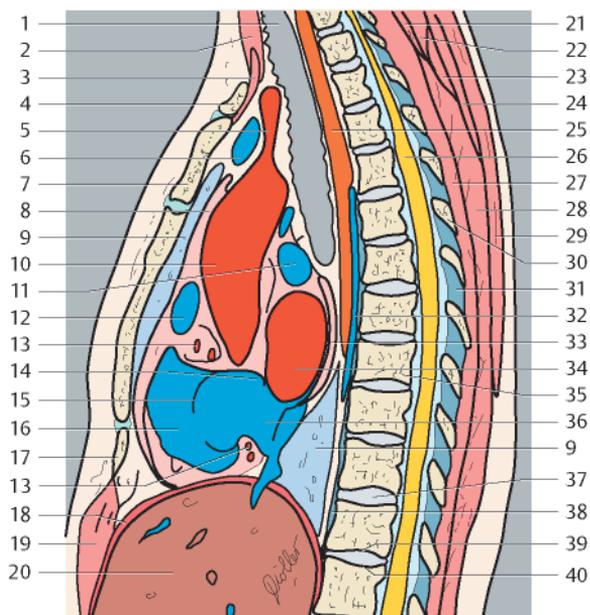

- | | | | |
|-----|--|-----|--|
| 12. | Правое ушко | 32. | Непарная вена |
| 13. | Правая коронарная артерия | 33. | Синус перикарда |
| 14. | Межпредсердная перегородка | 34. | Левое предсердие |
| 15. | Правый предсердно-
желудочковый
(трикуспидальный) клапан | 35. | Грудной позвонок (Т9) |
| 16. | Правый желудочек | 36. | Правое предсердие |
| 17. | Мечевидный отросток грудины | 37. | Межпозвоночное пространство |
| 18. | Диафрагма | 38. | Передняя продольная связка |
| 19. | Прямая мышца живота | 39. | Нижняя поверхность тела
позвонка (Т12) |
| 20. | Печень | 40. | Верхняя поверхность тела
позвонка (L1) |
| 21. | Полуостистая мышца | 41. | Паратрахеальные
лимфатические узлы |
| 22. | Ременная мышца шеи и головки
лестничной мышцы | 42. | Параэзофагеальные
лимфатические узлы |
| 23. | Нижняя задняя зубчатая мышца | 43. | Паравертебральный
лимфатический узел |
| 24. | Большая ромбовидная мышца | 44. | Передние медиастенальные
лимфатические узлы |
| 25. | Пищевод | 45. | Трахеобронхиальные
лимфатические узлы |
| 26. | Спинной мозг | 46. | Перикардальные
лимфатические узлы |
| 27. | Полуостистая мышца груди и
многораздельная мышца | 47. | Околосердечная жировая
клетчатка |
| 28. | Мышца, выпрямляющая
позвоночник | | |
| 29. | Трапециевидная мышца | | |
| 30. | Остистый отросток (Т6) | | |
| 31. | Желтая связка | | |

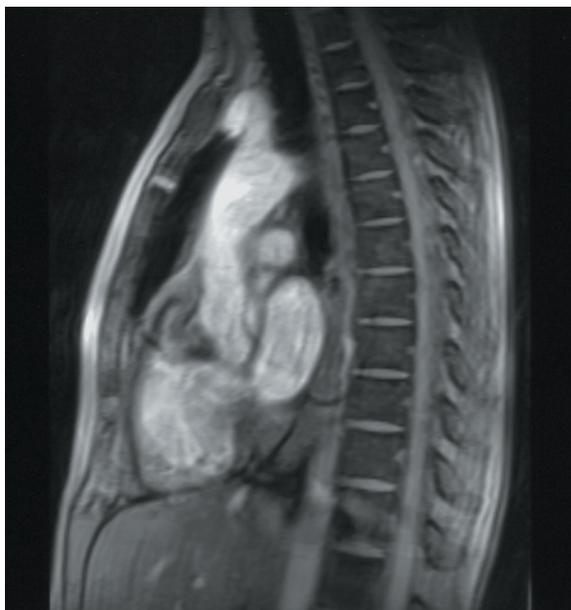

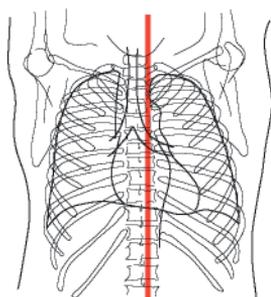

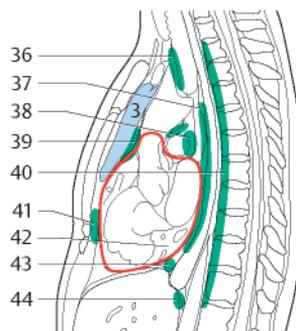

— Границы сегментов легких
— Перикард

- | | |
|---|------------------------|
| 1. Щитовидная железа | 6. Плечеголовной ствол |
| 2. Трахея | 7. Грудина (рукоятка) |
| 3. Грудино-щитовидная мышца | 8. Левое легкое |
| 4. Грудино-подъязычная, лопаточно-подъязычная мышцы | 9. Восходящая аорта |
| 5. Левая плечеголовная вена | 10. Грудина (тело) |

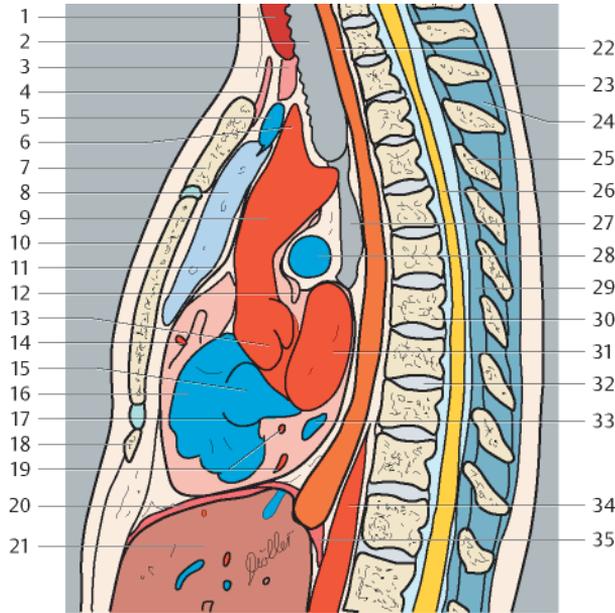

- | | | | |
|-----|--|-----|---|
| 12. | Поперечный синус перикарда | 31. | Левое предсердие |
| 13. | Луковица аорты и аортальный клапан | 32. | Межпозвоночное пространство |
| 14. | Правая коронарная артерия | 33. | Венечный синус |
| 15. | Правое предсердие | 34. | Нисходящая аорта |
| 16. | Правый желудочек | 35. | Диафрагма (поясничный сегмент) |
| 17. | Правый предсердно-желудочковый (трикуспидальный) клапан | 36. | Паратрахеальные лимфатические узлы |
| 18. | Мечевидный отросток грудины | 37. | Параэзофагеальные лимфатические узлы |
| 19. | Правая коронарная артерия (задняя внутрижелудочковая ветвь и правая краевая ветвь) | 38. | Трахеобронхиальные лимфатические узлы |
| 20. | Диафрагма | 39. | Передние медиастенальные лимфатические узлы |
| 21. | Печень | 40. | Паравертебральные лимфатические узлы |
| 22. | Пищевод | 41. | Парастеральные лимфатические узлы |
| 23. | Надостная связка | 42. | Околосердечная жировая клетчатка |
| 24. | Межпозвоночные связки | 43. | Верхние диафрагмальные лимфатические узлы |
| 25. | Остистый отросток | 44. | Нижние диафрагмальные лимфатические узлы |
| 26. | Спинальный мозг | | |
| 27. | Бифуркация трахеи | | |
| 28. | Правая легочная артерия | | |
| 29. | Желтая связка | | |
| 30. | Грудной позвонок | | |

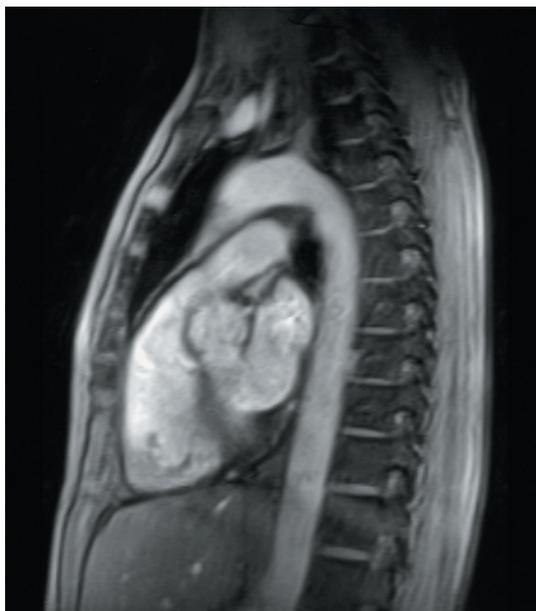

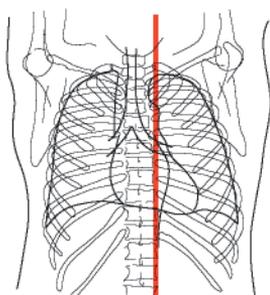

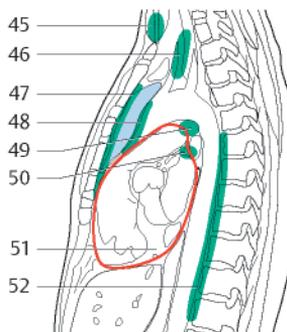

Границы сегментов легких
Перикард

- | | |
|---|------------------------------|
| 1. Щитовидная железа | 8. Грудина (рукоятка) |
| 2. Грудино-щитовидная, грудино-подъязычная, лопаточно-подъязычная мышцы | 9. Левое легкое |
| 3. Грудино-ключично-сосцевидная мышца | 10. Восходящая аорта |
| 4. Общая сонная артерия | 11. Большая грудная мышца |
| 5. Ключица | 12. Легочный ствол |
| 6. Грудино-ключичное сочленение | 13. Левая коронарная артерия |
| 7. Левая плечеголовная вена | 14. Луковица аорты |
| | 15. Аортальный клапан |
| | 16. Правый желудочек |
| | 17. Левый желудочек |

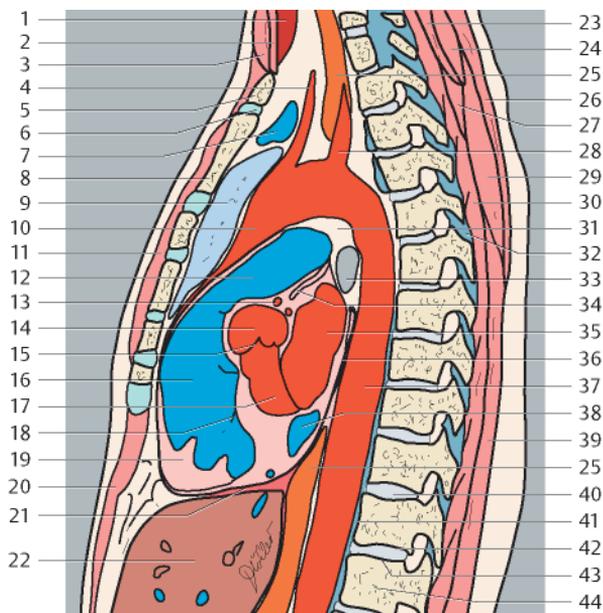

- | | | | |
|-----|---|-----|--|
| 18. | Правый предсердно-желудочковый (трикуспидальный) клапан | 23. | Полуостистая мышца |
| 19. | Передние папиллярные мышцы | 24. | Ременная мышца головы и шеи |
| 20. | Прямая мышца живота | 25. | Пищевод |
| 21. | Диафрагма | 26. | Трапециевидная мышца |
| 22. | Печень | 27. | Задняя зубчатая мышца |
| 23. | Полуостистая мышца | 28. | Подключичная артерия |
| 24. | Ременная мышца головы и шеи | 29. | Большая ромбовидная мышца |
| 25. | Пищевод | 30. | Полуостистая мышца груди и многораздельная мышца |
| 26. | Трапециевидная мышца | 31. | Аортолегочная перегородка |
| 27. | Задняя зубчатая мышца | 32. | Желтая связка |
| 28. | Подключичная артерия | 33. | Левый главный ствол бронх |
| 29. | Большая ромбовидная мышца | 34. | Поперечный синус перикарда |
| 30. | Полуостистая мышца груди и многораздельная мышца | 35. | Левое предсердие |
| 31. | Аортолегочная перегородка | 36. | Перикард |
| 32. | Желтая связка | 37. | Нисходящая аорта |
| 33. | Левый главный ствол бронх | 38. | Венечный синус |
| 34. | Поперечный синус перикарда | 39. | Мышца, выпрямляющая позвоночник |
| 35. | Левое предсердие | 40. | Межпозвоночное пространство |
| 36. | Перикард | 41. | Передняя продольная связка |
| 37. | Нисходящая аорта | 42. | Нижняя поверхность тела позвонка |
| 38. | Венечный синус | 43. | Верхняя поверхность тела позвонка |
| 39. | Мышца, выпрямляющая позвоночник | 44. | Поясничный позвонок (L1) |
| 40. | Межпозвоночное пространство | 45. | Щитовидные лимфатические узлы |
| 41. | Передняя продольная связка | 46. | Глубокие лимфатические узлы шеи |
| 42. | Нижняя поверхность тела позвонка | 47. | Парастернальные лимфатические узлы |
| 43. | Верхняя поверхность тела позвонка | 48. | Передние медиастинальные лимфатические узлы |
| 44. | Поясничный позвонок (L1) | 49. | Бронхо-пульмональные лимфатические узлы |
| 45. | Щитовидные лимфатические узлы | 50. | Трахеобронхиальные лимфатические узлы |
| 46. | Глубокие лимфатические узлы шеи | 51. | Околосердечная жировая клетчатка |
| 47. | Парастернальные лимфатические узлы | 52. | Предпозвоночные лимфатические узлы |

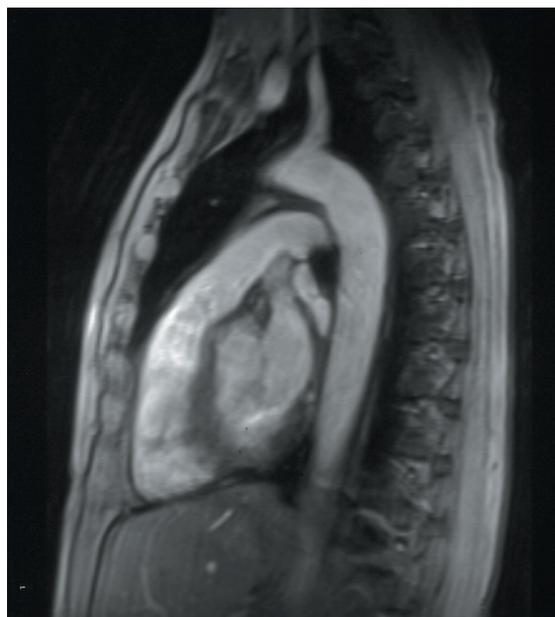

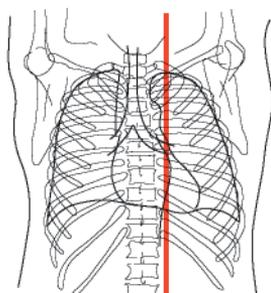

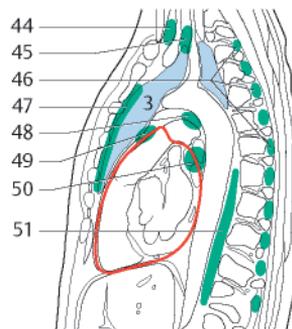

▬ Границы сегментов легких
▬ Перикард

- | | |
|---------------------------------------|--|
| 1. Щитовидная железа | 9. Аортолегочная перегородка |
| 2. Грудино-ключично-сосцевидная мышца | 10. Большая грудная мышца |
| 3. Левая внутренняя яремная вена | 11. Левая легочная артерия |
| 4. Ключица | 12. Левое ушко |
| 5. Левая плечеголовная вена | 13. Левая коронарная артерия (передняя внутрижелудочковая ветвь) |
| 6. Грудина (рукоятка) | 14. Левая коронарная артерия (оггибающая ветвь) |
| 7. Левое легкое | |
| 8. Дуга аорты | |



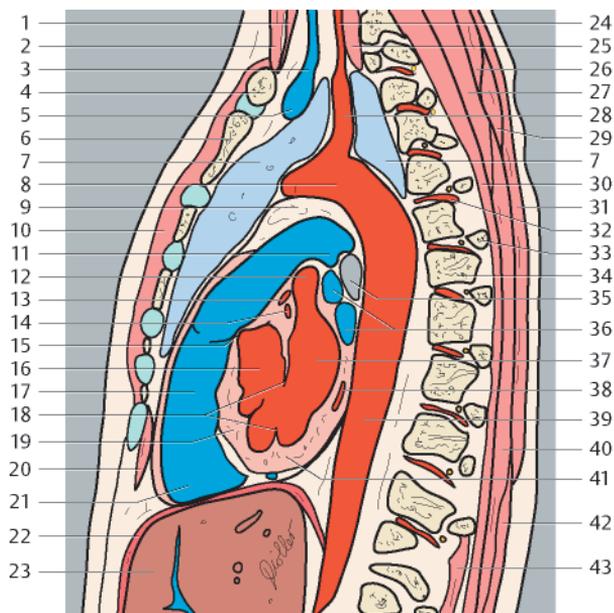

- | | | | |
|-----|--|-----|---|
| 15. | Клапан легочного ствола | 36. | Легочные вены |
| 16. | Левый желудочек | 37. | Левое предсердие |
| 17. | Артериальный конус | 38. | Венечный синус |
| 18. | Левый предсердно-желудочковый (митральный) клапан | 39. | Нисходящая аорта |
| 19. | Межжелудочковая перегородка | 40. | Мышца, выпрямляющая позвоночник |
| 20. | Прямая мышца живота | 41. | Миокард |
| 21. | Правый желудочек | 42. | Широчайшая мышца спины |
| 22. | Диафрагма | 43. | Межреберные мышцы |
| 23. | Печень | 44. | Поверхностные лимфатические узлы шеи |
| 24. | Позвоночная артерия | 45. | Глубокие лимфатические узлы шеи |
| 25. | Длинная мышца шеи | 46. | Задние межреберные лимфатические узлы |
| 26. | Ременная мышца головы и шеи | 47. | Парастернальные лимфатические узлы |
| 27. | Полуостистая мышца шеи | 48. | Аортопульмональные лимфатические узлы |
| 28. | Подключичная артерия | 49. | Передние медиастенальные лимфатические узлы |
| 29. | Нижняя задняя зубчатая мышца и большая ромбовидная мышца | 50. | Бронхо-пульмональные лимфатические узлы |
| 30. | Полуостистая мышца груди и многораздельная мышца | 51. | Паравертебральные лимфатические узлы |
| 31. | Трапециевидная мышца | | |
| 32. | Задняя межреберная артерия | | |
| 33. | Головка ребра | | |
| 34. | Грудной позвонок | | |
| 35. | Левый главный ствол бронха | | |



 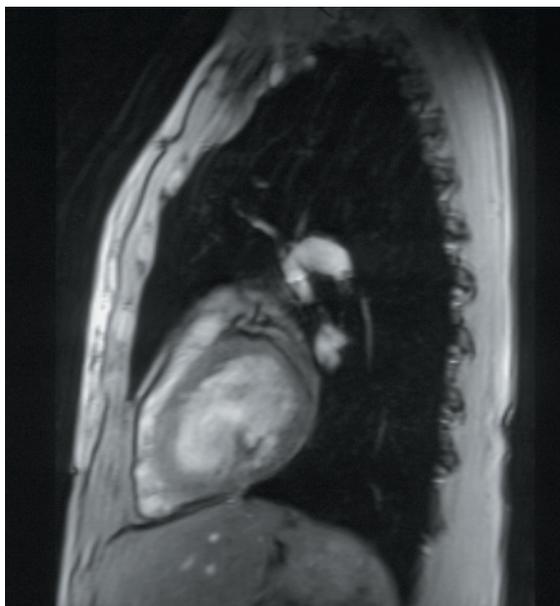 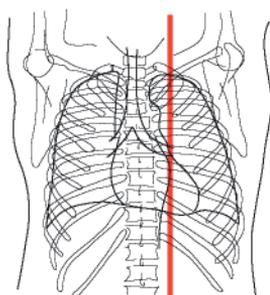 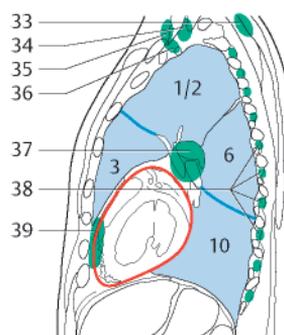  Границы сегментов легких
  Перикард

ЛЕВОЕ ЛЕГКОЕ

- 1 + 2. Верхнезадний сегмент верхней доли
- 3. Передний сегмент верхней доли
- 6. Верхний сегмент нижней доли
- 10. Задний базальный сегмент нижней доли



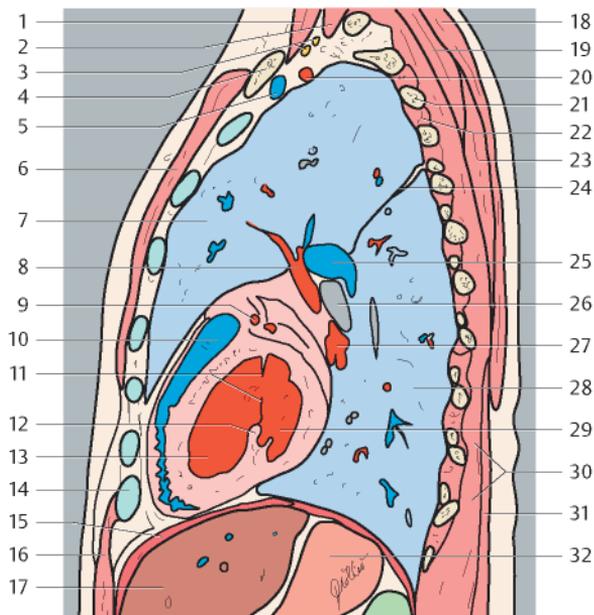

- | | | | |
|-----|---|-----|--|
| 1. | Передняя лестничная мышца | 23. | Нижняя задняя зубчатая мышца и большая ромбовидная мышца |
| 2. | Задняя лестничная мышца | 24. | Косая борозда |
| 3. | Плечевое сплетение | 25. | Левая легочная артерия |
| 4. | Ключица | 26. | Левый главный ствол бронх |
| 5. | Подключичная вена | 27. | Левая нижняя легочная вена |
| 6. | Большая грудная мышца | 28. | Левое легкое (нижняя доля) |
| 7. | Левое легкое (верхняя доля) | 29. | Левое предсердие |
| 8. | Левая легочная вена | 30. | Полуулитовидная мышца груди и многогребенчатая мышца |
| 9. | Левая коронарная артерия | 31. | Широчайшая мышца спины |
| 10. | Правый желудочек | 32. | Желудок |
| 11. | Левый предсердно-желудочковый (митральный) клапан | 33. | Выйные лимфатические узлы |
| 12. | Задние папиллярные мышцы | 34. | Глубокие лимфатические узлы шеи |
| 13. | Левый желудочек | 35. | Поверхностные лимфатические узлы шеи |
| 14. | Реберный хрящ (Ребро 7) | 36. | Надключичные лимфатические узлы |
| 15. | Диафрагма | 37. | Легочные лимфатические узлы |
| 16. | Прямая мышца живота | 38. | Межреберные лимфатические узлы |
| 17. | Печень | 39. | Перикардиальные лимфатические узлы |
| 18. | Трапециевидная мышца | | |
| 19. | Ременная мышца головы и шеи | | |
| 20. | Подключичная артерия | | |
| 21. | 3 ребро | | |
| 22. | Межреберные мышцы | | |



 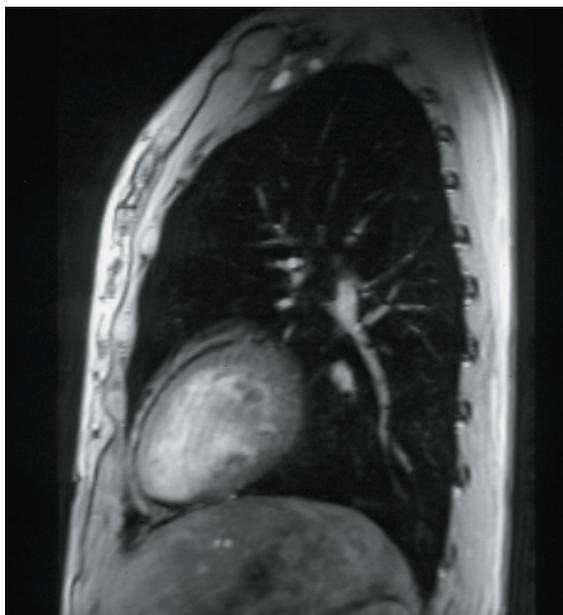 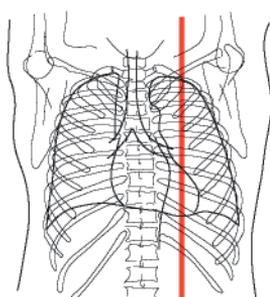 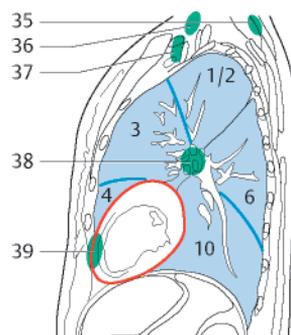  Границы сегментов легких
  Перикард

ЛЕВОЕ ЛЕГКОЕ

- 1 + 2. Верхне-задний сегмент верхней доли
- 3. Передний сегмент верхней доли
- 4. Верхний язычковый сегмент
- 6. Верхний сегмент нижней доли
- 10. Задний базальный сегмент нижней доли



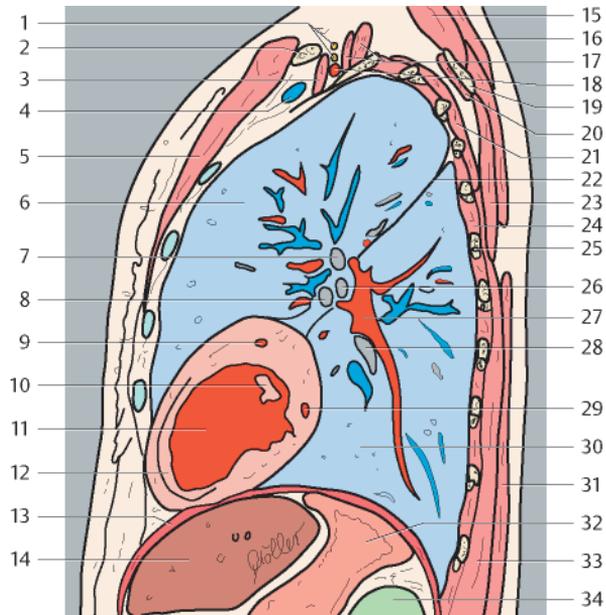

- | | | | |
|-----|--|-----|---|
| 1. | Плечевое сплетение | 22. | Косая борозда |
| 2. | Ключица | 23. | Большая ромбовидная мышца |
| 3. | Передняя лестничная мышца | 24. | Межреберные мышцы |
| 4. | Подключичная вена | 25. | 6 ребро |
| 5. | Большая грудная мышца | 26. | Верхний язычковый бронх |
| 6. | Левое легкое (верхняя доля) | 27. | Левая нижняя легочная вена |
| 7. | Левый верхнедолевой бронх | 28. | Левый нижнедолевой бронх |
| 8. | Нижний язычковый бронх | 29. | Левая коронарная артерия (огибающая ветвь) |
| 9. | Левая коронарная артерия (передняя внутрижелудочковая ветвь) | 30. | Левое легкое (нижняя доля) |
| 10. | Передние папиллярные мышцы | 31. | Широчайшая мышца спины |
| 11. | Левый желудочек | 32. | Желудок |
| 12. | Межжелудочковая перегородка | 33. | Полуулитчатая мышца груди и многораздельная мышца |
| 13. | Диафрагма | 34. | Левая почка |
| 14. | Печень | 35. | Выйные лимфатические узлы |
| 15. | Мышца, понимающая лопатку | 36. | Поверхностные лимфатические узлы шеи |
| 16. | Трапециевидная мышца | 37. | Надключичные лимфатические узлы |
| 17. | Средняя и задняя лестничные мышцы | 38. | Легочные лимфатические узлы |
| 18. | Подключичная артерия | 39. | Перикардиальные лимфатические узлы |
| 19. | Лопатка | | |
| 20. | Задняя зубчатая мышца | | |
| 21. | Передняя лестничная мышца | | |



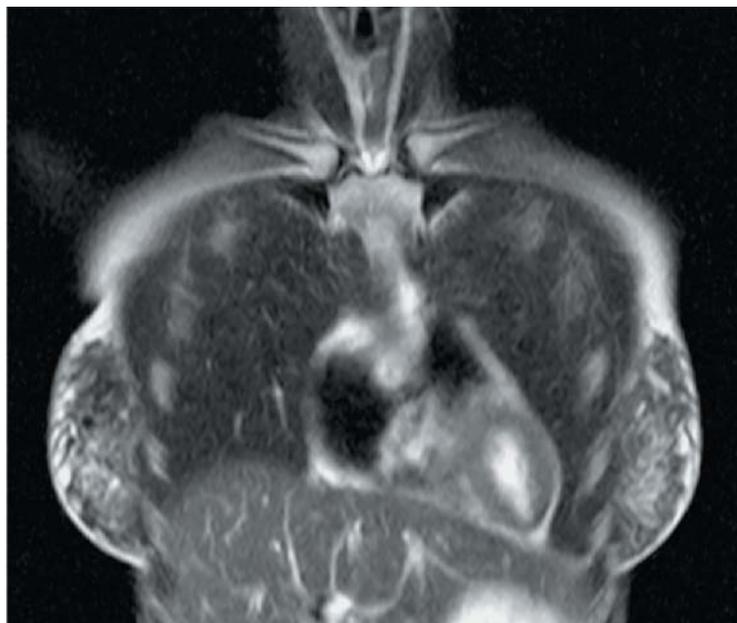

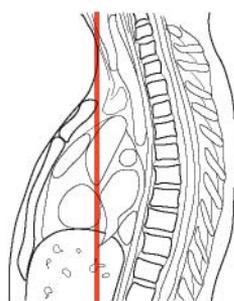

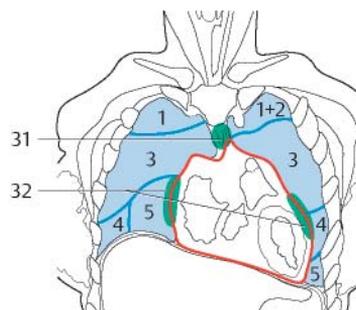

——— Границы сегментов легких
——— Перикард

ПРАВОЕ ЛЕГКОЕ

1. Вершечный сегмент верхней доли
3. Передний сегмент верхней доли
4. Латеральный сегмент средней доли
5. Медиальный сегмент средней доли

ЛЕВОЕ ЛЕГКОЕ

- 1 + 2. Верхнезадний сегмент верхней доли
3. Передний сегмент верхней доли
4. Верхний язычковый сегмент
5. Нижний язычковый сегмент

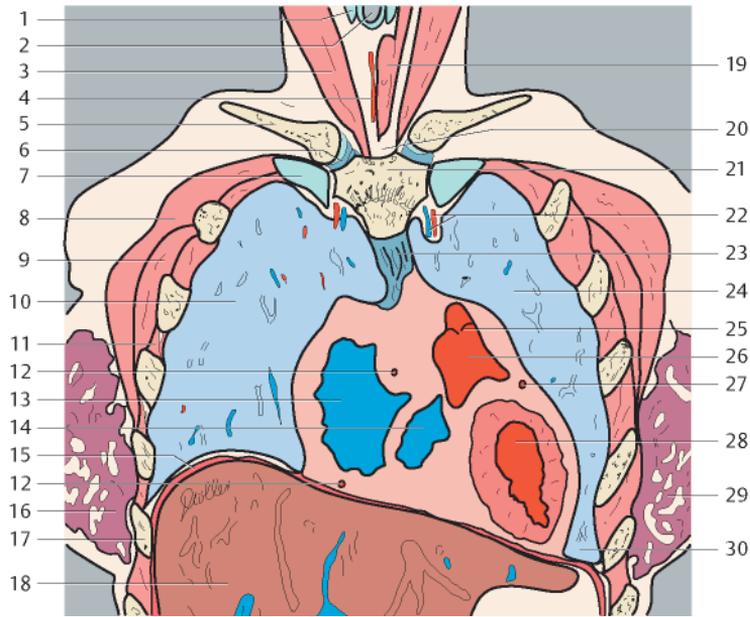

- | | | | |
|-----|---|-----|--|
| 1. | Щитовидный хрящ | | |
| 2. | Трахея | | |
| 3. | Грудино-ключично-сосцевидная мышца | | |
| 4. | Нижняя тиреоидная артерия | | |
| 5. | Ключица | | |
| 6. | Грудино-ключичное сочленение | | |
| 7. | 1 ребро | | |
| 8. | Большая грудная мышца | | |
| 9. | Малая грудная мышца | | |
| 10. | Правое легкое | | |
| 11. | Межреберные мышцы | | |
| 12. | Правая коронарная артерия | | |
| 13. | Правое предсердие | | |
| 14. | Правый желудочек | | |
| 15. | Диафрагма | | |
| 16. | Правая молочная железа (железистая ткань) | | |
| 17. | 6 ребро | | |
| 18. | Печень | | |
| 19. | Лопаточно-подъязычная, | | |
| | | | грудино-щитовидная, грудино-подъязычная мышцы |
| | | 20. | Яремная вырезка |
| | | 21. | Грудина |
| | | 22. | Внутренняя грудная артерия и вена |
| | | 23. | Грудиноперикардиальные связки |
| | | 24. | Левое легкое |
| | | 25. | Клапан легочного ствола |
| | | 26. | Артериальный конус |
| | | 27. | Огибающая ветвь левой коронарной артерии |
| | | 28. | Левый желудочек |
| | | 29. | Левая молочная железа (железистая ткань) |
| | | 30. | Диафрагмо-медиастинальный синус |
| | | 31. | Передние медиастенальные лимфатические узлы |
| | | 32. | Латеральные перикардиальные лимфатические узлы |

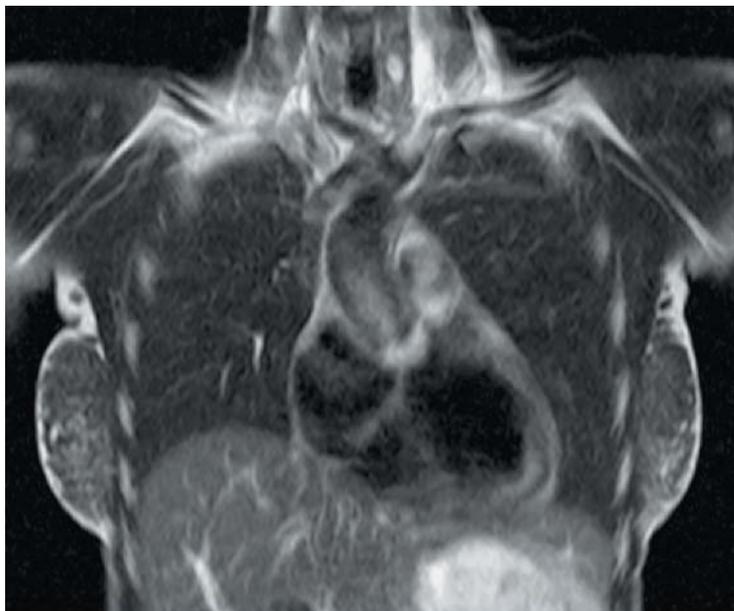

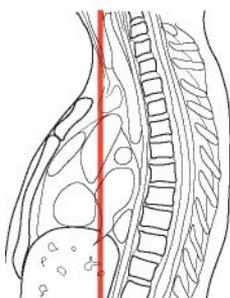

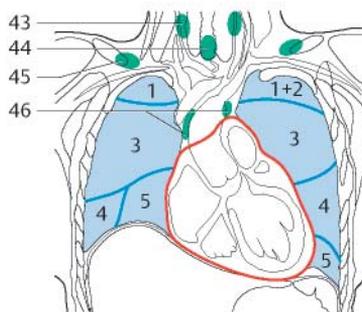

——— Границы сегментов легких
——— Перикард

- | | | | |
|----|------------------------------------|-----|-----------------------|
| 1. | Грудино-ключично-сосцевидная мышца | 7. | Верхняя полая вена |
| 2. | Правая общая сонная артерия | 8. | Большая грудная мышца |
| 3. | Диафрагмальный нерв | 9. | Малая грудная мышца |
| 4. | Подключичная артерия и вена | 10. | Восходящая аорта |
| 5. | Плечеголовной ствол | 11. | Правое легкое |
| 6. | Правая плечеголовная вена | 12. | Аортальный клапан |

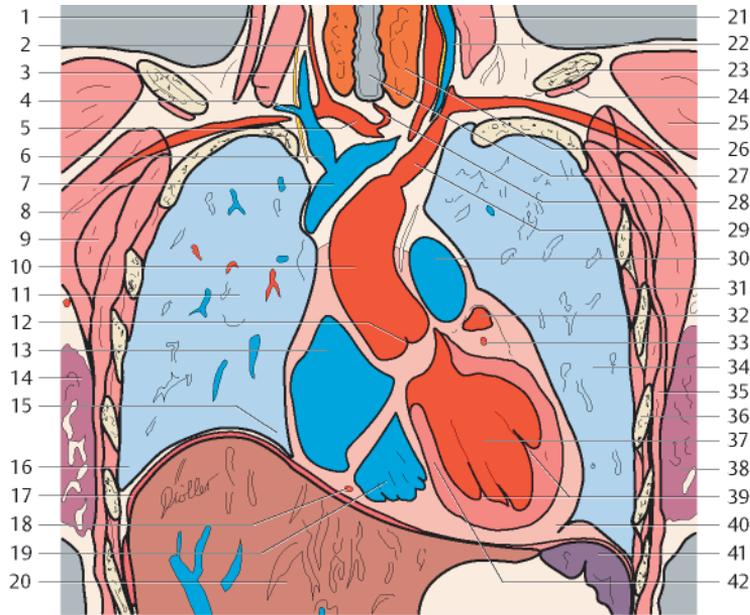

- | | | | |
|-----|---|-----|---|
| 13. | Правое предсердие | 32. | Левое ушко |
| 14. | Правая молочная железа (железистая ткань) | 33. | Огибающая ветвь левой коронарной артерии |
| 15. | Диафрагмо-медиастинальный синус | 34. | Левое легкое |
| 16. | Реберно-диафрагмальное углубление | 35. | Передняя лестничная мышца |
| 17. | Диафрагма | 36. | Ребро 5 |
| 18. | Правая коронарная артерия | 37. | Левый желудочек |
| 19. | Правый желудочек | 38. | Левая молочная железа (железистая ткань) |
| 20. | Печень | 39. | Папиллярные мышцы левого желудочка |
| 21. | Передняя лестничная мышца | 40. | Верхушка сердца |
| 22. | Яремная вена и позвоночная артерия | 41. | Селезенка |
| 23. | Ключица | 42. | Межжелудочковая перегородка |
| 24. | Подключичная мышца | 43. | Поверхностные лимфатические узлы шеи |
| 25. | Дельтовидная мышца | 44. | Паратрахеальные лимфатические узлы |
| 26. | Щитовидная железа | 45. | Надключичные лимфатические узлы |
| 27. | Трахея | 46. | Передние медиастенальные лимфатические узлы |
| 28. | Нижняя тиреоидная артерия | | |
| 29. | Левая подключичная артерия | | |
| 30. | Легочный ствол | | |
| 31. | Межреберные мышцы | | |

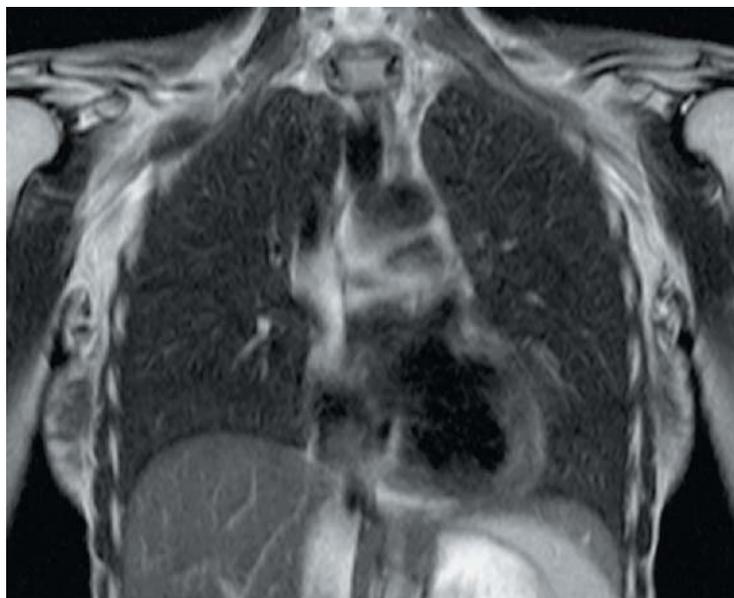

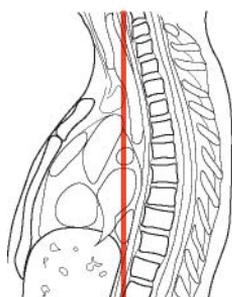

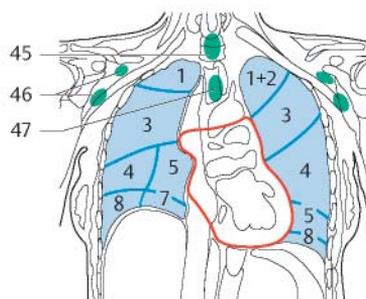

▬ Границы сегментов легких
▬ Перикард

-
1. Длинная мышца шеи
 2. Средняя и задняя лестничные мышцы
 3. Межпозвоночный диск и передняя продольная связка
 4. Лопатка
 5. Ключица
-

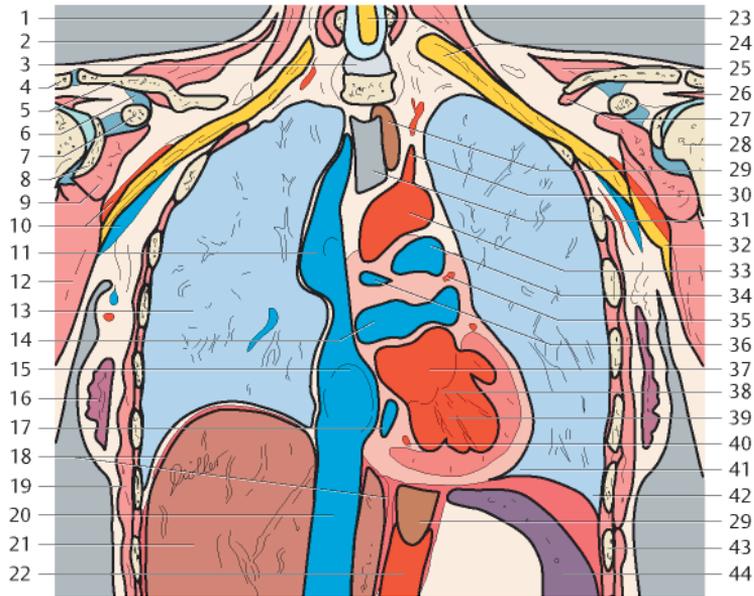

- | | | | |
|-----|---|-----|---|
| 6. | Клювовидно-ключичная связка | 30. | Общая сонная артерия |
| 7. | Клювовидный отросток | 31. | Трахея |
| 8. | Суставная впадина лопатки | 32. | Подмышечный нерв |
| 9. | Подлопаточная мышца | 33. | Дуга аорты |
| 10. | Подмышечная артерия и вена | 34. | Легочный ствол |
| 11. | Верхняя полая вена (с непарной веной) | 35. | Левая коронарная артерия |
| 12. | Большая круглая мышца | 36. | Правая легочная артерия |
| 13. | Правое легкое | 37. | Левое предсердие |
| 14. | Легочные вены | 38. | Левый предсердно-желудочковый (митральный) клапан |
| 15. | Правое предсердие (с овальной ямкой) | 39. | Левый желудочек |
| 16. | Правая молочная железа (железистая ткань) | 40. | Правая коронарная артерия |
| 17. | Венечный синус | 41. | Медиастинально-диафрагмальный синус |
| 18. | Диафрагма | 42. | Реберно-диафрагмальное углубление |
| 19. | Передняя лестничная мышца | 43. | 6 ребро |
| 20. | Нижняя полая вена | 44. | Селезенка |
| 21. | Печень | 45. | Предпозвоночные лимфатические узлы |
| 22. | Брюшная аорта | 46. | Поверхностные и глубокие подмышечные лимфатические узлы |
| 23. | Спинной мозг | 47. | Паратрахеальные лимфатические узлы |
| 24. | Шейное сплетение | | |
| 25. | Трапециевидная мышца | | |
| 26. | Надостная мышца | | |
| 27. | Подключичная мышца | | |
| 28. | Головка плечевой кости | | |
| 29. | Пищевод | | |

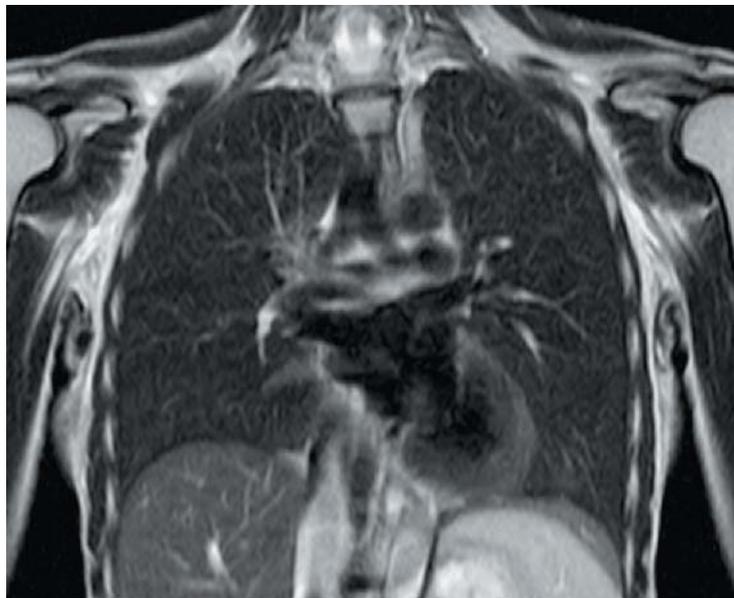

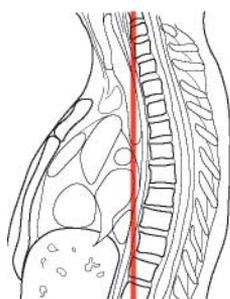

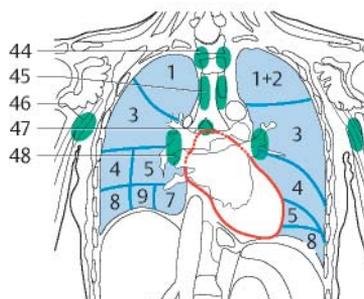

——— Границы сегментов легких
——— Перикард

- | | | | |
|----|--------------------------------|-----|---------------------------|
| 1. | Длинная мышца шеи | 7. | Передняя лестничная мышца |
| 2. | Задняя лестничная мышца | 8. | Подлопаточная мышца |
| 3. | Шейное сплетение | 9. | Трахея |
| 4. | Акомально-ключичное сочленение | 10. | Непарная вена |
| 5. | Подостная мышца | 11. | Аортолегочная перегородка |
| 6. | Надостная мышца | 12. | Правая легочная артерия |



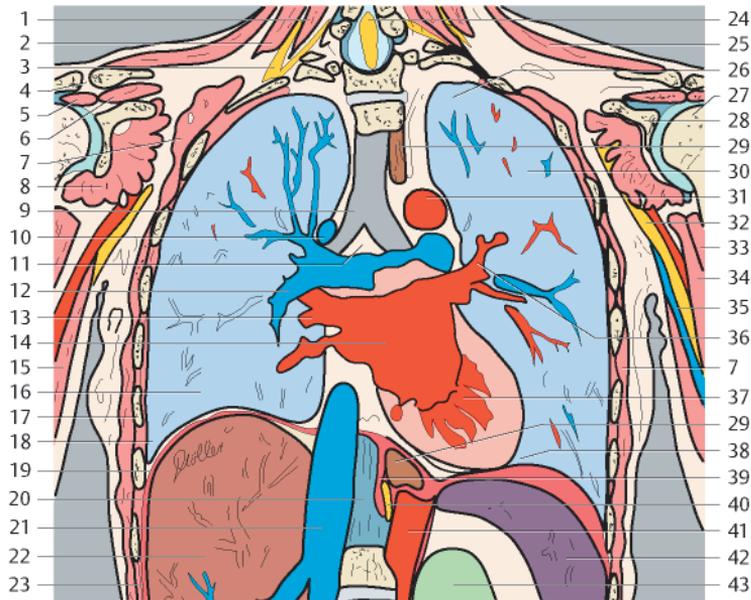

- | | | | |
|-----|-----------------------------------|-----|--|
| 13. | Правая легочная вена | 34. | Клювовидно-плечевая мышца |
| 14. | Левое предсердие | 35. | Медиальная подкожная вена |
| 15. | Трехглавая мышца плеча | 36. | Левая легочная вена |
| 16. | Правое легкое | 37. | Левый желудочек |
| 17. | 7 ребро | 38. | Диафрагмо-медиастинальный синус |
| 18. | Реберно-диафрагмальное углубление | 39. | Диафрагма |
| 19. | Диафрагма | 40. | Блуждающий нерв и грудной проток |
| 20. | Передняя продольная связка | 41. | Брюшная аорта |
| 21. | Нижняя полая вена | 42. | Селезенка |
| 22. | Печень | 43. | Почка |
| 23. | Межреберные мышцы | 44. | Предпозвоночные лимфатические узлы |
| 24. | Спинной мозг | 45. | Паратрахеальные лимфатические узлы |
| 25. | Трапециевидная мышца | 46. | Подмышечные лимфатические узлы |
| 26. | Верхушка легкого | 47. | Аортопульмональные лимфатические узлы |
| 27. | Головка плечевой кости | 48. | Бронхопульмональные лимфатические узлы |
| 28. | Суставная впадина лопатки | | |
| 29. | Пищевод | | |
| 30. | Левое легкое | | |
| 31. | Дуга аорты | | |
| 32. | Срединный нерв | | |
| 33. | Двуглавая мышца плеча | | |

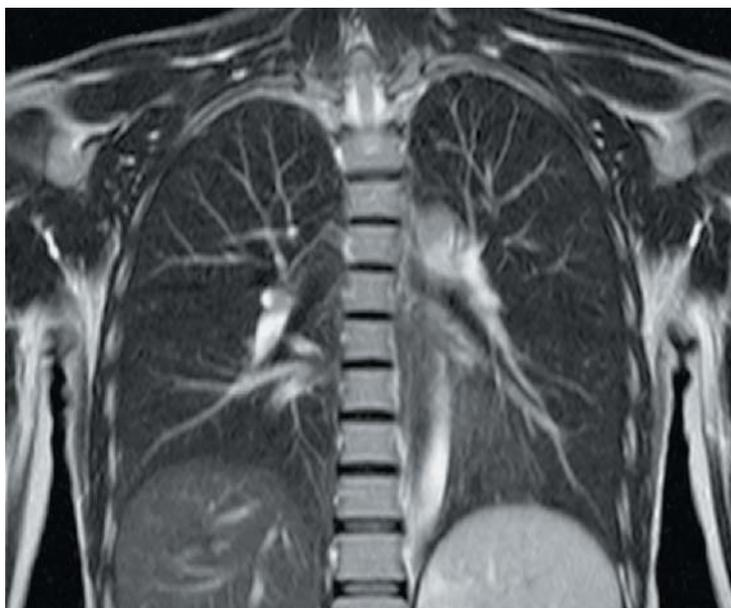

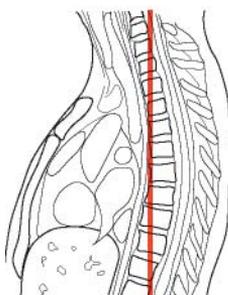

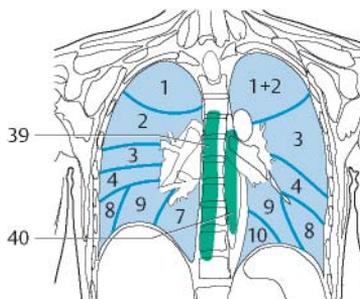

ПРАВОЕ ЛЕГКОЕ

1. Верхушечный сегмент верхней доли
2. Задний сегмент верхней доли
3. Передний сегмент верхней доли
4. Латеральный сегмент средней доли
7. Медиальный базальный (кардиальный) сегмент нижней доли
8. Передний базальный сегмент нижней доли
9. Латеральный базальный сегмент нижней доли

ЛЕВОЕ ЛЕГКОЕ

- 1 + 2. Верхне-задний сегмент верхней доли
3. Передний сегмент верхней доли
4. Верхний язычковый сегмент
8. Передний базальный сегмент нижней доли
9. Латеральный базальный сегмент нижней доли
10. Задний базальный сегмент нижней доли



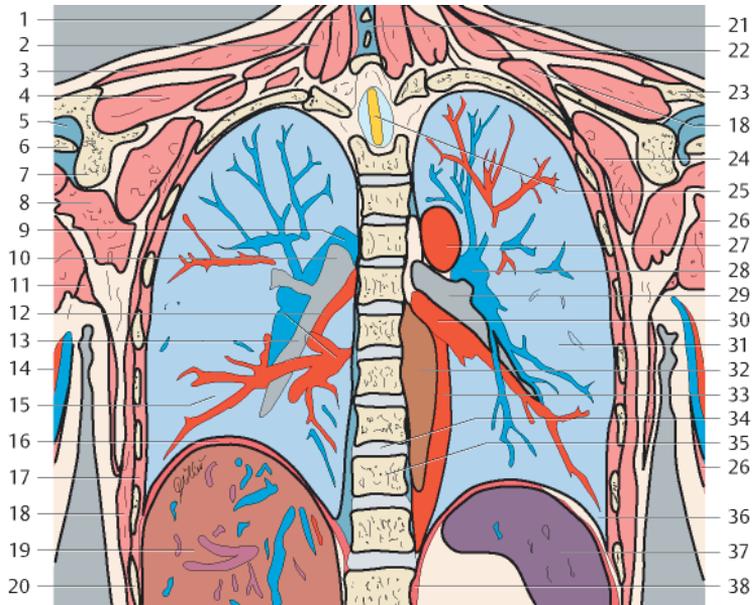

- | | | | |
|-----|---|-----|--------------------------------------|
| 1. | Многораздельная мышца | 22. | Мышца, поднимающая лопатку |
| 2. | Полуостистая мышца шеи | 23. | Гребень лопатки |
| 3. | Трапециевидная мышца | 24. | Подопаточная мышца |
| 4. | Надостная мышца | 25. | Спинной мозг |
| 5. | Плечевой сустав | 26. | Трехглавая мышца плеча |
| 6. | Головка плечевой кости | 27. | Дуга аорты |
| 7. | Суставная впадина лопатки | 28. | Левая легочная артерия |
| 8. | Малая круглая мышца | 29. | Левый главный ствол бронх |
| 9. | Правая легочная артерия | 30. | Левая легочная вена |
| 10. | Правый главный ствол бронх | 31. | Левое легкое |
| 11. | Широчайшая мышца спины | 32. | Пищевод |
| 12. | Правые легочные вены | 33. | Нисходящая аорта |
| 13. | Правый нижнедолевой бронх | 34. | Межпозвоночный диск (T9 - T10) |
| 14. | Плечевая артерия и вена | 35. | Грудной позвонок (T10) |
| 15. | Правое легкое | 36. | Реберно-диафрагмальное углубление |
| 16. | Диафрагма | 37. | Селезенка |
| 17. | Межреберные мышцы | 38. | Диафрагма |
| 18. | Передняя лестничная мышца | 39. | Предпозвоночные лимфатические узлы |
| 19. | Печень | 40. | Параэзофагеальные лимфатические узлы |
| 20. | 10 ребро | | |
| 21. | Остистый отросток и межпозвоночная связка | | |



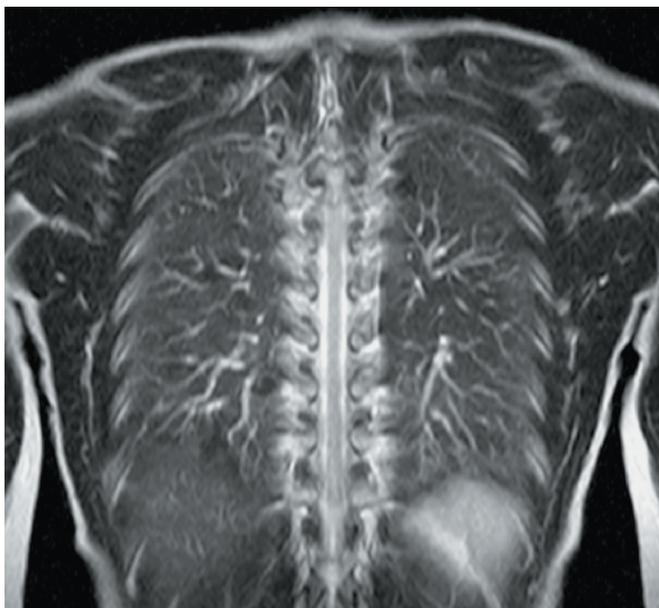

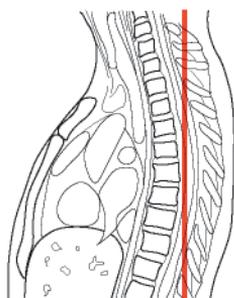

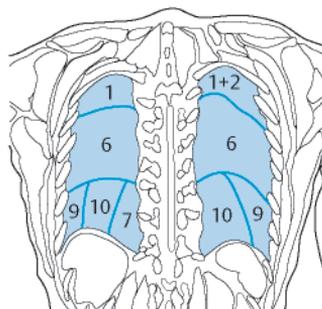

Границы сегментов легких

ПРАВОЕ ЛЕГКОЕ

1. Верхушечный сегмент верхней доли
6. Верхний сегмент нижней доли
7. Медиальный базальный (кардиальный) сегмент нижней доли
9. Латеральный базальный сегмент нижней доли
10. Задний базальный сегмент нижней доли

ЛЕВОЕ ЛЕГКОЕ

- 1 + 2. Верхнезадний сегмент верхней доли
6. Верхний сегмент нижней доли
9. Латеральный базальный сегмент нижней доли
10. Задний базальный сегмент нижней доли

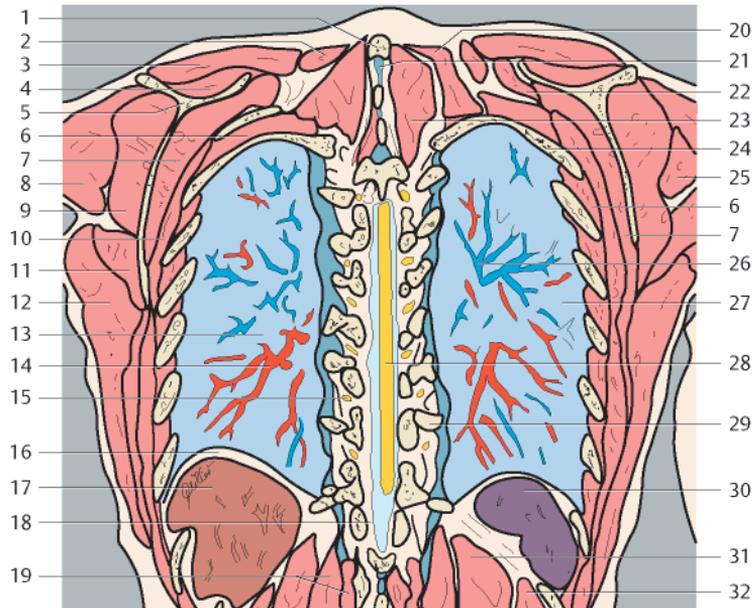

- | | | | |
|-----|---------------------------|-----|---------------------------------|
| 1. | Остистый отросток (7) | 18. | Желтая связка |
| 2. | Ременная мышца шеи | 19. | Поперечно-остистые мышцы |
| 3. | Трапециевидная мышца | 20. | Нижняя задняя зубчатая мышца |
| 4. | Надостная мышца | 21. | Межпозвоночные связки |
| 5. | Лопатка | 22. | Мышца, поднимающая лопатку |
| 6. | Межреберные мышцы | 23. | Мышца, выпрямляющая позвоночник |
| 7. | Подлопаточная мышца | 24. | 3 ребро |
| 8. | Дельтовидная мышца | 25. | Малая круглая мышца |
| 9. | Подостная мышца | 26. | Легочные артерии |
| 10. | Передняя лестничная мышца | 27. | Левое легкое |
| 11. | Большая круглая мышца | 28. | Спинальный мозг |
| 12. | Широчайшая мышца спины | 29. | 9 ребро |
| 13. | Правое легкое | 30. | Селезенка |
| 14. | Правые легочные вены | 31. | Широчайшая мышца |
| 15. | Спинно-мозговой нерв (Т9) | 32. | Подвздошно-реберные мышцы |
| 16. | Диафрагма | | |
| 17. | Печень | | |



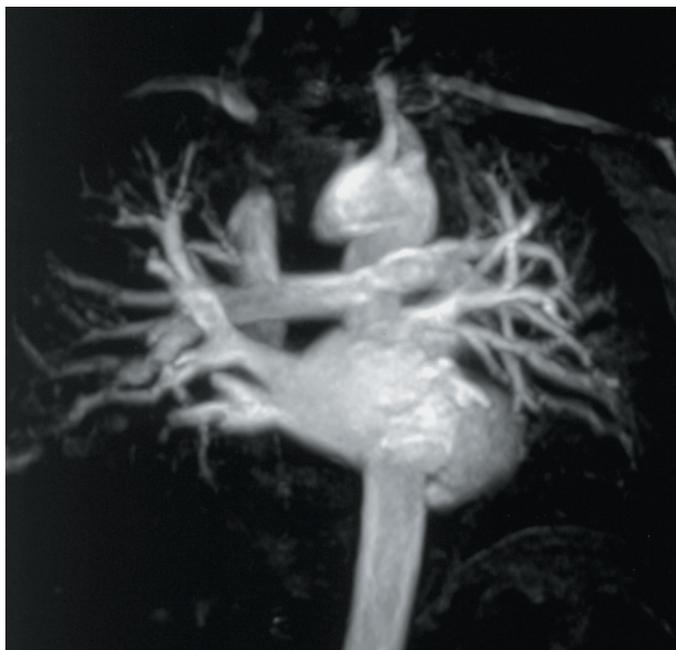

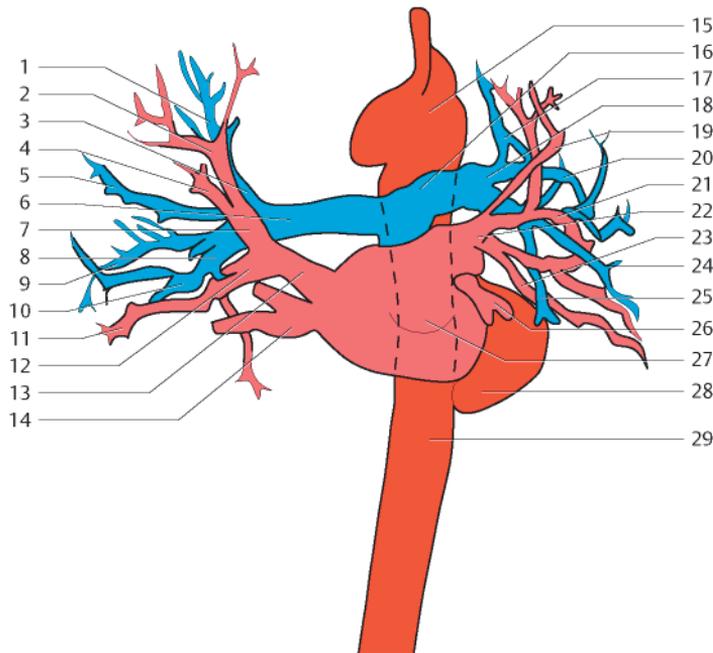

- | | | | |
|-----|--|-----|---|
| 1. | Верхушечная ветвь к верхней доле правой легочной артерии | 14. | Нижняя правая легочная вена |
| 2. | Верхушечная ветвь верхней правой легочной вены | 15. | Дуга аорты |
| 3. | Восходящая ветвь правой легочной артерии | 16. | Легочный ствол |
| 4. | Задняя ветвь верхней правой легочной вены | 17. | Ветвь к верхней доле левой легочной артерии |
| 5. | Задняя ветвь к верхней доле правой легочной артерии | 18. | Левая легочная артерия |
| 6. | Правая легочная артерия | 19. | Верхушечно-задняя ветвь левой верхней легочной вены |
| 7. | Передняя ветвь правой верхней легочной вены | 20. | Язычковая ветвь левой легочной артерии |
| 8. | Базальная ветвь правой легочной артерии | 21. | Передняя ветвь левой верхней легочной вены |
| 9. | Верхняя ветвь правой легочной артерии к нижней доле | 22. | Левая верхняя легочная вена |
| 10. | Передняя базальная ветвь правой легочной артерии | 23. | Язычковая ветвь левой верхней легочной вены |
| 11. | Ветвь правой легочной вены от средней доли | 24. | Латеральная базальная ветвь левой легочной артерии |
| 12. | Медиальная ветвь правой легочной вены от средней доли | 25. | Задняя базальная ветвь левой легочной артерии |
| 13. | Верхняя правая легочная вена | 26. | Левая нижняя легочная вена |
| | | 27. | Левое предсердие |
| | | 28. | Левый желудочек |
| | | 29. | Нисходящая аорта |

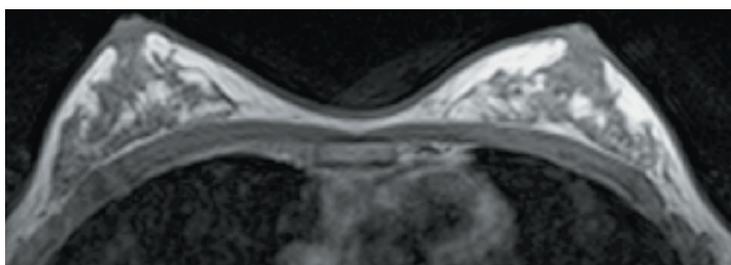

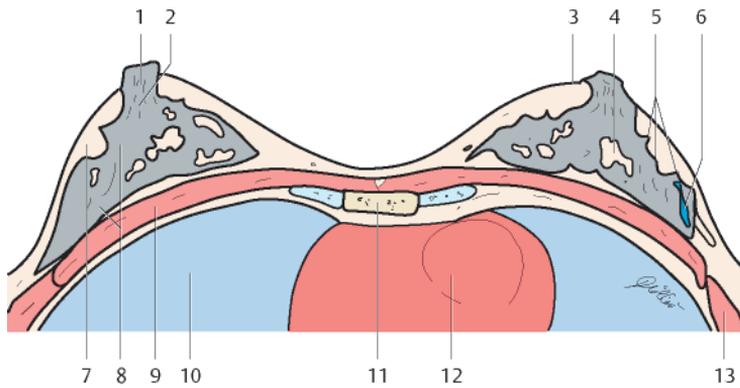

- | | |
|---------------------------------|-----------------------------|
| 1. Сосок | 8. Железистая ткань |
| 2. Млечные и ареолярные протоки | 9. Грудная мышца |
| 3. Кожа | 10. Правое легкое |
| 4. Жировая долька | 11. Грудина |
| 5. Связки Купера | 12. Сердце |
| 6. Вена | 13. Передняя зубчатая мышца |
| 7. Подкожная жировая клетчатка | |

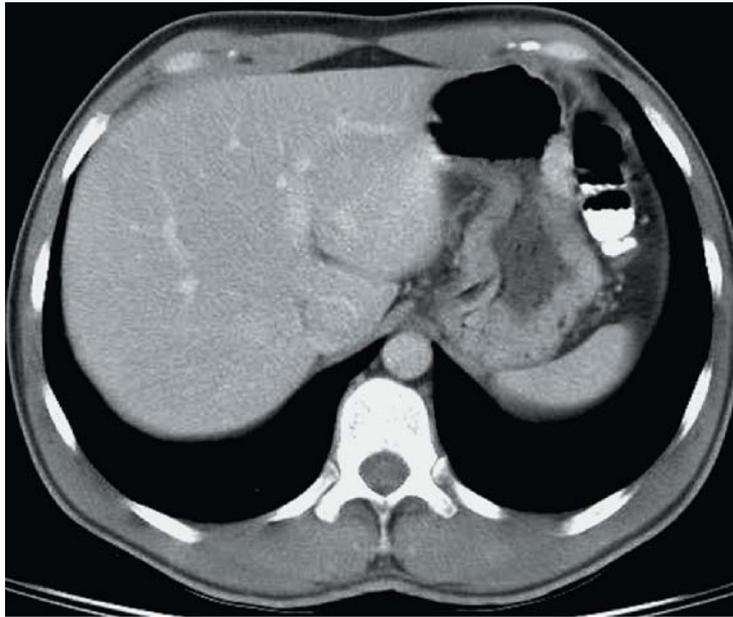

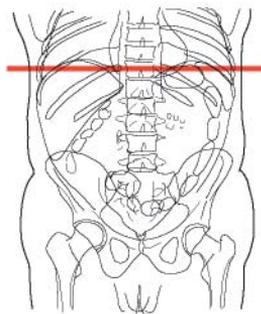

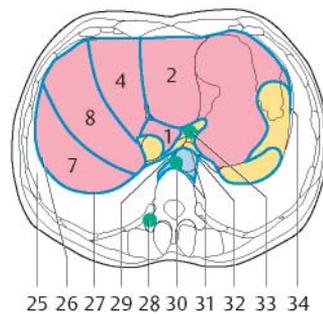

-
1. Правая доля печени
 2. Наружная косая мышца живота
 3. Нижняя полая вена
 4. Хвостатая доля печени
 5. Левая доля печени
 6. Белая линия живота
-

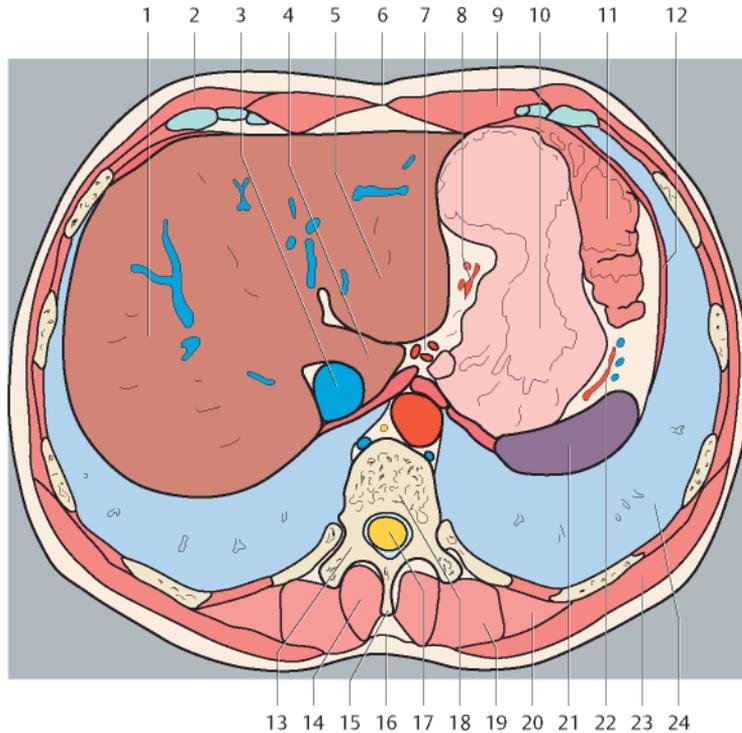

- | | | | |
|-----|--|-----|---|
| 7. | Чревный ствол | 24. | Левое легкое |
| 8. | Левая желудочная артерия | 25. | Реберно-диафрагмальное углубление |
| 9. | Прямая мышца живота | 26. | Правое поддиафрагмальное углубление |
| 10. | Желудок | 27. | Лишенная брюшины поверхность печени |
| 11. | Селезеночный изгиб ободочной кишки | 28. | Межреберные лимфатические узлы |
| 12. | Диафрагма | 28. | Место перехода пищевода в желудок |
| 13. | Дуга позвонка | 30. | Верхние диафрагмальные лимфатические узлы |
| 14. | Мышцы спины | 31. | Заднее средостение |
| 15. | Остистый отросток | 32. | Сердечная вырезка левого легкого |
| 16. | Грудно-поясничная фасция | 33. | Нижние диафрагмальные лимфатические узлы |
| 17. | Спинномозговой канал и спинной мозг | 34. | Левое околоободочное углубление |
| 18. | Грудной позвонок | | |
| 19. | Длиннейшая мышца груди | | |
| 20. | Подвздошно-реберные мышцы, грудной сегмент | | |
| 21. | Селезенка | | |
| 22. | Задняя желудочная артерия | | |
| 23. | Широчайшая мышца спины | | |

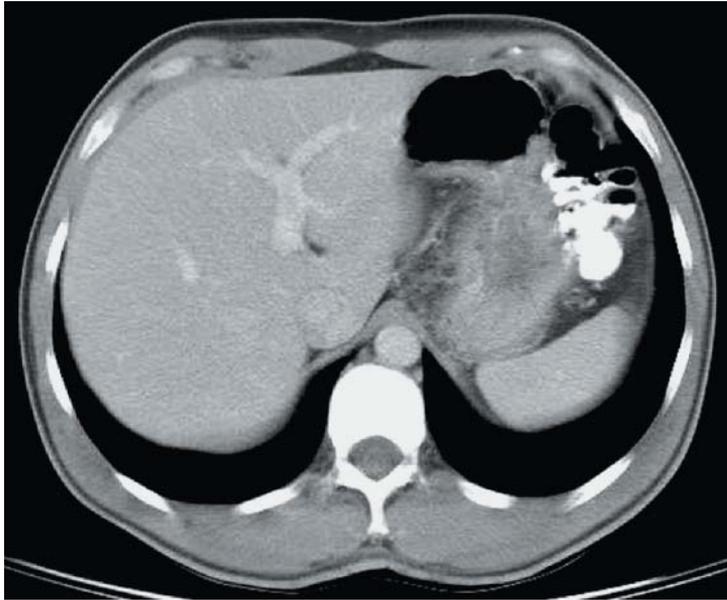

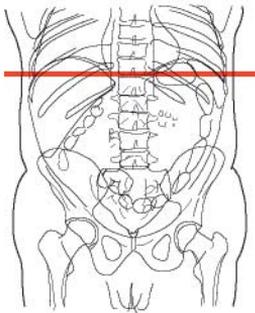

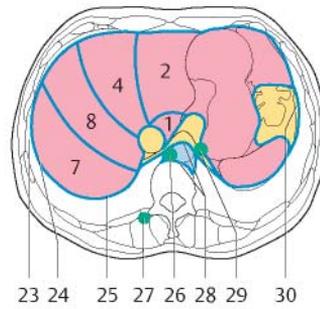

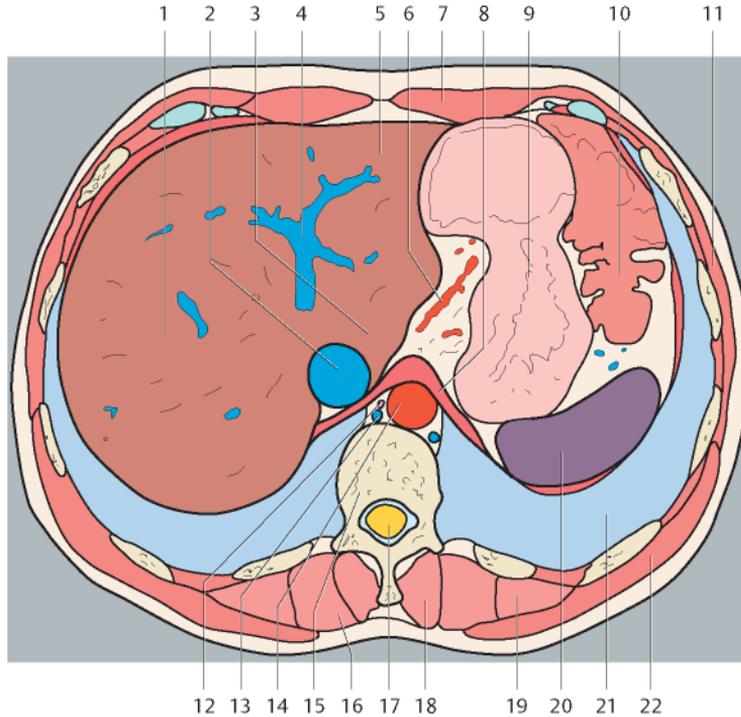

- | | | | |
|-----|-------------------------------------|-----|--|
| 1. | Правая доля печени | 18. | Мышцы спины |
| 2. | Нижняя полая вена | 19. | Подвздошно-реберные мышцы, грудной сегмент |
| 3. | Хвостатая доля печени | 20. | Селезенка |
| 4. | Воротная вена | 21. | Левое легкое |
| 5. | Левая доля печени | 22. | Широчайшая мышца спины |
| 6. | Левая желудочная артерия | 23. | Ребернодиафрагмальное углубление |
| 7. | Прямая мышца живота | 24. | Правое поддиафрагмальное углубление |
| 8. | Диафрагма | 25. | Лишенная брюшины поверхность печени |
| 9. | Желудок | 26. | Верхние диафрагмальные лимфатические узлы |
| 10. | Селезеночный изгиб ободочной кишки | 27. | Межреберные лимфатические узлы |
| 11. | Наружная косая мышца живота | 28. | Заднее средостение |
| 12. | Грудной лимфатический проток | 29. | Нижние диафрагмальные лимфатические узлы |
| 13. | Непарная вена | 30. | Левое околоободочное углубление |
| 14. | Брюшная аорта | | |
| 15. | Грудной позвонок | | |
| 16. | Длиннейшая мышца груди | | |
| 17. | Спинномозговой канал и спинной мозг | | |



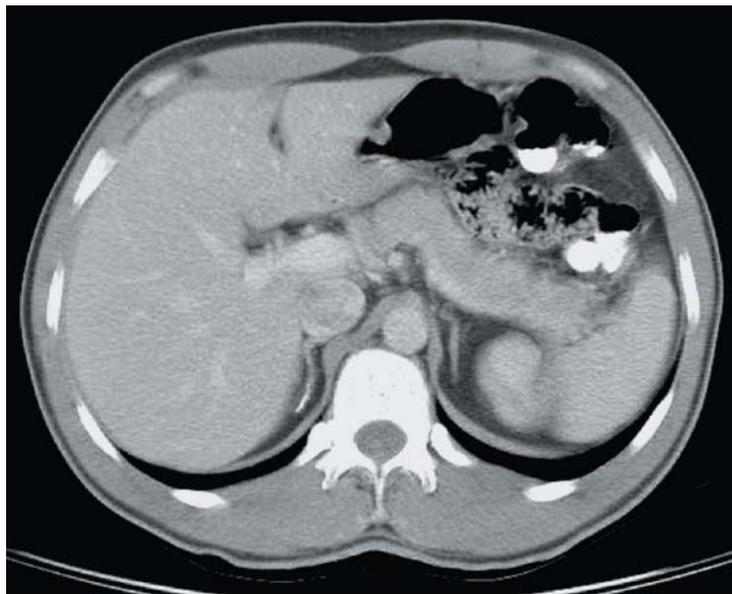

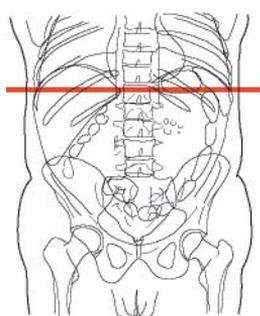

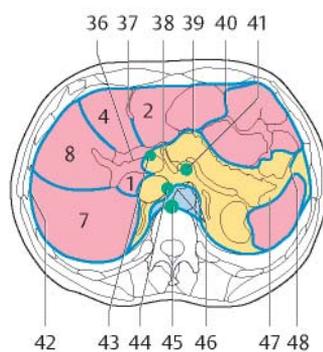

- | | | | |
|----|-----------------------|-----|---|
| 1. | Печень (правая доля) | 7. | Левая доля печени |
| 2. | Хвостатая доля печени | 8. | Двенадцатиперстная кишка (нисходящая часть) |
| 3. | Нижняя полая вена | 9. | Белая линия живота |
| 4. | Воротная вена | 10. | Верхняя брыжеечная артерия |
| 5. | Прямая мышца живота | | |
| 6. | Круглая связка печени | | |

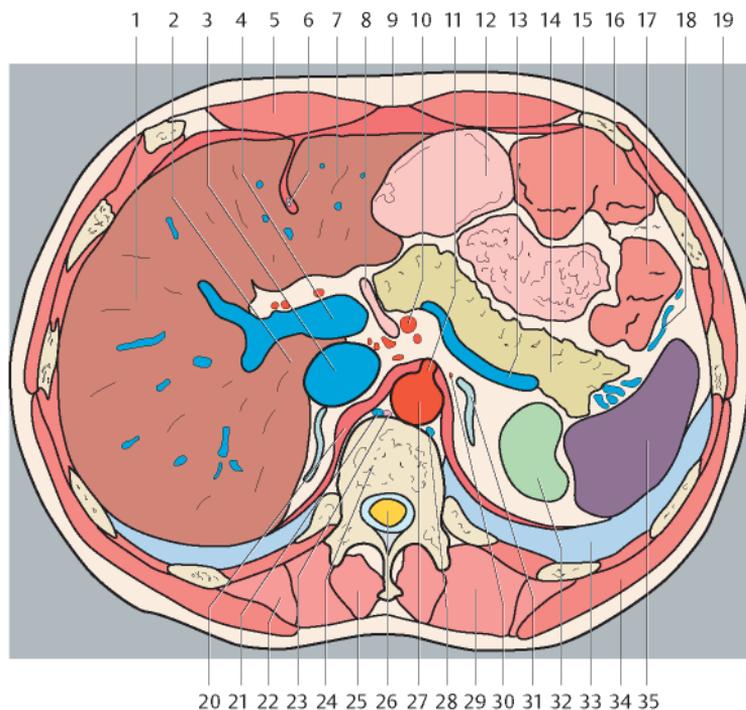

- | | | | |
|-----|-------------------------------------|-----|--|
| 1. | Правая доля печени | 19. | Подвздошно-реберные мышцы, грудной сегмент |
| 2. | Нижняя полая вена | 20. | Селезенка |
| 3. | Хвостатая доля печени | 21. | Левое легкое |
| 4. | Воротная вена | 22. | Широчайшая мышца спины |
| 5. | Левая доля печени | 23. | Реберно-диафрагмальное углубление |
| 6. | Левая желудочная артерия | 24. | Правое поддиафрагмальное углубление |
| 7. | Прямая мышца живота | 25. | Лишенная брюшины поверхность печени |
| 8. | Диафрагма | 26. | Верхние диафрагмальные лимфатические узлы |
| 9. | Желудок | 27. | Межреберные лимфатические узлы |
| 10. | Селезеночный изгиб ободочной кишки | 28. | Заднее средостение |
| 11. | Наружная косая мышца живота | 29. | Нижние диафрагмальные лимфатические узлы |
| 12. | Грудной лимфатический проток | 30. | Левое околоободочное углубление |
| 13. | Непарная вена | | |
| 14. | Брюшная аорта | | |
| 15. | Грудной позвонок | | |
| 16. | Длиннейшая мышца груди | | |
| 17. | Спинномозговой канал и спинной мозг | | |
| 18. | Мышцы спины | | |

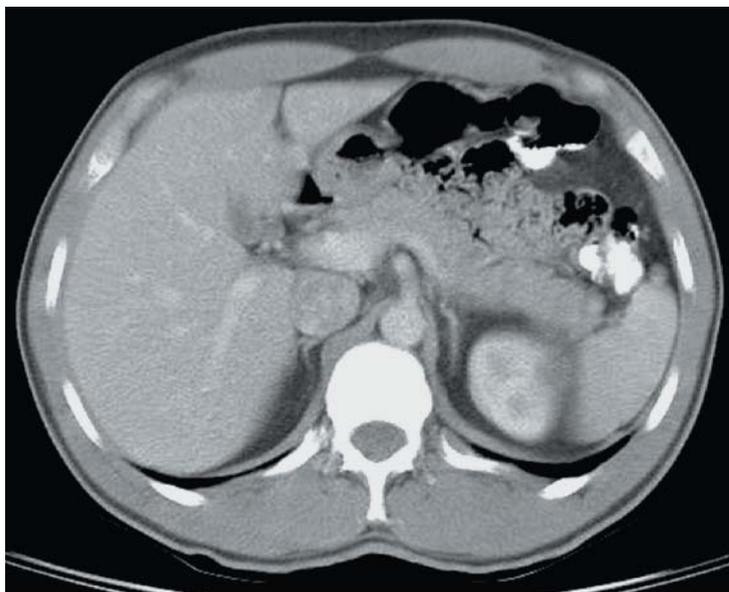

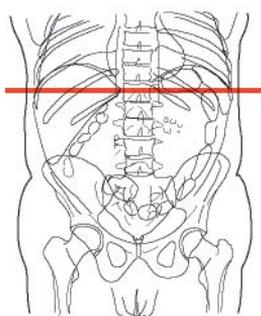

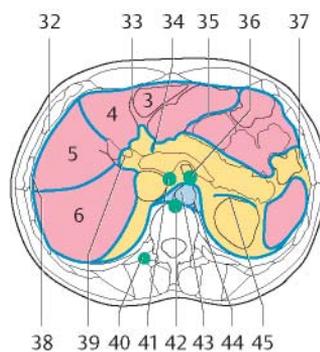

Цифрами отмечены сегменты печени

1. Правая доля печени
2. Печеночная артерия
3. Желчный пузырь
4. Желчный проток
5. Двенадцатиперстная кишка (верхняя часть)
6. Круглая связка печени
7. Воротная вена
8. Левая доля печени
9. Желудок

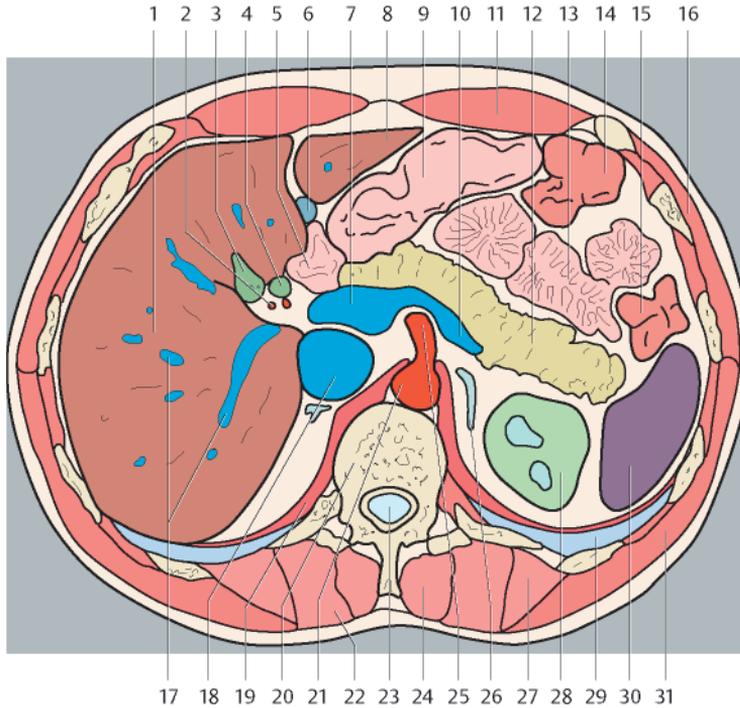

- | | |
|---|---|
| 10. Селезеночная вена | 32. Правое поддиафрагмальное углубление |
| 11. Прямая мышца живота | 33. Вырезка круглой связки |
| 12. Поджелудочная железа (хвост) | 34. Верхнее дуоденальное углубление |
| 13. Тощая кишка | 35. Большой сальник |
| 14. Поперечно-ободочная кишка | 36. Верхние брыжеечные лимфатические узлы |
| 15. Нисходящая ободочная кишка | 37. Левое околоободочное углубление |
| 16. Наружная косая мышца живота | 38. Реберно-диафрагмальное углубление |
| 17. Воротная вена | 39. Ворота печени |
| 18. Нижняя полая вена | 40. Межреберные лимфатические узлы |
| 19. Диафрагма | 41. Поясничные лимфатические узлы |
| 20. Грудной позвонок | 42. Верхние диафрагмальные лимфатические узлы |
| 21. Абдоминальная аорта | 43. Аортальное отверстие диафрагмы |
| 22. Длиннейшая мышца груди | 44. Заднее средостение |
| 23. Спинномозговой канал | 45. Почечная фасция |
| 24. Мышцы спины | |
| 25. Верхняя брыжеечная артерия | |
| 26. Левый надпочечник | |
| 27. Подвздошно-реберные мышцы, грудная порция | |
| 28. Левая почка | |
| 29. Левое легкое | |
| 30. Селезенка | |
| 31. Широчайшая мышца спины | |

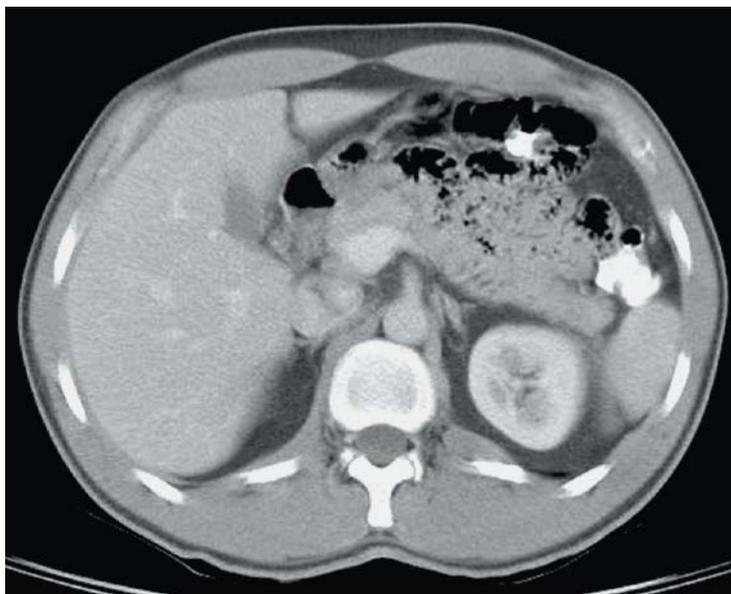

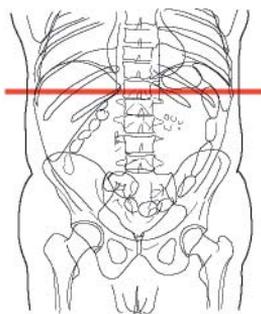

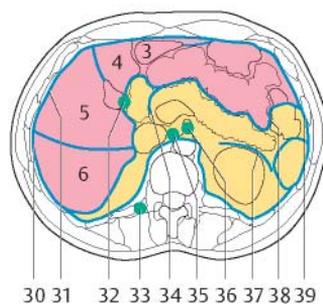

Цифрами отмечены сегменты печени

1. Печень (правая доля)
2. Нижняя полая вена
3. Желчный пузырь
4. Прямая мышца живота
5. Двенадцатиперстная кишка (нисходящая часть)
6. Печень (левая доля)
7. Воротная вена

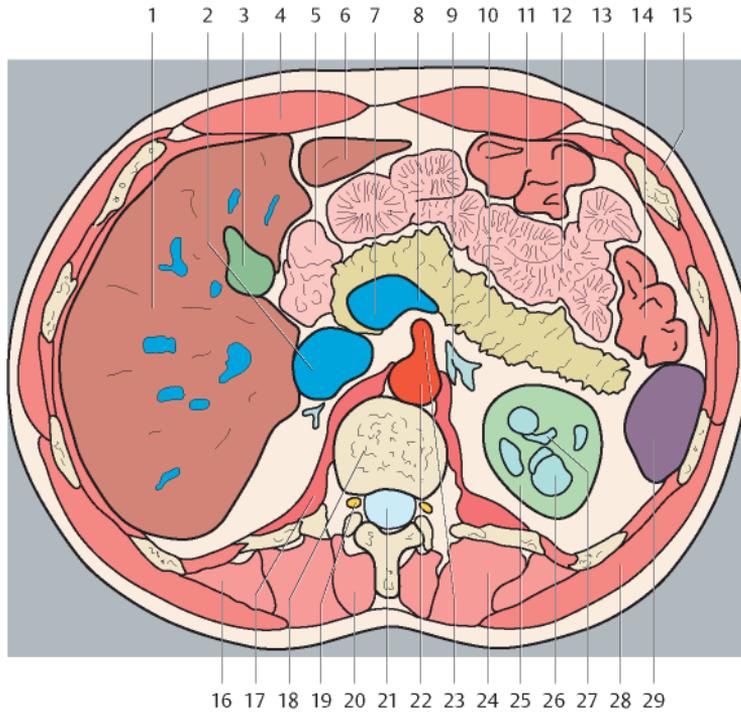

- | | | | |
|-----|-------------------------------|-------|---------------------------------------|
| 8. | Селезеночная вена | почки | |
| 9. | Левый надпочечник | 27. | Почечный синус |
| 10. | Поджелудочная железа (тело) | 28. | Широчайшая мышца спины |
| 11. | Поперечно-ободочная кишка | 29. | Селезенка |
| 12. | Тощая кишка | 30. | Реберно-диафрагмальное углубление |
| 13. | Внутренняя косая мышца живота | 31. | Поддиафрагмальное углубление |
| 14. | Нисходящая ободочная кишка | 32. | Перипузырные лимфатические узлы |
| 15. | Наружная косая мышца живота | 33. | Межреберные лимфатические узлы |
| 16. | Подвздошно-реберные мышцы | 34. | Преддверие сальниковой сумки |
| 17. | Диафрагма | 35. | Поясничные лимфатические узлы |
| 18. | Грудной позвонок | 36. | Верхние брыжеечные лимфатические узлы |
| 19. | Спинно-мозговой нерв | 37. | Почечная фасция |
| 20. | Мышцы спины | 38. | Левое брыжеечно-ободочное углубление |
| 21. | Спинномозговой канал | | |
| 22. | Абдоминальная аорта | | |
| 23. | Верхняя брыжеечная артерия | | |
| 24. | Длиннейшая мышца груди | | |
| 25. | Левая почка | | |
| 26. | Пирамиды мозгового вещества | | |

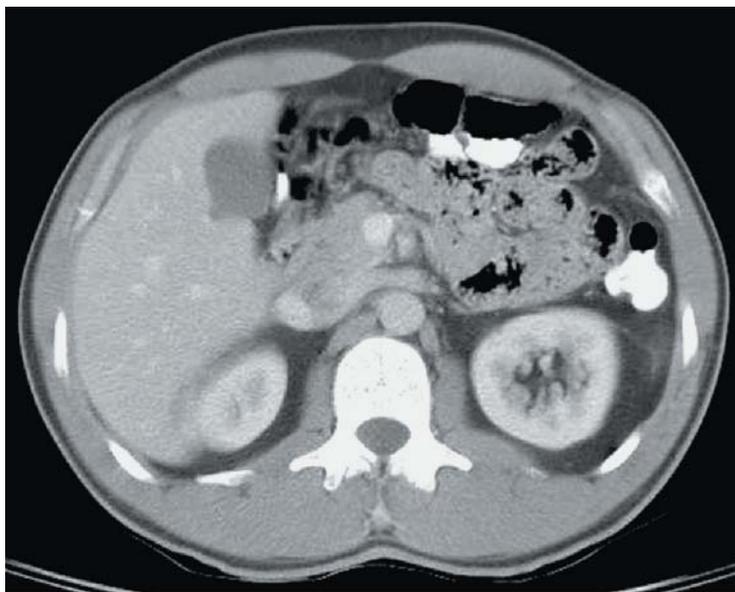

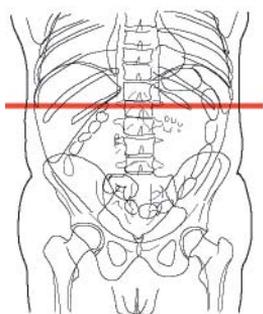

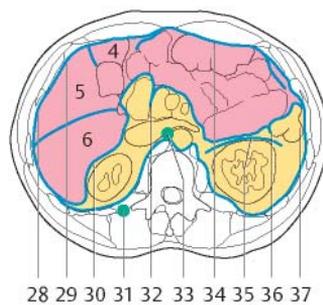

Цифрами отмечены сегменты печени

1. Печень
2. Нижняя полая вена
3. Желчный пузырь
4. Прямая мышца живота
5. Двенадцатиперстная кишка (нисходящая часть)
6. Поджелудочная железа (головка)
7. Верхняя брыжеечная артерия и вена

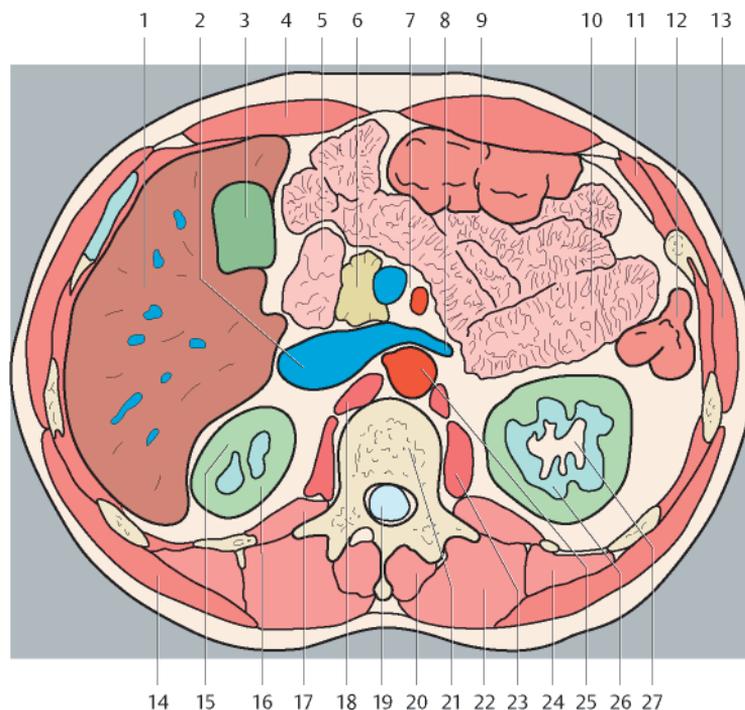

- | | | | |
|-----|-------------------------------|-----|--------------------------------------|
| 8. | Левая почечная вена | | |
| 9. | Поперечно-ободочная кишка | 27. | Почечный синус |
| 10. | Тощая кишка | 28. | Реберно-диафрагмальное углубление |
| 11. | Внутренняя косая мышца живота | 29. | Поддиафрагмальное углубление |
| 12. | Нисходящая ободочная кишка | 30. | Печечно-почечное углубление |
| 13. | Наружная косая мышца живота | 31. | Межреберные лимфатические узлы |
| 14. | Широчайшая мышца спины | 32. | Нижнее дуоденальное углубление |
| 15. | Корковое вещество почки | 33. | Поясничные лимфатические узлы |
| 16. | Правая почка | 34. | Большой сальник, сальниковая сумка |
| 17. | Квадратная мышца спины | 35. | Почечная фасция |
| 18. | Диафрагма | 36. | Левое брыжеечно-ободочное углубление |
| 19. | Спинномозговой канал | 37. | Левое околоободочное углубление |
| 20. | Мышцы спины | | |
| 21. | Грудной позвонок | | |
| 22. | Длиннейшая мышца груди | | |
| 23. | Большая поясничная мышца | | |
| 24. | Подвздошно-реберные мышцы | | |
| 25. | Абдоминальная аорта | | |
| 26. | Пирамиды мозгового вещества | | |

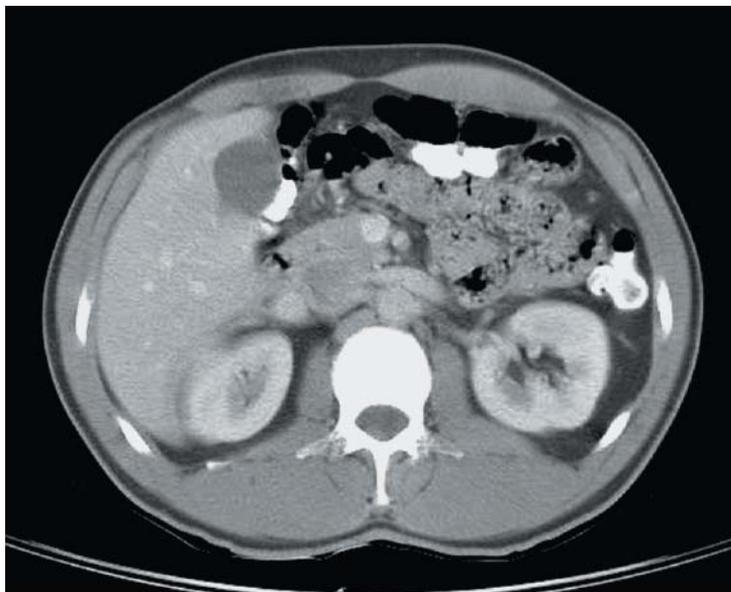

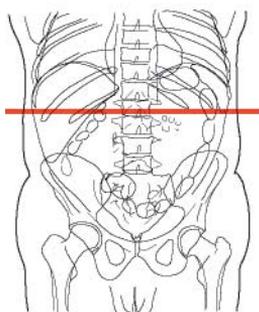

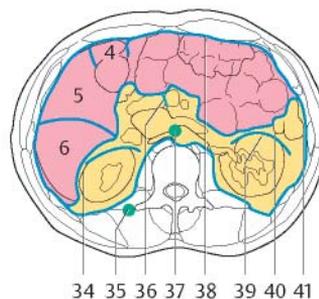

Цифрами отмечены сегменты печени

-
1. Печень
 2. Правая почечная вена
 3. Нижняя полая вена
 4. Желчный пузырь
 5. Печеночный изгиб ободочной кишки
 6. Двенадцатиперстная кишка
 7. Нижняя панкреатодуоденальная
-



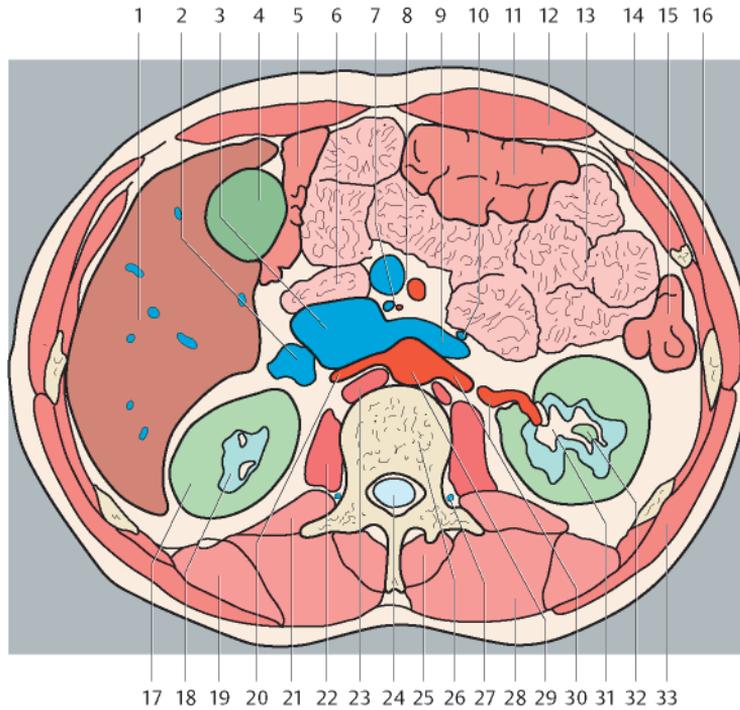

- | | | | |
|-----|---|-----|--------------------------------------|
| 8. | артерия и вена
Верхняя брыжеечная артерия и вена | 26. | Грудной позвонок |
| 9. | Левая почечная вена | 27. | Восходящая поясничная вена |
| 10. | Нижняя брыжеечная вена | 28. | Длиннейшая мышца груди |
| 11. | Поперечно-ободочная кишка | 29. | Абдоминальная аорта |
| 12. | Прямая мышца живота | 30. | Левая почечная артерия |
| 13. | Тощая кишка | 31. | Почечный синус |
| 14. | Внутренняя косая мышца живота | 32. | Почечные чашечки |
| 15. | Нисходящая ободочная кишка | 33. | Широчайшая мышца спины |
| 16. | Наружная косая мышца живота | 34. | Печеночно-почечное углубление |
| 17. | Правая почка | 35. | Межреберные лимфатические узлы |
| 18. | Пирамиды мозгового вещества почки | 36. | Нижнее дуоденальное углубление |
| 19. | Подвздошно-реберные мышцы | 37. | Поясничные лимфатические узлы |
| 20. | Правая почечная артерия | 38. | Большой сальник |
| 21. | Квадратная мышца спины | 39. | Почечная фасция |
| 22. | Большая поясничная мышца | 40. | Левое брыжеечно-ободочное углубление |
| 23. | Диафрагма | 41. | Левое околоободочное углубление |
| 24. | Спинномозговой канал | | |
| 25. | Мышцы спины | | |



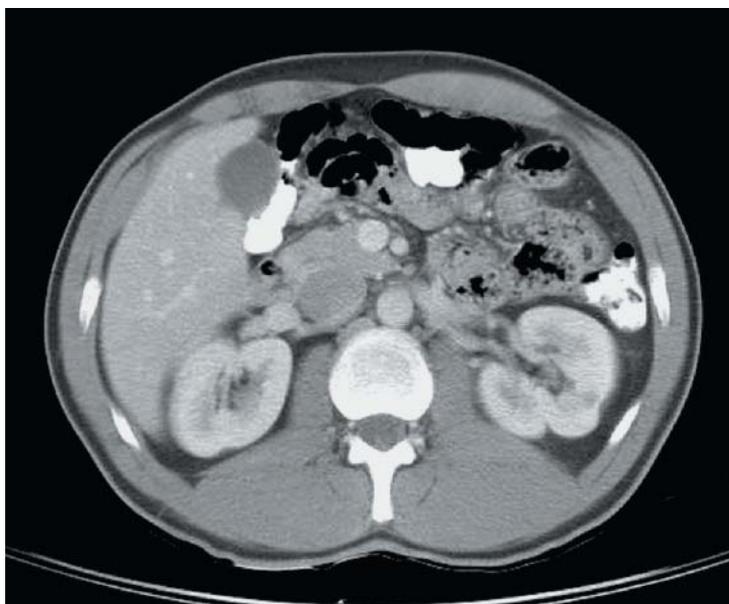

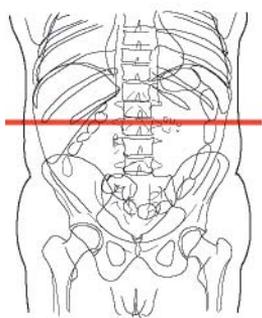

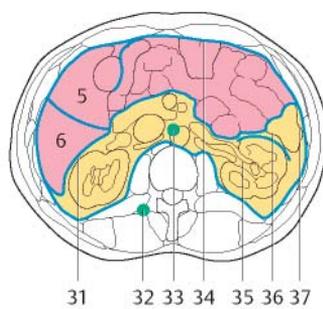

Цифрами отмечены сегменты печени

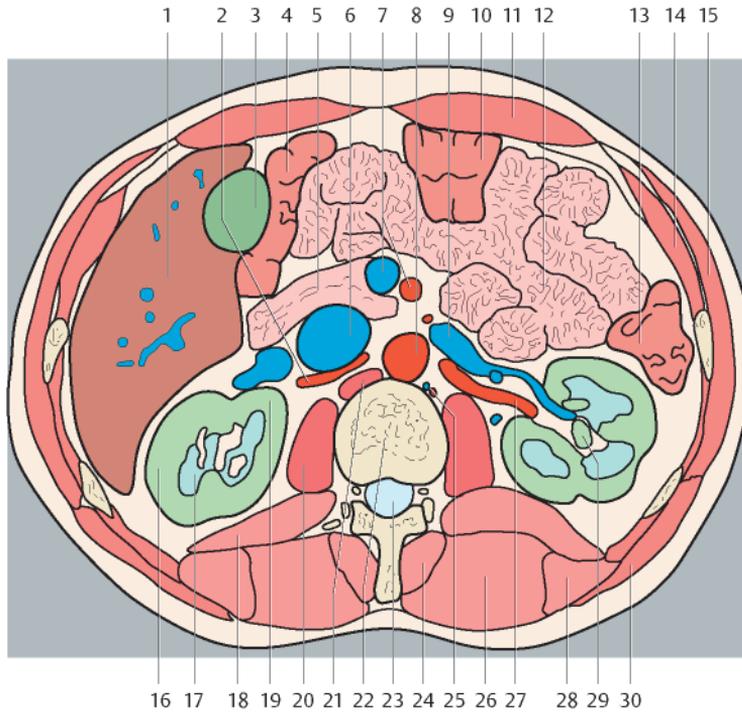

- | | |
|---------------------------------------|--|
| 1. Печень | 19. Кортиковое вещество почки |
| 2. Правая почечная артерия | 20. Большая поясничная мышца |
| 3. Желчный пузырь | 21. Диафрагма |
| 4. Печеночный изгиб ободочной кишки | 22. Грудной позвонок |
| 5. Двенадцатиперстная кишка | 23. Спинномозговой канал |
| 6. Нижняя полая вена | 24. Мышцы спины |
| 7. Верхняя брыжеечная артерия и вена | 25. Поясничная артерия и вена |
| 8. Абдоминальная аорта | 26. Длиннейшая мышца груди |
| 9. Левая почечная вена | 27. Левая почечная артерия |
| 10. Поперечно-ободочная кишка | 28. Подвздошно-реберные мышцы |
| 11. Прямая мышца живота | 29. Почечная лоханка |
| 12. Тощая кишка | 30. Широчайшая мышца спины |
| 13. Нисходящая ободочная кишка | 31. Печеночно-почечное углубление |
| 14. Внутренняя косая мышца живота | 32. Межреберные лимфатические узлы |
| 15. Наружная косая мышца живота | 33. Поясничные лимфатические узлы |
| 16. Правая почка | 34. Большой сальник |
| 17. Пирамиды мозгового вещества почки | 35. Ворота почки |
| 18. Квадратная мышца спины | 36. Левое брыжеечно-ободочное углубление |
| | 37. Левое околоободочное углубление |

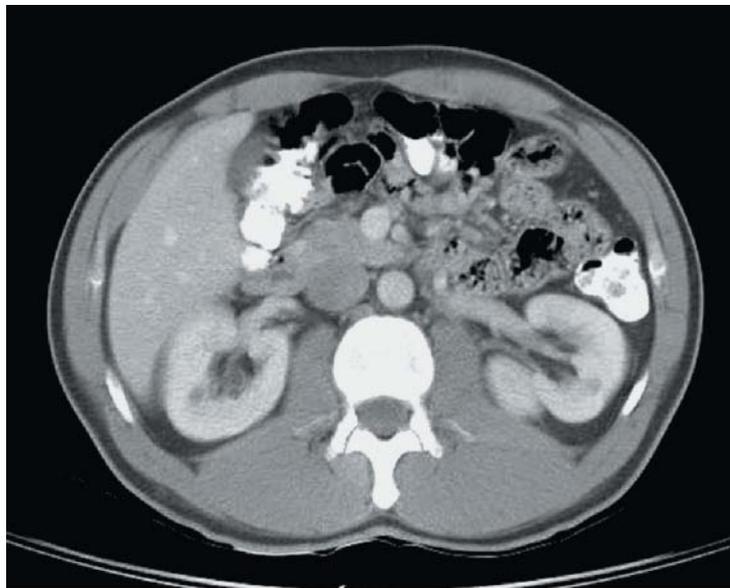

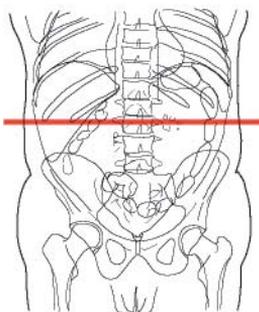

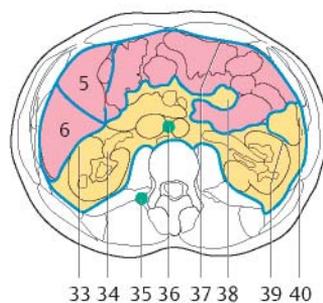

Цифрами отмечены сегменты печени

1. Печень
2. Правая почечная артерия
3. Желчный пузырь
4. Печеночный изгиб ободочной кишки
5. Двенадцатиперстная кишка
6. Прямая мышца живота

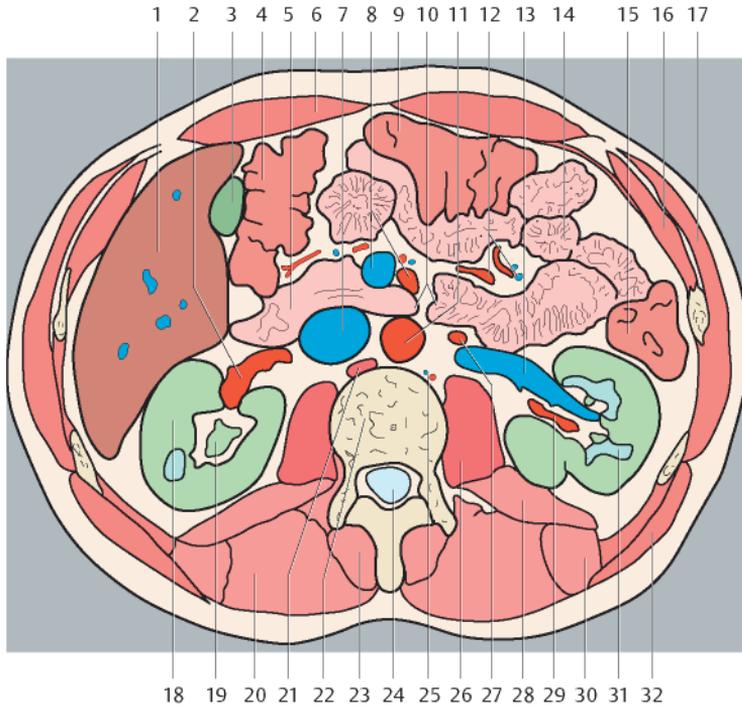

- | | | | |
|-----|---|-----|--------------------------------------|
| 7. | Нижняя полая вена | 24. | Спинномозговой канал |
| 8. | Верхняя брыжеечная артерия и вена | 25. | Поясничная артерия и вена |
| 9. | Поперечно-ободочная кишка | 26. | Большая поясничная мышца |
| 10. | Двенадцатиперстно-тощекишечный изгиб | 27. | Левая тестикулярная артерия |
| 11. | Абдоминальная аорта | 28. | Квадратная мышца спины |
| 12. | Тощекишечные и подвздошные артерии и вены | 29. | Левая почечная артерия |
| 13. | Почечная вена | 30. | Подвздошно-реберные мышцы |
| 14. | Тощая кишка | 31. | Пирамиды мозгового вещества почки |
| 15. | Нисходящая ободочная кишка | 32. | Широчайшая мышца спины |
| 16. | Внутренняя косая мышца живота | 33. | Печечно-почечное углубление |
| 17. | Наружная косая мышца живота | 34. | Ворота почки |
| 18. | Корковое вещество почки | 35. | Межреберные лимфатические узлы |
| 19. | Почечная лоханка | 36. | Поясничные лимфатические узлы |
| 20. | Длиннейшая мышца груди | 37. | Большой сальник |
| 21. | Диафрагма | 38. | Корень брыжейки тонкой кишки |
| 22. | Грудной позвонок | 39. | Левое брыжеечно-ободочное углубление |
| 23. | Мышцы спины | 40. | Левое околоободочное углубление |

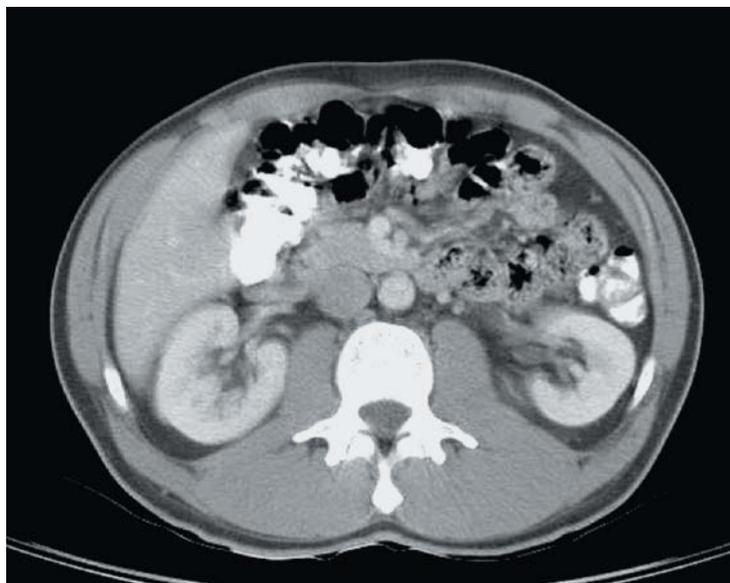

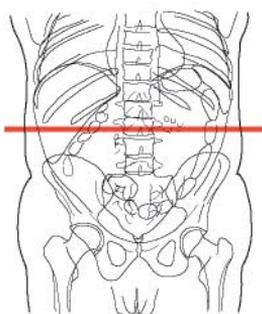

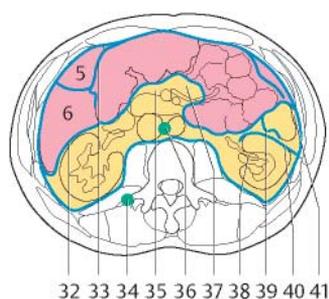

Цифрами отмечены сегменты печени

1. Печень
2. Почечная вена
3. Печеночный изгиб ободочной кишки
4. Подвздошная кишка
5. Нижняя полая вена
6. Поперечно-ободочная кишка
7. Двенадцатиперстная кишка

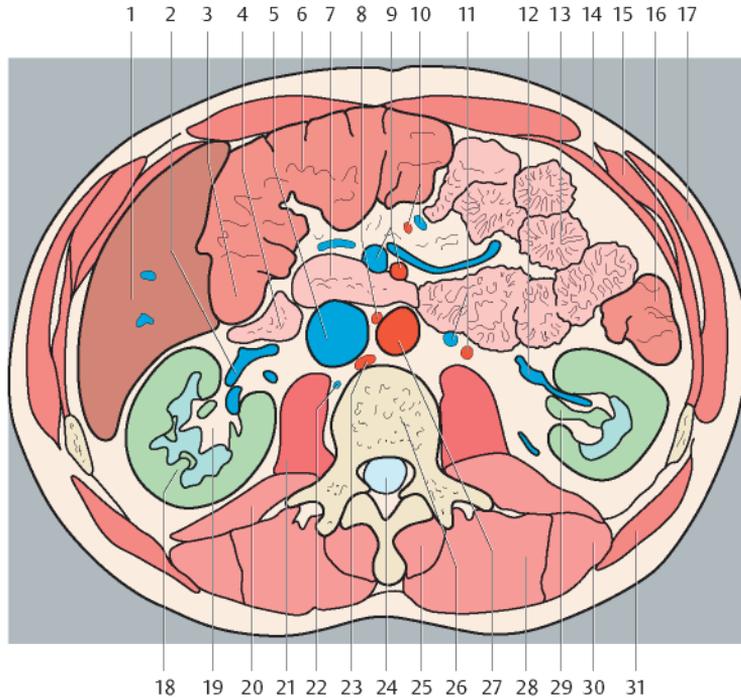

- | | |
|---|--|
| 8. Правая тестикулярная артерия | 26. Поясничный позвонок |
| 9. Верхняя брыжеечная артерия и вена | 27. Абдоминальная аорта |
| 10. Подвздошные и тощекишечные артерии и вена | 28. Длиннейшая мышца груди |
| 11. Левая тестикулярная артерия и вена | 29. Почечная лоханка |
| 12. Почечная вена | 30. Подвздошно-реберная мышца поясницы |
| 13. Тощая кишка | 31. Широчайшая мышца спины |
| 14. Поперечная мышца живота | 32. Печеночно-почечное углубление |
| 15. Внутренняя косая мышца живота | 33. Сальниковая сумка |
| 16. Нисходящая ободочная кишка | 34. Межреберные лимфатические узлы |
| 17. Наружная косая мышца живота | 35. Брыжейка поперечно-ободочной кишки |
| 18. Правая почка | 36. Поясничные лимфатические узлы |
| 19. Почечный синус (жировая ткань) | 37. Брыжейка тонкой кишки |
| 20. Квадратная мышца спины | 38. Ворота почки |
| 21. Большая поясничная мышца | 39. Левое брыжеечно-ободочное углубление |
| 22. Правая поясничная вена | 40. Почечная фасция |
| 23. Диафрагма | 41. Левое околоободочное углубление |
| 24. Спинномозговой канал | |
| 25. Мышцы спины | |

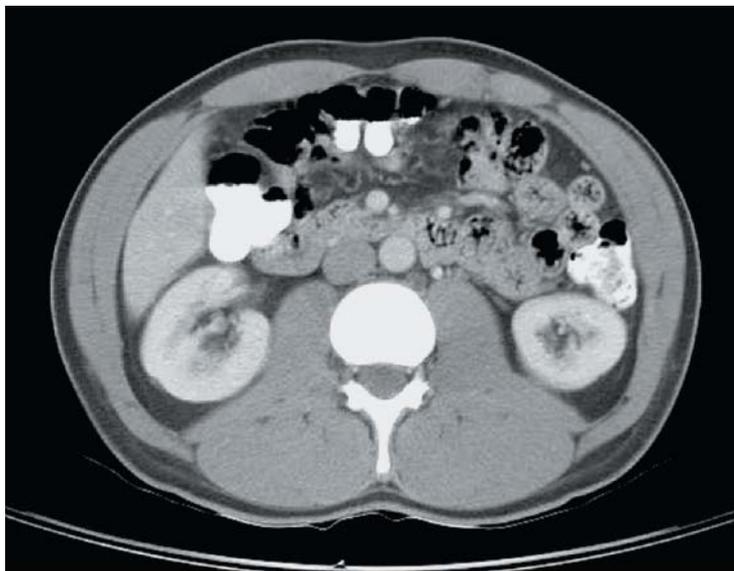

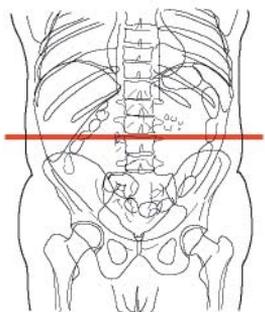

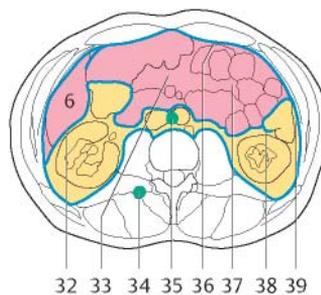

Цифрами отмечены сегменты печени

1. Печень
2. Прямая мышца живота
3. Восходящая ободочная кишка
4. Подвздошная кишка
5. Правая тестикулярная артерия
6. Нижняя полая вена
7. Верхняя брыжеечная артерия и вена
8. Абдоминальная аорта



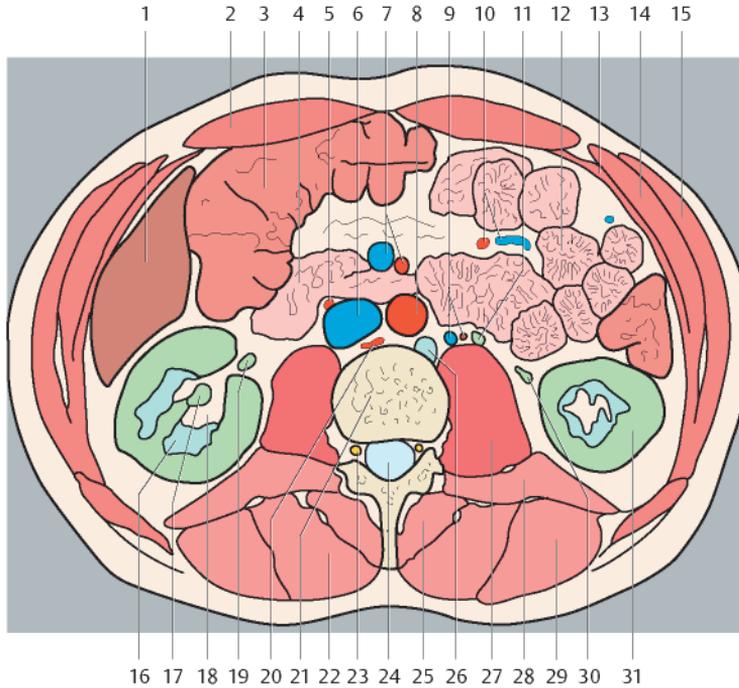

- | | | | |
|-----|---|-----|--------------------------------------|
| 9. | Тестикулярная артерия и вена | 26. | Цистерна лимфатического протока |
| 10. | Подвздошные и тощекишечные артерии и вена | 27. | Большая поясничная мышца |
| 11. | Левый мочеточник | 28. | Квадратная мышца спины |
| 12. | Тощая кишка | 29. | Подвздошно-реберная мышца поясницы |
| 13. | Поперечная мышца живота | 30. | Левый мочеточник |
| 14. | Внутренняя косая мышца живота | 31. | Левая почка |
| 15. | Наружная косая мышца живота | 32. | Печечно-почечное углубление |
| 16. | Пирамиды мозгового вещества почки | 33. | Брыжейка поперечно-ободочной кишки |
| 17. | Почечная лоханка | 34. | Межреберные лимфатические узлы |
| 18. | Почечный синус | 35. | Поясничные лимфатические узлы |
| 19. | Правый мочеточник | 36. | Большой сальник |
| 20. | Диафрагма | 37. | Брыжейка тонкой кишки |
| 21. | Поясничный позвонок | 38. | Левое брыжеечно-ободочное углубление |
| 22. | Длиннейшая мышца груди | 39. | Левое околоободочное углубление |
| 23. | Корешок спинно-мозгового нерва | | |
| 24. | Спинномозговой канал | | |
| 25. | Мышцы спины | | |

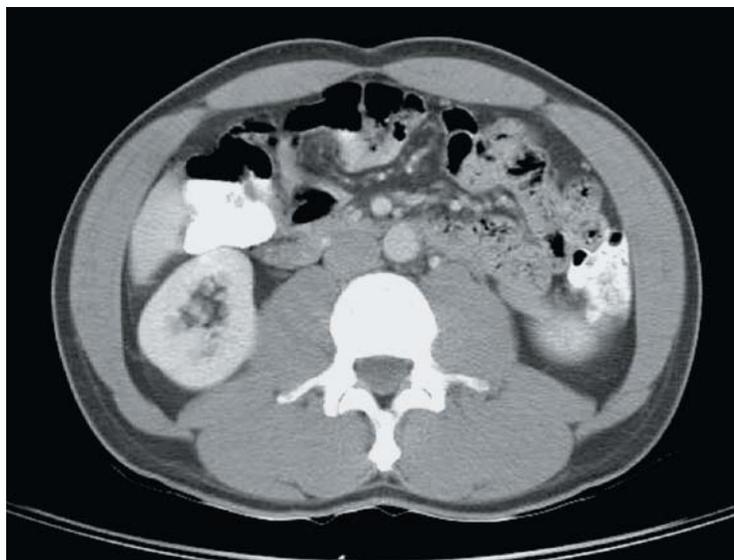

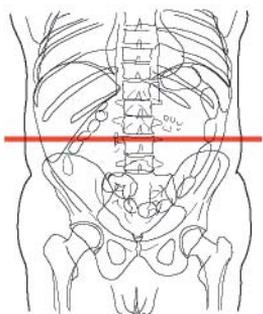

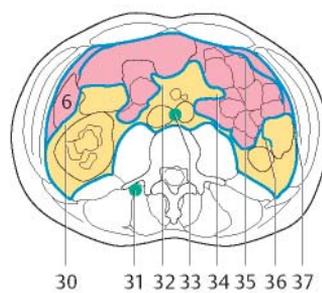

Цифрами отмечены сегменты печени

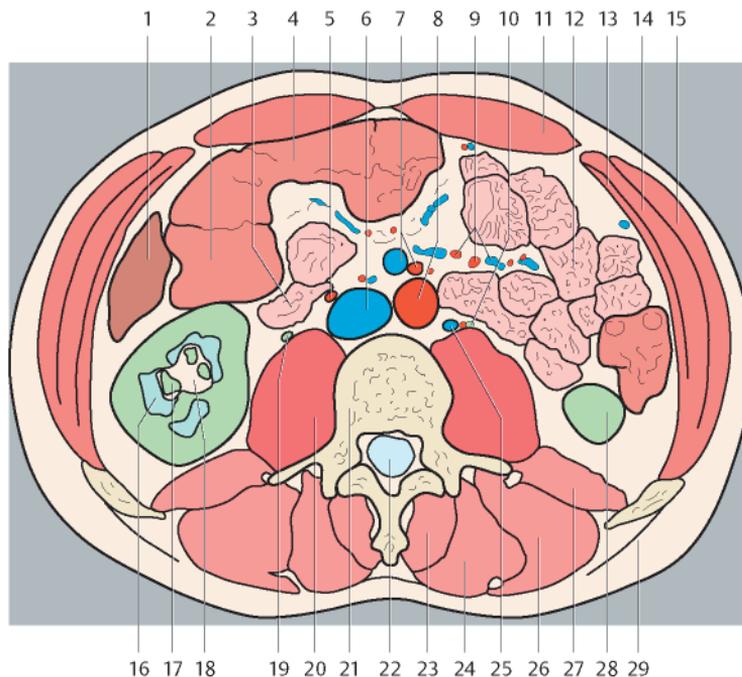

- | | | | |
|-----|---|-----|--------------------------------------|
| 1. | Печень | 20. | Большая поясничная мышца |
| 2. | Восходящая ободочная кишка | 21. | Поясничный позвонок |
| 3. | Подвздошная кишка | 22. | Спинномозговой канал |
| 4. | Поперечно-ободочная кишка | 23. | Мышцы спины |
| 5. | Правая тестикулярная артерия | 24. | Длиннейшая мышца груди |
| 6. | Нижняя полая вена | 25. | Левая тестикулярная артерия и вена |
| 7. | Верхняя брыжеечная артерия и вена | 26. | Подвздошно-реберная мышца поясницы |
| 8. | Абдоминальная аорта | 27. | Квадратная мышца спины |
| 9. | Подвздошные и тощекишечные артерии и вена | 28. | Левая почка |
| 10. | Левый мочеточник | 29. | Грудно-поясничная фасция |
| 11. | Прямая мышца живота | 30. | Печеночно-почечное углубление |
| 12. | Тощая кишка | 31. | Межпоперечные мышцы |
| 13. | Поперечная мышца живота | 32. | Брыжейка поперечно-ободочной кишки |
| 14. | Внутренняя косая мышца живота | 33. | Поясничные лимфатические узлы |
| 15. | Наружная косая мышца живота | 34. | Брыжейка тонкой кишки |
| 16. | Пирамиды мозгового вещества почки | 35. | Большой сальник |
| 17. | Почечные чашечки | 36. | Левое брыжеечно-ободочное углубление |
| 18. | Почечный синус | 37. | Левое околоободочное углубление |
| 19. | Правый мочеточник | | |



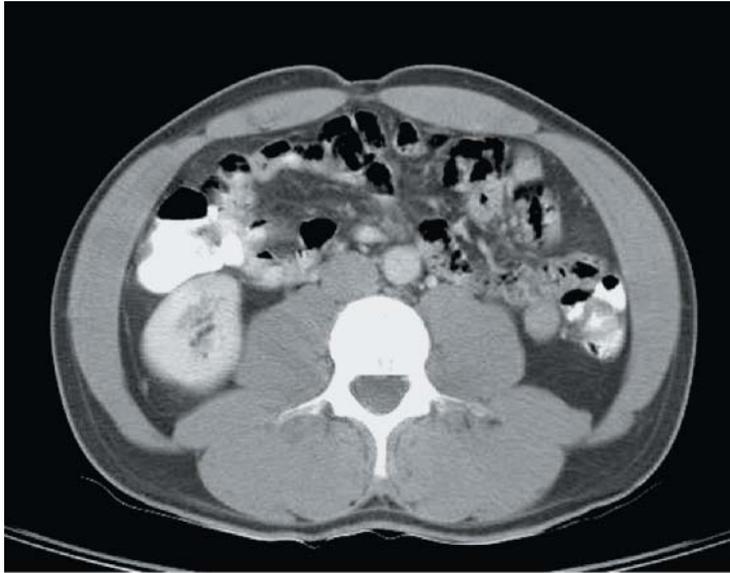

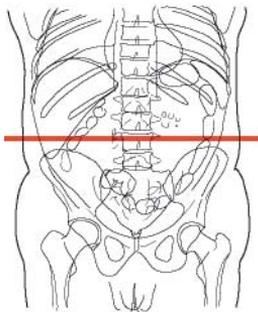

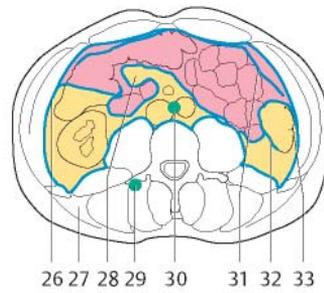

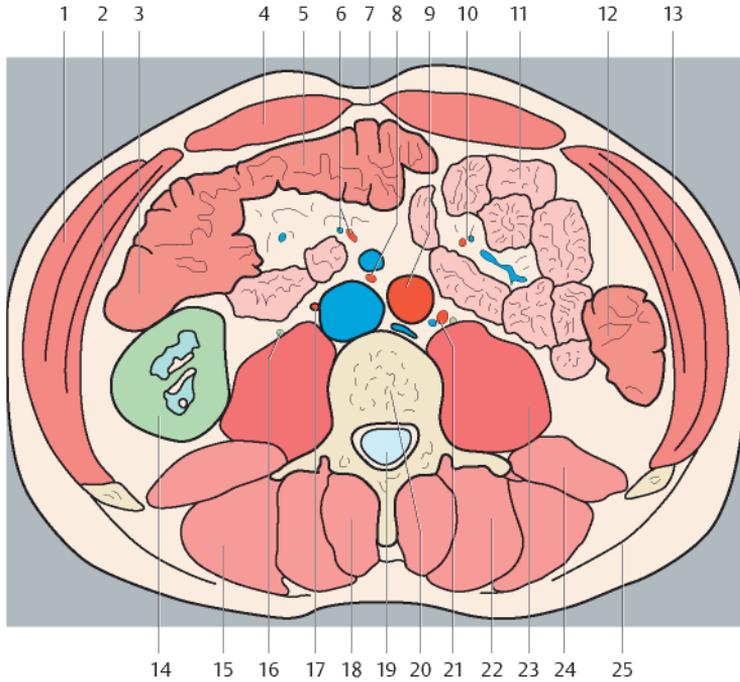

- | | |
|--|--|
| 1. Наружная косая мышца живота | 19. Спинномозговой канал |
| 2. Поперечная мышца живота | 20. Поясничный позвонок |
| 3. Восходящая ободочная кишка | 21. Левая тестикулярная артерия и вена |
| 4. Прямая мышца живота | 22. Длиннейшая мышца груди |
| 5. Поперечно-ободочная кишка | 23. Большая поясничная мышца |
| 6. Правая ободочная артерия и вена | 24. Квадратная мышца спины |
| 7. Белая линия живота | 25. Грудно-поясничная фасция |
| 8. Верхняя брыжеечная артерия и вена | 26. Правое околоободочное углубление |
| 9. Абдоминальная аорта | 27. Поясничный треугольник |
| 10. Тошекишечные артерии и вена | 28. Брыжейка поперечно-ободочной кишки |
| 11. Тощая кишка | 29. Межпоперечные мышцы |
| 12. Нисходящая ободочная кишка | 30. Поясничные лимфатические узлы |
| 13. Внутренняя косая мышца живота | 31. Большой сальник |
| 14. Правая почка | 32. Левое брыжеечно-ободочное углубление |
| 15. Подвздошно-реберная мышца поясницы | 33. Левое околоободочное углубление |
| 16. Мочеточник | |
| 17. Правая тестикулярная артерия | |
| 18. Мышцы спины | |



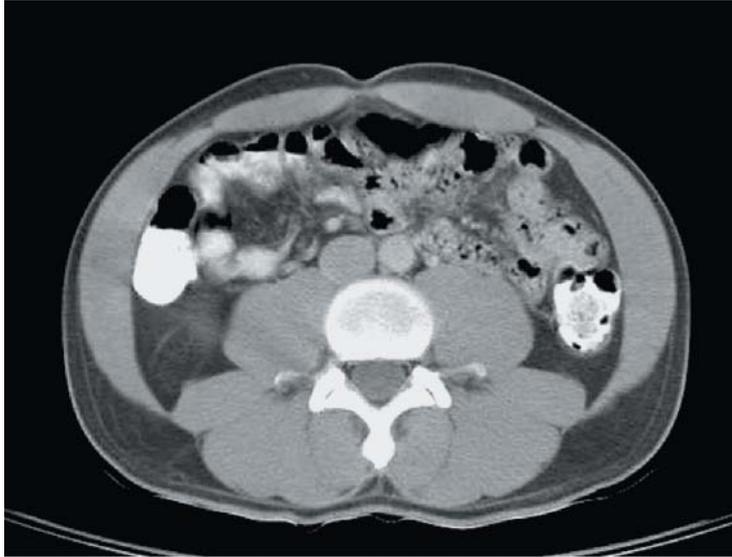

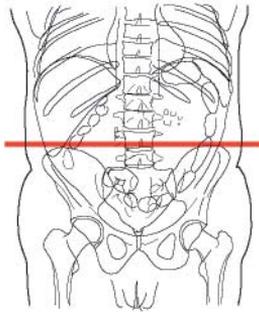

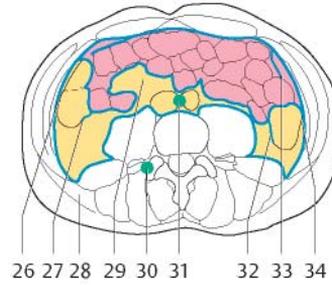

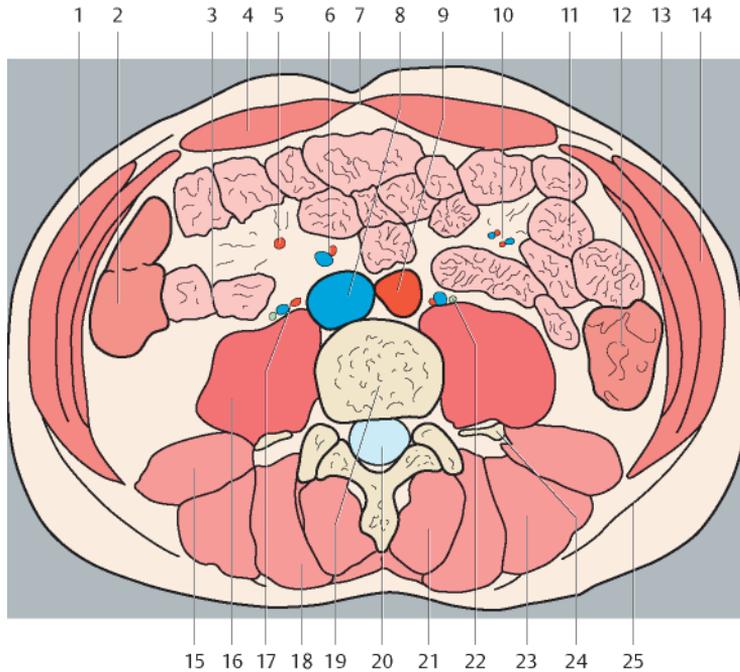

- | | | | |
|-----|---|-----|---|
| 1. | Внутренняя косая мышца живота | 19. | Поясничный позвонок |
| 2. | Восходящая ободочная кишка | 20. | Спинномозговой канал |
| 3. | Подвздошная кишка | 21. | Мышцы спины |
| 4. | Прямая мышца живота | 22. | Мочеточник |
| 5. | Правая ободочная артерия и вена | 23. | Подвздошно-реберная мышца поясницы |
| 6. | Верхняя брыжеечная артерия и вена | 24. | Поперечный отросток позвонка поясничного позвонка |
| 7. | Белая линия живота | 25. | Грудно-поясничная фасция |
| 8. | Нижняя полая вена | 26. | Правое околоободочное углубление |
| 9. | Абдоминальная аорта | 27. | Правое брыжеечно-ободочное углубление |
| 10. | Подвздошные и тощекишечные артерии и вена | 28. | Поясничный треугольник |
| 11. | Тощая кишка | 29. | Брыжейка тонкой кишки |
| 12. | Нисходящая ободочная кишка | 30. | Межпоперечные мышцы |
| 13. | Поперечная мышца живота | 31. | Поясничные лимфатические узлы |
| 14. | Наружная косая мышца живота | 32. | Левое брыжеечно-ободочное углубление |
| 15. | Квадратная мышца спины | 33. | Большой сальник |
| 16. | Большая поясничная мышца | 34. | Левое околоободочное углубление |
| 17. | Тестикулярная артерия и вена | | |
| 18. | Длиннейшая мышца груди | | |



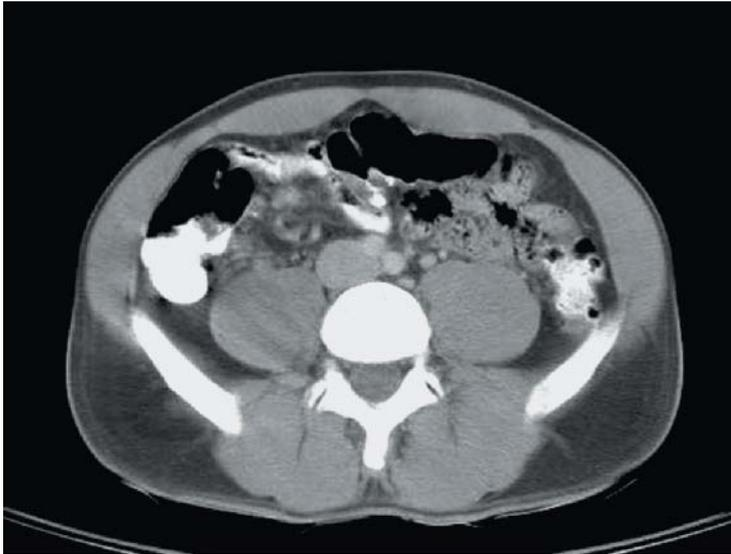

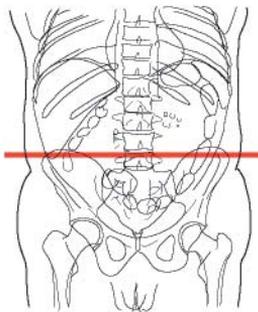

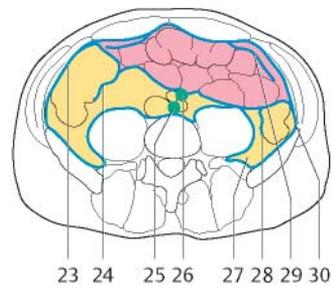

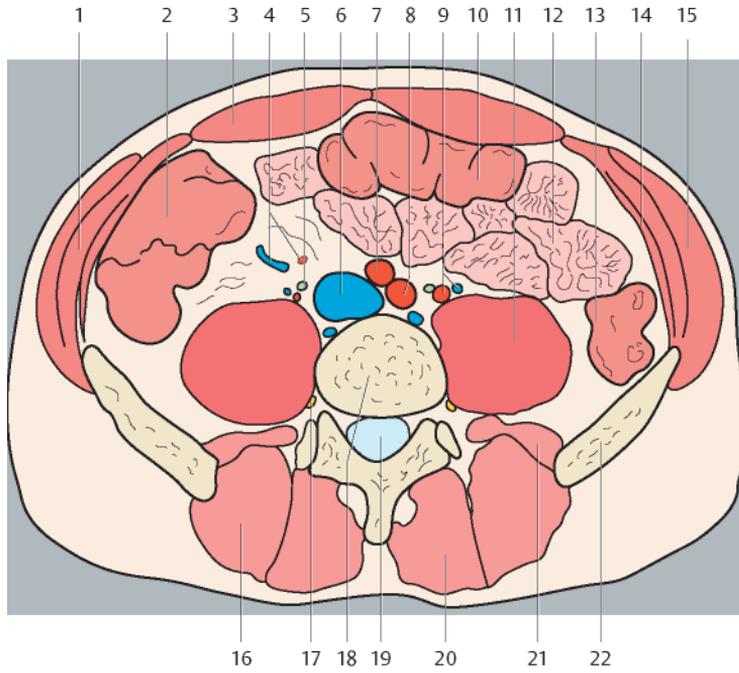

- | | | | |
|-----|----------------------------------|-----|---------------------------------------|
| 1. | Внутренняя косая мышца живота | 17. | Бедренный нерв |
| 2. | Восходящая ободочная кишка | 18. | Поясничный позвонок |
| 3. | Прямая мышца живота | 19. | Спинномозговой канал |
| 4. | Правая ободочная артерия и вена | 20. | Мышцы спины |
| 5. | Мочеточник | 21. | Квадратная мышца спины |
| 6. | Нижняя полая вена | 22. | Подвздошная кость |
| 7. | Правая общая подвздошная артерия | 23. | Правое околоободочное углубление |
| 8. | Левая общая подвздошная артерия | 24. | Правое брыжеечно-ободочное углубление |
| 9. | Тестикулярная артерия и вена | 25. | Поясничные лимфатические узлы |
| 10. | Поперечно-ободочная кишка | 26. | Общие подвздошные лимфатические узлы |
| 11. | Большая поясничная мышца | 27. | Ложе поясничной мышцы |
| 12. | Тощая кишка | 28. | Левое брыжеечно-ободочное углубление |
| 13. | Нисходящая ободочная кишка | 29. | Большой сальник |
| 14. | Поперечная мышца живота | 30. | Левое околоободочное углубление |
| 15. | Наружная косая мышца живота | | |
| 16. | Длиннейшая мышца груди | | |



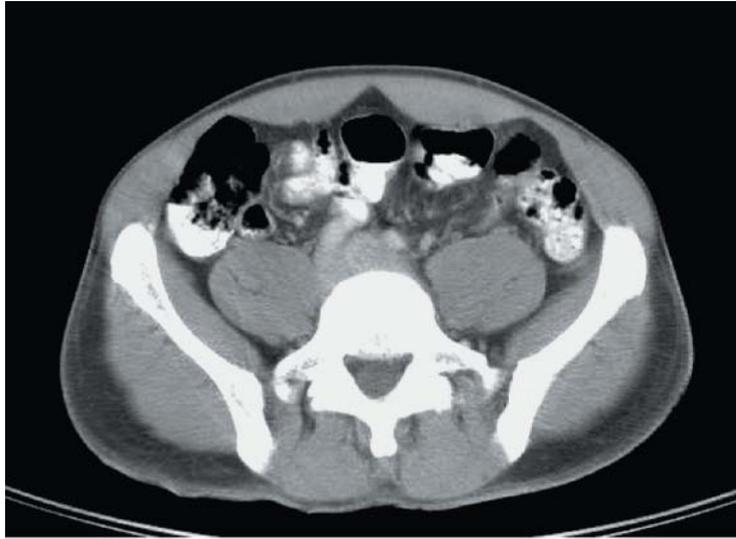

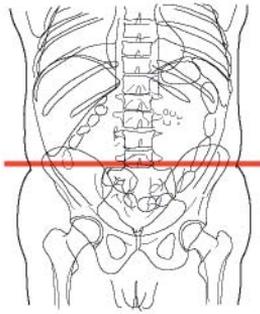

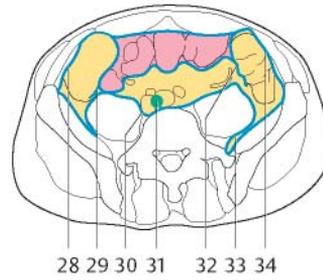

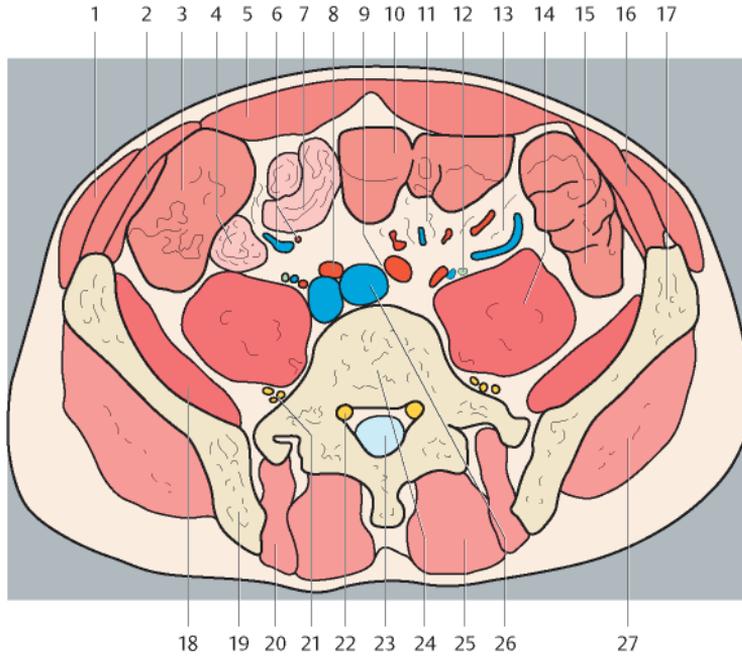

- | | |
|--|---|
| 1. Наружная косая мышца живота | 19. Подвздошная кость |
| 2. Поперечная мышца живота | 20. Длиннейшая мышца груди |
| 3. Восходящая ободочная кишка | 21. Поясничное сплетение |
| 4. Терминальный отдел подвздошной кишки | 22. Поясничный нерв V |
| 5. Прямая мышца живота | 23. Спинномозговой канал |
| 6. Подвздошные артерии и вена | 24. 5 поясничный позвонок |
| 7. Подвздошная кишка | 25. Мышцы спины |
| 8. Правая общая подвздошная артерия и вена | 26. Левая общая подвздошная вена |
| 9. Левая общая подвздошная артерия | 27. Средняя ягодичная мышца |
| 10. Поперечно-ободочная кишка | 28. Правое околоободочное углубление |
| 11. Средняя ободочная артерия и вена | 29. Правое брыжеечно-ободочное углубление |
| 12. Мочеточник, тестикулярная артерия и вена | 30. Медиальная борозда поясничной мышцы |
| 13. Левая ободочная артерия и вена | 31. Общие подвздошные лимфатические узлы |
| 14. Большая поясничная мышца | 32. Левое брыжеечно-ободочное углубление |
| 15. Нисходящая ободочная кишка | 33. Латеральная борозда поясничной мышцы |
| 16. Внутренняя косая мышца живота | 34. Левое околоободочное углубление |
| 17. Крыло подвздошной кости | |
| 18. Подвздошная мышца | |



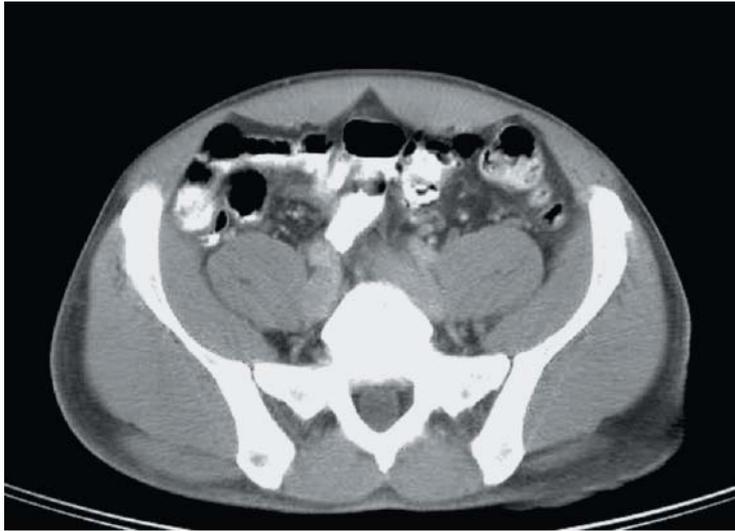

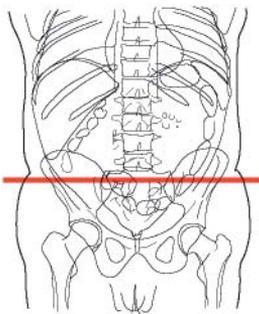

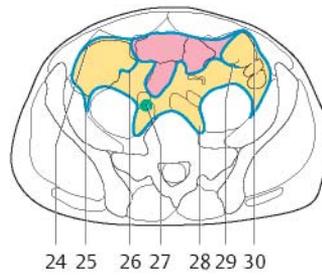

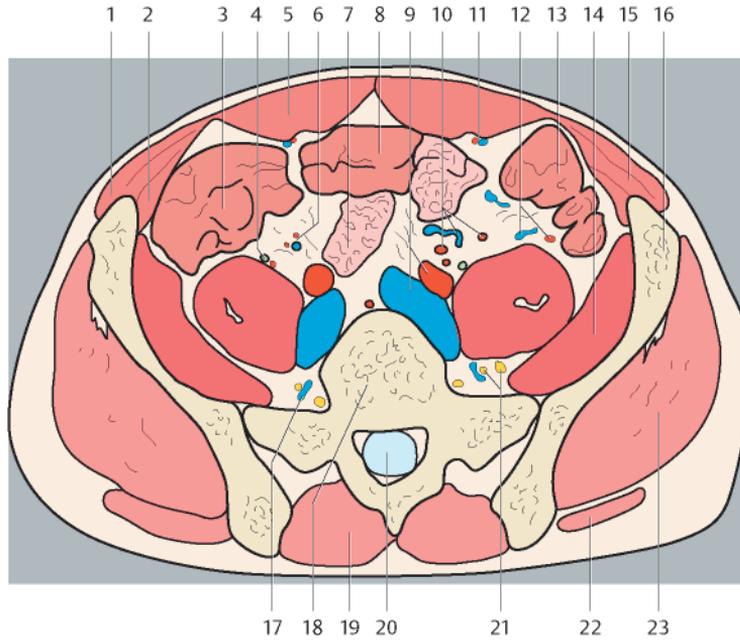

- | | |
|---|---|
| 1. Наружная косая мышца живота | 17. Восходящая поясничная вена |
| 2. Поперечная мышца живота | 18. 5 поясничный позвонок |
| 3. Слепая кишка | 19. Мышцы спины |
| 4. Мочеточник | 20. Спинномозговой канал |
| 5. Прямая мышца живота | 21. Поясничное сплетение |
| 6. Правая ободочная артерия и вена | 22. Большая ягодичная мышца |
| 7. Подвздошная кишка | 23. Средняя ягодичная мышца |
| 8. Поперечно-ободочная кишка | 24. Правое околоободочное углубление |
| 9. Левая общая подвздошная артерия и вена | 25. Латеральное ложе поясничной мышцы |
| 10. Подвздошные артерии и вена | 26. Правое брыжеечно-ободочное углубление |
| 11. Эпигастральная артерия и вена | 27. Общие подвздошные лимфатические узлы |
| 12. Левая ободочная артерия и вена | 28. Медиальное ложе поясничной мышцы |
| 13. Нисходящая ободочная кишка | 29. Левое брыжеечно-ободочное углубление |
| 14. Подвздошная мышца | 30. Левое околоободочное углубление |
| 15. Внутренняя косая мышца живота | |
| 16. Крыло подвздошной кости | |



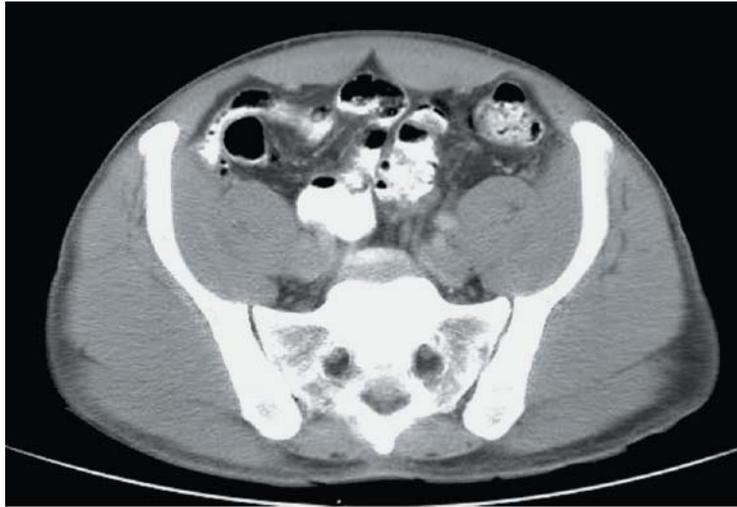

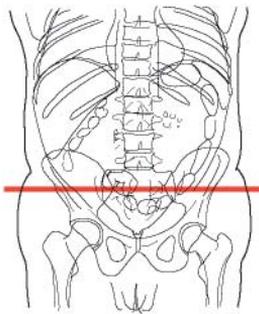

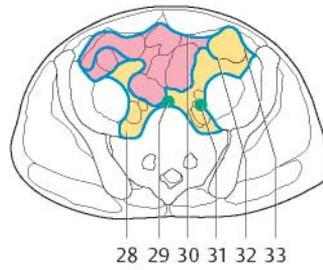

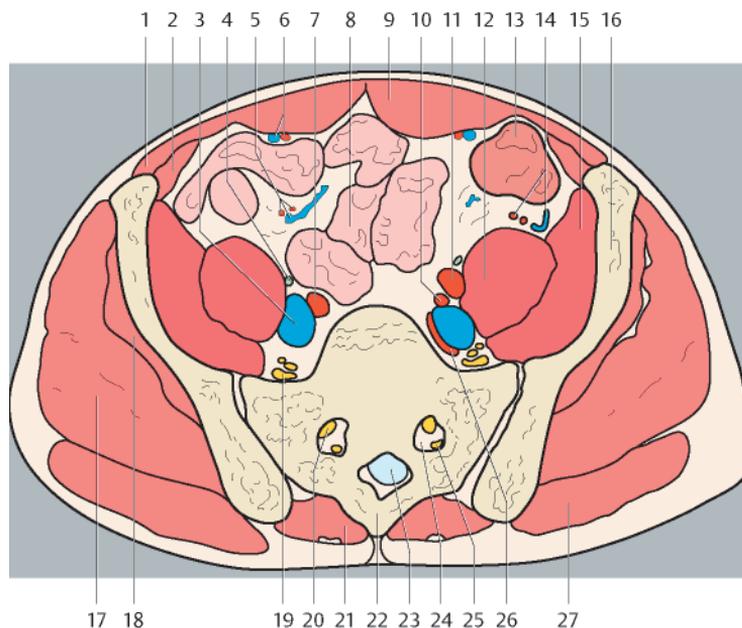

- | | | | |
|-----|--------------------------------------|-----|--------------------------------------|
| 1. | Внутренняя косая мышца живота | 19. | Крестцовое сплетение |
| 2. | Поперечная мышца живота | 20. | Передний крестцовый нерв |
| 3. | Общая подвздошная вена | 21. | Мышцы спины |
| 4. | Мочеточник | 22. | Крестец |
| 5. | Подвздошная артерия и вена | 23. | Спинномозговой канал |
| 6. | Нижняя эпигастральная артерия и вена | 24. | Крестцовое отверстие I |
| 7. | Общая подвздошная артерия | 25. | Задний крестцовый нерв I |
| 8. | Подвздошная кишка | 26. | Нижняя ягодичная артерия |
| 9. | Прямая мышца живота | 27. | Большая ягодичная мышца |
| 10. | Внутренняя подвздошная артерия | 28. | Медиальная борозда поясничной мышцы |
| 11. | Наружная подвздошная артерия | 29. | Промонтариальные лимфатические узлы |
| 12. | Большая поясничная мышца | 30. | Большой сальник |
| 13. | Нисходящая ободочная кишка | 31. | Общие подвздошные лимфатические узлы |
| 14. | Левая ободочная артерия и вена | 32. | Левое брыжеечно-ободочное углубление |
| 15. | Подвздошная мышца | 33. | Левое околоободочное углубление |
| 16. | Подвздошная кость | | |
| 17. | Средняя ягодичная мышца | | |
| 18. | Малая ягодичная мышца | | |



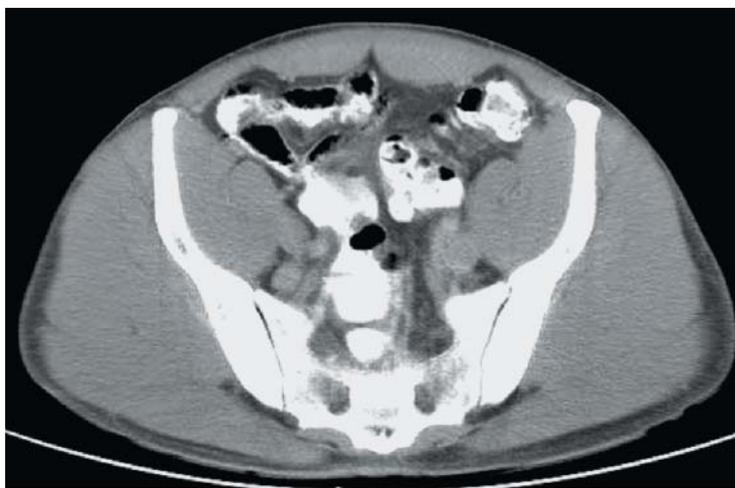

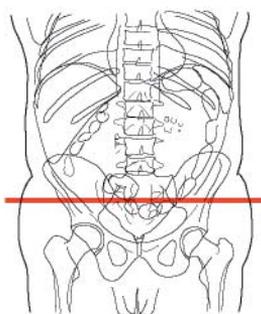

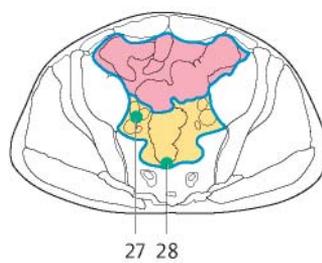

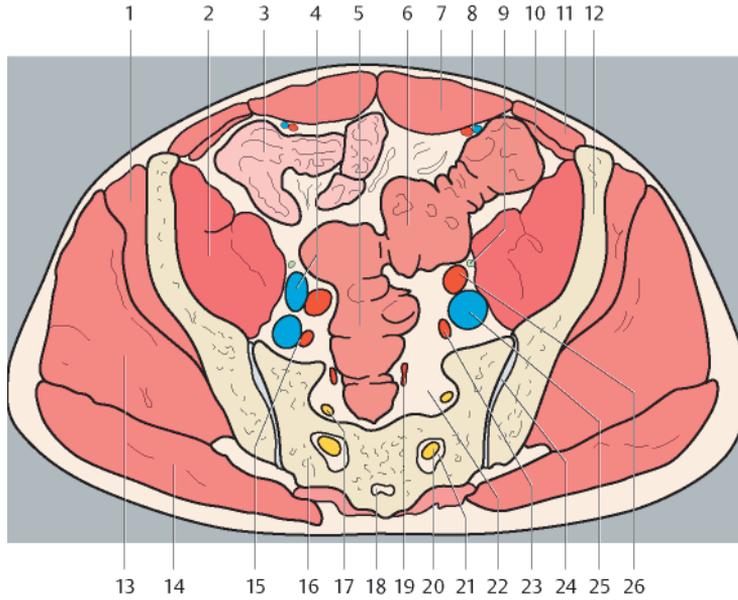

- | | | | |
|-----|---------------------------------------|-----|--------------------------------------|
| 1. | Малая ягодичная мышца | 17. | Крестцовый нерв II |
| 2. | Подвздошно-поясничная мышца | 18. | Крестцовый канал |
| 3. | Тощая кишка | 19. | Верхняя прямокишечная артерия |
| 4. | Наружная подвздошная артерия и вена | 20. | Крестцовый нерв III |
| 5. | Прямая кишка | 21. | Крестцовое отверстие III |
| 6. | Сигмовидная кишка | 22. | Крестцовое отверстие II |
| 7. | Прямая мышца живота | 23. | Внутренняя подвздошная артерия |
| 8. | Эпигастральная артерия и вена | 24. | Крестцово-подвздошное сочленение |
| 9. | Мочеточник | 25. | Общая подвздошная вена |
| 10. | Поперечная мышца живота | 26. | Наружная подвздошная артерия |
| 11. | Внутренняя косая мышца живота | 27. | Общие подвздошные лимфатические узлы |
| 12. | Крыло подвздошной кости | 28. | Крестцовые лимфатические узлы |
| 13. | Средняя ягодичная мышца | | |
| 14. | Большая ягодичная мышца | | |
| 15. | Внутренняя подвздошная артерия и вена | | |
| 16. | Крестец | | |



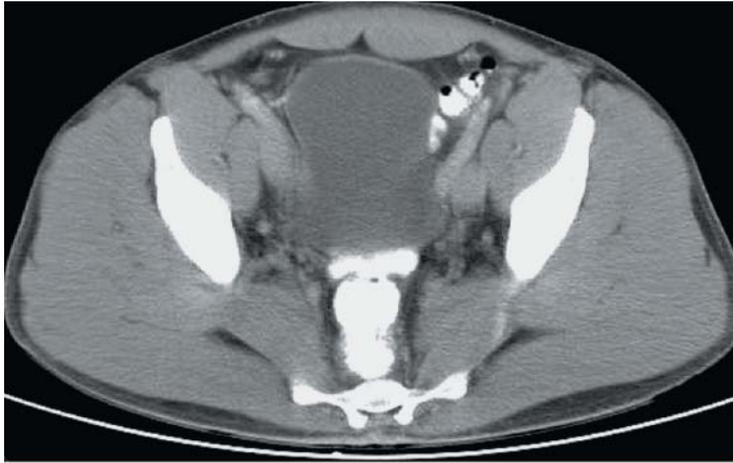

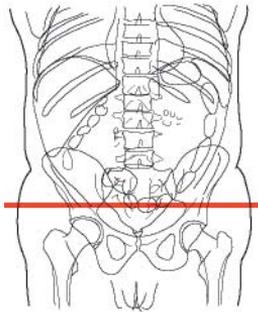

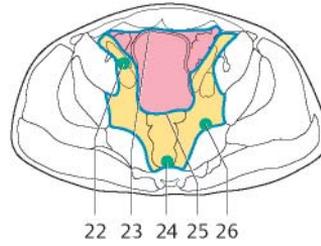

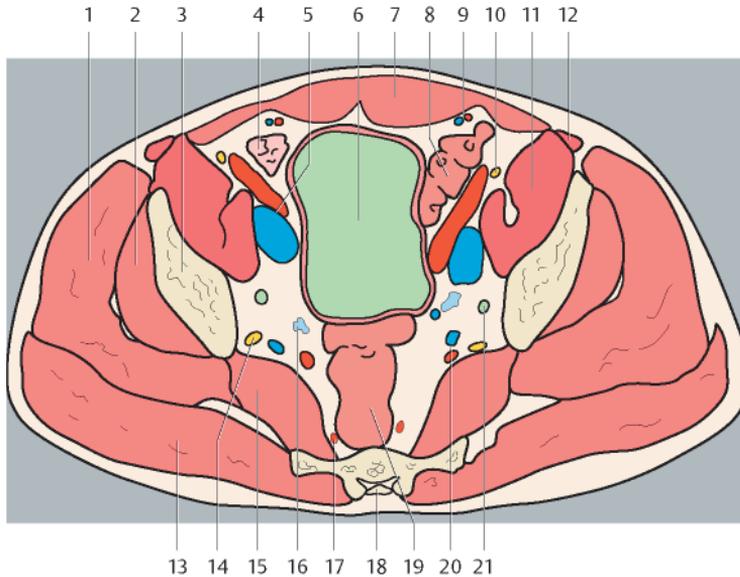

- | | | | |
|-----|--------------------------------------|-----|---|
| 1. | Средняя ягодичная мышца | 16. | Семенной пузырек |
| 2. | Малая ягодичная мышца | 17. | Верхняя прямокишечная артерия |
| 3. | Подвздошная кость (тело) | 18. | Крестцовый канал |
| 4. | Подвздошная кишка | 19. | Прямая кишка |
| 5. | Наружная подвздошная артерия и вена | 20. | Внутренняя подвздошная артерия и вена |
| 6. | Мочевой пузырь | 21. | Мочеточник |
| 7. | Прямая мышца живота | 22. | Наружные подвздошные лимфатические узлы |
| 8. | Сигмовидная кишка | 23. | Околопузырная ямка |
| 9. | Нижняя эпигастральная артерия и вена | 24. | Крестцовые лимфатические узлы |
| 10. | Бедренный нерв | 25. | Пузырно-прямокишечное углубление |
| 11. | Подвздошно-поясничная мышца | 26. | Нижние ягодичные лимфатические узлы |
| 12. | Портняжная мышца | | |
| 13. | Большая ягодичная мышца | | |
| 14. | Крестцовое сплетение | | |
| 15. | Грушевидная мышца | | |



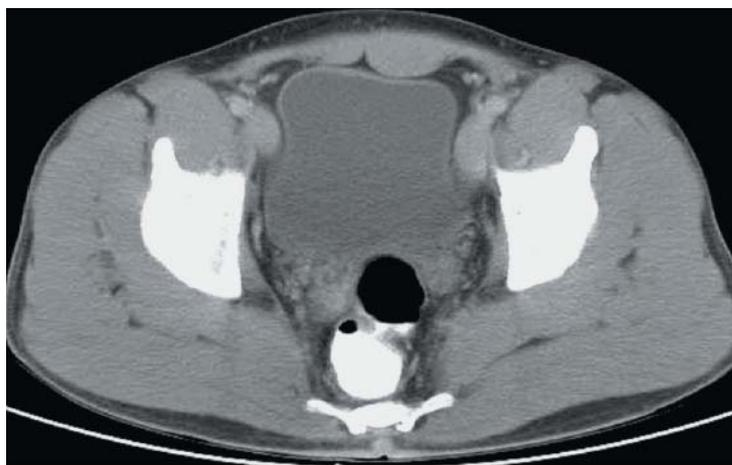

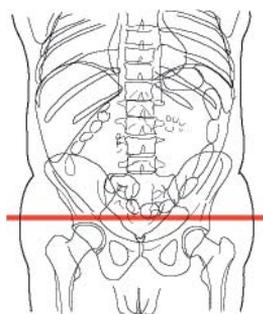

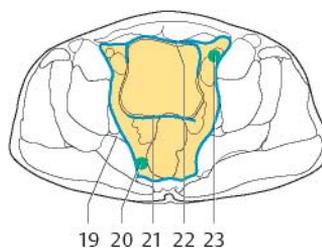

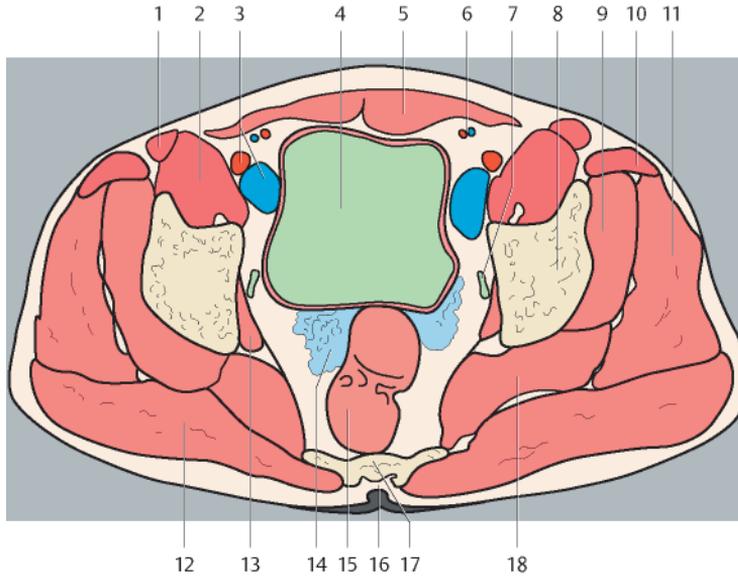

- | | |
|---|--|
| 1. Портняжная мышца | 14. Семенной пузырек |
| 2. Подвздошно-поясничная мышца | 15. Прямая кишка |
| 3. Наружная подвздошная артерия и вена | 16. Входное отверстие в полость крестцового канала |
| 4. Мочевой пузырь | 17. Крестец |
| 5. Прямая мышца живота | 18. Грушевидная мышца |
| 6. Нижняя эпигастральная артерия и вена | 19. Подгрушевидное отверстие |
| 7. Мочеточник | 20. Параректальные лимфатические узлы |
| 8. Подвздошная кость (тело) | 21. Пузырно-прямокишечное углубление |
| 9. Малая ягодичная мышца | 22. Околопузырная ямка |
| 10. Напрягатель широкой фасции бедра | 23. Наружные подвздошные лимфатические узлы |
| 11. Средняя ягодичная мышца | |
| 12. Большая ягодичная мышца | |
| 13. Внутренняя запирающая мышца | |



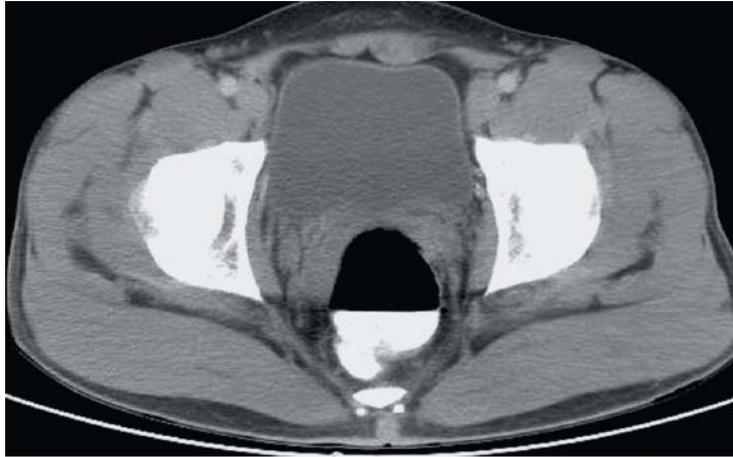

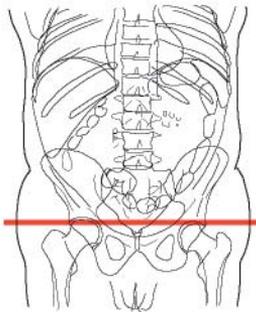

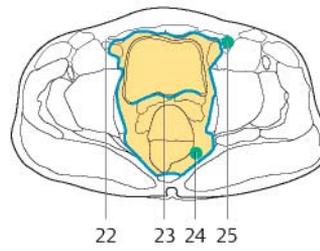

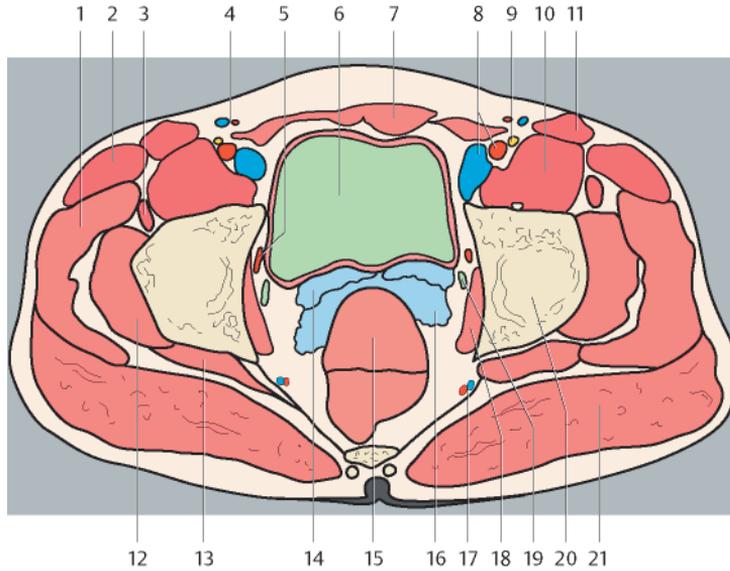

- | | | | |
|-----|---|-----|---|
| 1. | Средняя ягодичная мышца | 15. | Прямая кишка |
| 2. | Напрягатель широкой фасции бедра | 16. | Семенной пузырек |
| 3. | Прямая мышца бедра | 17. | Внутренняя ягодичная артерия и вена |
| 4. | Поверхностная эпигастральная артерия и вена | 18. | Внутренняя запирающая мышца |
| 5. | Запирательная артерия | 19. | Мочеточник |
| 6. | Мочевой пузырь | 20. | Подвздошная кость (тело) |
| 7. | Прямая мышца живота | 21. | Большая ягодичная мышца |
| 8. | Наружная подвздошная артерия и вена | 22. | Паховый канал |
| 9. | Бедренный нерв | 23. | Пузырно-прямокишечное углубление |
| 10. | Подвздошно-поясничная мышца | 24. | Параректальные лимфатические узлы |
| 11. | Портняжная мышца | 25. | Наружные подвздошные лимфатические узлы |
| 12. | Малая ягодичная мышца | | |
| 13. | Грушевидная мышца | | |
| 14. | Ампула семявыносящего протока | | |

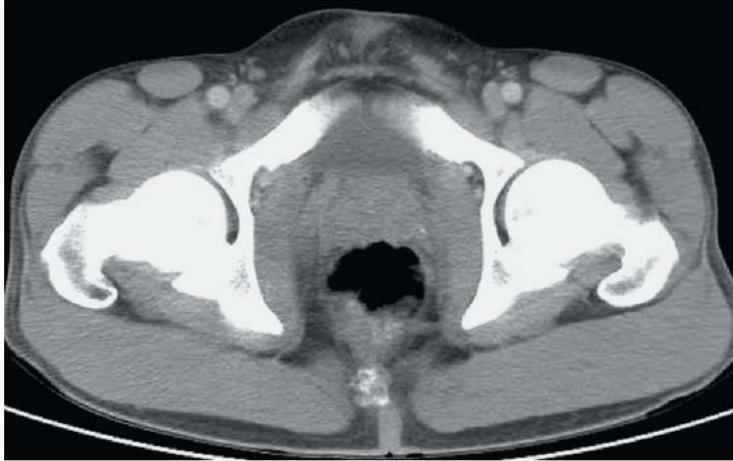

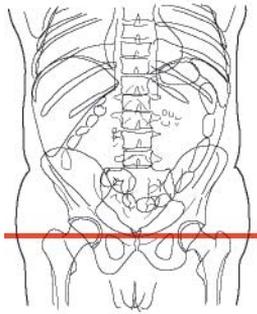

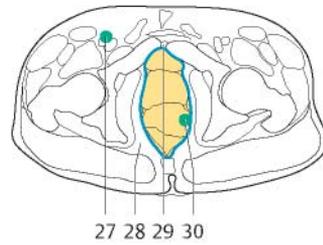

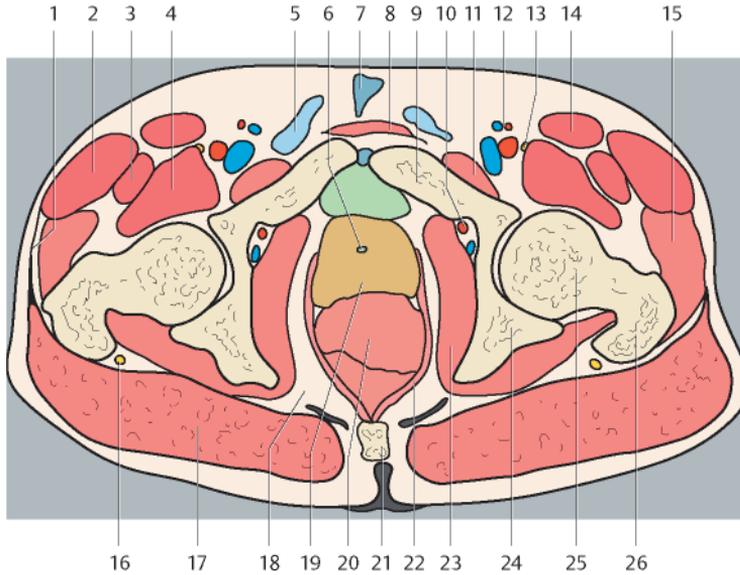

- | | | | |
|-----|---|-----|-----------------------------------|
| 1. | Широкая фасция | 17. | Большая ягодичная мышца |
| 2. | Напрягатель широкой фасции бедра | 18. | Седалищно-прямокишечная ямка |
| 3. | Прямая мышца бедра | 19. | Предстательная железа |
| 4. | Подвздошно-поясничная мышца | 20. | Ампула прямой кишки |
| 5. | Семенной канатик | 21. | Копчик |
| 6. | Мочеиспускательный канал | 22. | Мышца, поднимающая задний проход |
| 7. | Поддерживающая половой член связка | 23. | Внутренняя запирательная мышца |
| 8. | Прямая мышца живота | 24. | Седалищная кость |
| 9. | Лонная кость | 25. | Головка бедра |
| 10. | Запирательная артерия | 26. | Большой вертел |
| 11. | Наружная запирательная мышца | 27. | Паховые лимфатические узлы |
| 12. | Поверхностная эпигастральная артерия и вена | 28. | Седалищно-прямокишечная ямка |
| 13. | Бедренный нерв | 29. | Позадилонное пространство |
| 14. | Портняжная мышца | 30. | Параректальные лимфатические узлы |
| 15. | Малая ягодичная мышца | | |
| 16. | Седалищный нерв | | |



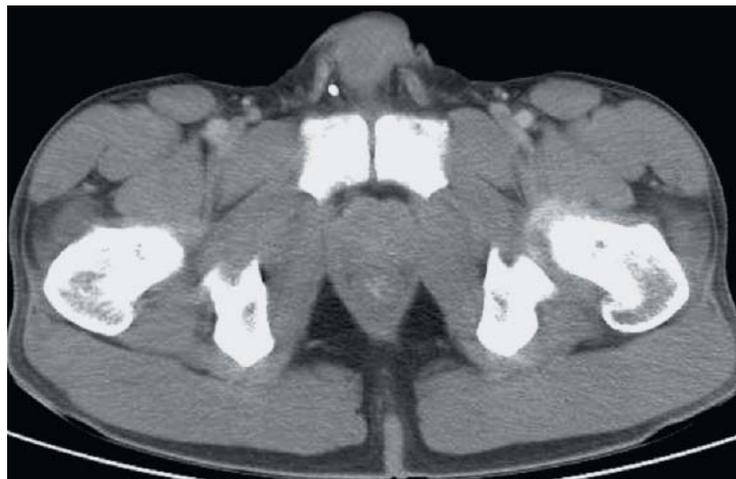

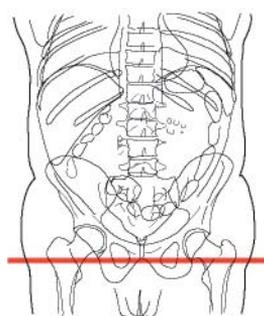

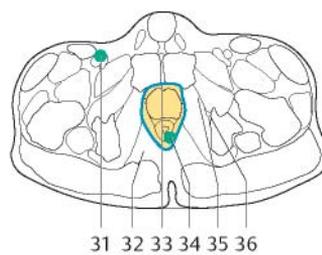

31 32 33 34 35 36

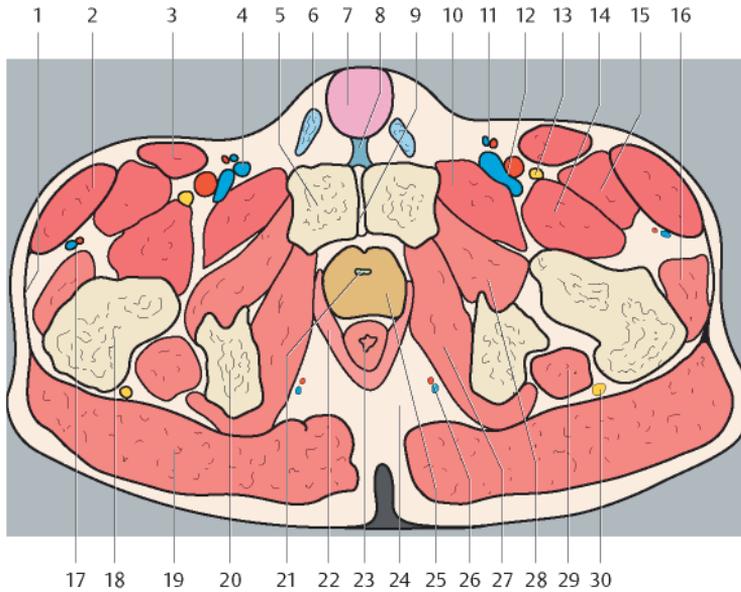

- | | |
|---|---------------------------------------|
| 1. Широкая фасция | 20. Седалищная кость |
| 2. Напрягатель широкой фасции бедра | 21. Мочепускательный канал |
| 3. Портняжная мышца | 22. Мышца, поднимающая задний проход |
| 4. Большая подкожная вена | 23. Прямая кишка |
| 5. Лонная кость (верхняя ветвь) | 24. Седалищно-прямокишечная ямка |
| 6. Семенной канатик | 25. Предстательная железа |
| 7. Корень полового члена | 26. Внутренняя срамная артерия |
| 8. Поддерживающая половой член связка | 27. Внутренняя запирающая мышца |
| 9. Лонное сочленение | 28. Наружная запирающая мышца |
| 10. Гребешковая мышца | 29. Квадратная мышца бедра |
| 11. Поверхностная эпигастральная артерия и вена | 30. Седалищный нерв |
| 12. Бедренная артерия и вена | 31. Паховые лимфатические узлы |
| 13. Бедренный нерв | 32. Седалищно-прямокишечная ямка |
| 14. Подвздошно-поясничная мышца | 33. Позадилонное пространство |
| 15. Прямая мышца бедра | 34. Параректальные лимфатические узлы |
| 16. Малая ягодичная мышца | 35. Запирающая мембрана |
| 17. Боковая огибающая бедро артерия и вена | 36. Запирающий канал |
| 18. Бедренная кость | |
| 19. Большая ягодичная мышца | |

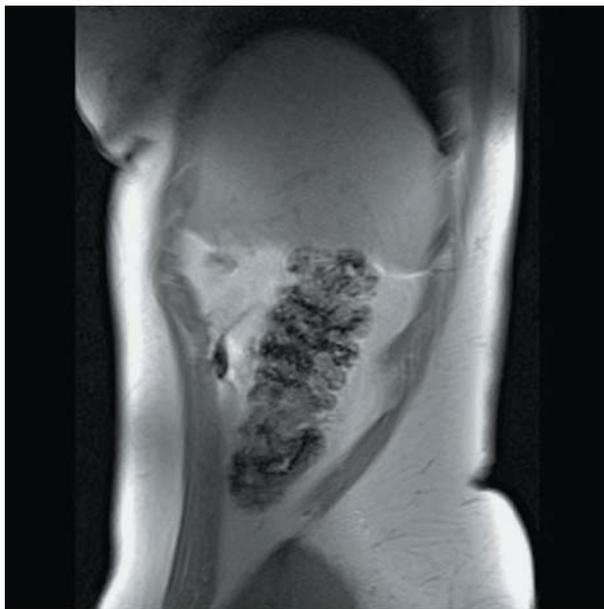

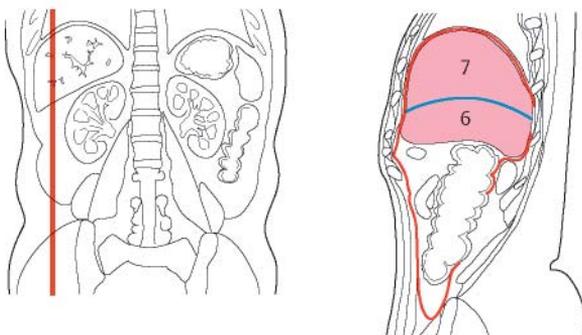

— Брюшина

Цифрами отмечены сегменты печени

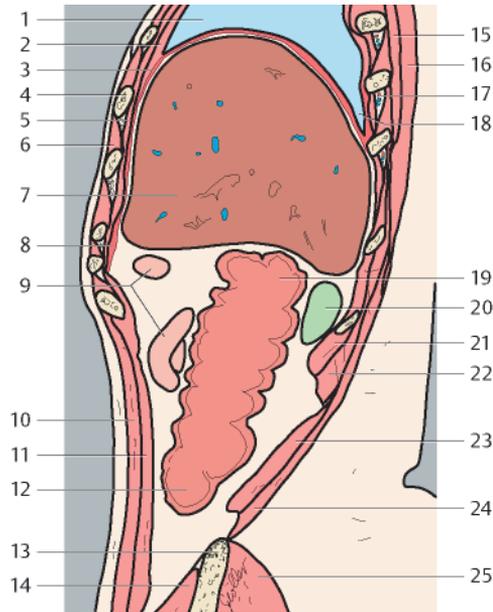

- | | | | |
|-----|-------------------------------|-----|---|
| 1. | Правое легкое | 15. | Задняя нижняя зубчатая мышца |
| 2. | Поперечная мышца груди | 16. | Широчайшая мышца спины |
| 3. | Диафрагма | 17. | Межреберные артерии вена и нерв |
| 4. | Ребро | 18. | Диафрагма (реберно-диафрагмальное углубление) |
| 5. | Внутренние межреберные мышцы | 19. | Печеночный изгиб ободочной кишки |
| 6. | Наружные межреберные мышцы | 20. | Правая почка |
| 7. | Печень (правая доля) | 21. | Квадратная мышца спины |
| 8. | Диафрагма (реберный сегмент) | 22. | Мышца, выпрямляющая позвоночник |
| 9. | Тонкая кишка (тощая) | 23. | Поперечная мышца живота |
| 10. | Наружная косая мышца живота | 24. | Наружная косая мышца живота |
| 11. | Внутренняя косая мышца живота | 25. | Средняя ягодичная мышца |
| 12. | Слепая кишка | | |
| 13. | Подвздошный гребень | | |
| 14. | Подвздошная мышца | | |

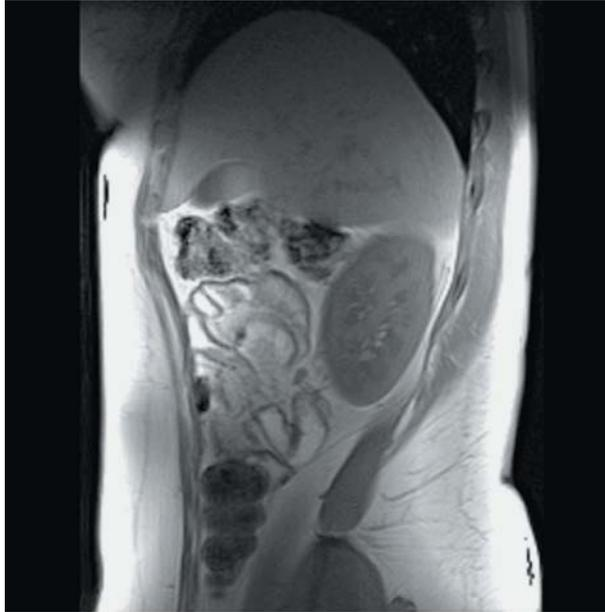

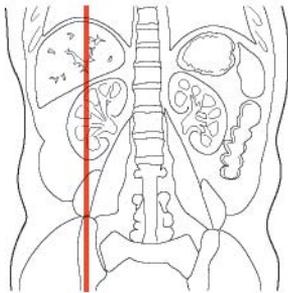

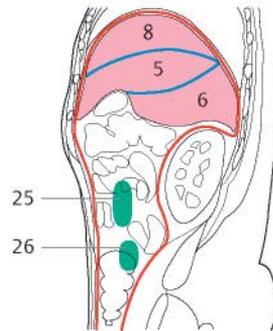

— Брюшина

Цифрами отмечены сегменты печени

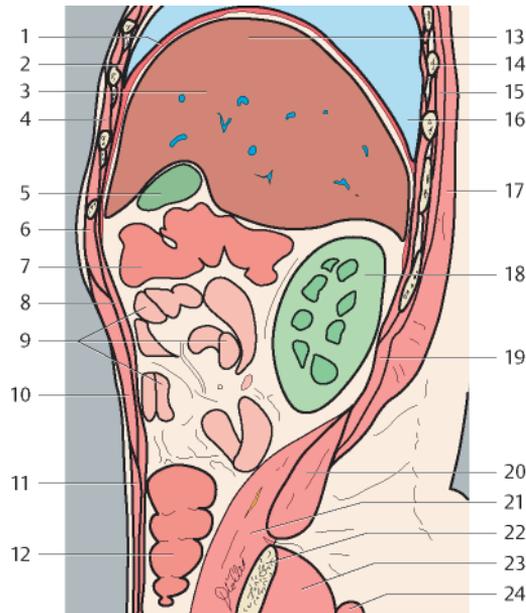

- | | | | |
|-----|-------------------------------|-----|-----------------------------------|
| 1. | Диафрагма | 15. | Мышца, выпрямляющая позвоночник |
| 2. | Внутренние межреберные мышцы | 16. | Реберно-диафрагмальное углубление |
| 3. | Печень (правая доля) | 17. | Широчайшая мышца спины |
| 4. | Наружные межреберные мышцы | 18. | Правая почка |
| 5. | Желчный пузырь | 19. | Задняя нижняя зубчатая мышца |
| 6. | Прямая мышца живота | 20. | Квадратная мышца спины |
| 7. | Поперечно-ободочная кишка | 21. | Большая поясничная мышца |
| 8. | Поперечная мышца живота | 22. | Подвздошный гребень |
| 9. | Тонкая кишка (тощая) | 23. | Средняя ягодичная мышца |
| 10. | Наружная косая мышца живота | 24. | Большая ягодичная мышца |
| 11. | Внутренняя косая мышца живота | 25. | Брыжеечные лимфатические узлы |
| 12. | Слепая кишка | 26. | Околоободочные лимфатические узлы |
| 13. | Печень | | |
| 14. | Ребро | | |

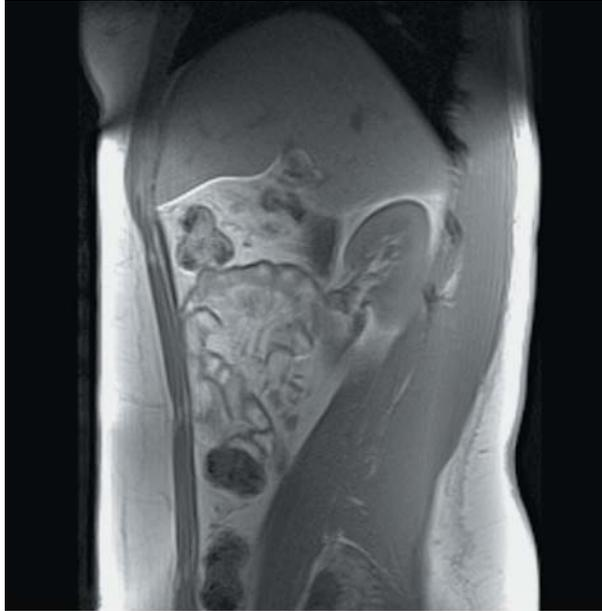

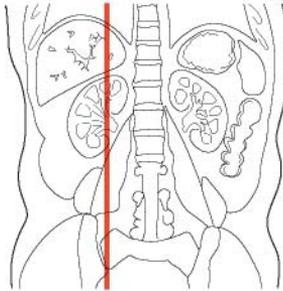

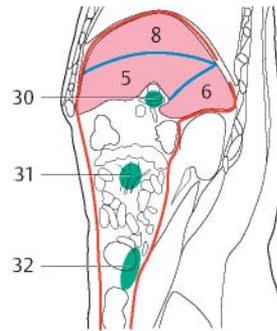

Брюшина

Цифрами отмечены сегменты печени

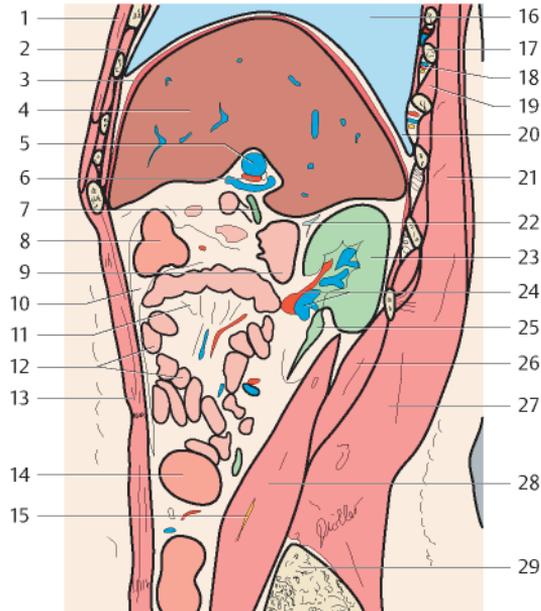

- | | |
|-------------------------------------|---------------------------------------|
| 1. Грудная мышца | 19. Межреберные мышцы |
| 2. Поперечная мышца груди | 20. Реберно-диафрагмальное углубление |
| 3. Диафрагма | 21. Широчайшая мышца спины |
| 4. Печень (правая доля) | 22. Надпочечник |
| 5. Воротная вена | 23. Правая почка |
| 6. Печеночная артерия | 24. Почечная артерия и вена |
| 7. Желчный проток | 25. Мочеточник |
| 8. Поперечно-ободочная кишка | 26. Квадратная мышца спины |
| 9. Двенадцатиперстная кишка | 27. Мышца, выпрямляющая позвоночник |
| 10. Большой сальник | 28. Большая поясничная мышца |
| 11. Брыжейка тонкой кишки | 29. Подвздошный гребень |
| 12. Тонкая кишка | 30. Печеночные лимфатические узлы |
| 13. Прямая мышца живота | 31. Брыжеечные лимфатические узлы |
| 14. Восходящая ободочная кишка | 32. Околоободочные лимфатические узлы |
| 15. Бедренный нерв | |
| 16. Правое легкое | |
| 17. Ребро | |
| 18. Межреберные артерии вена и нерв | |

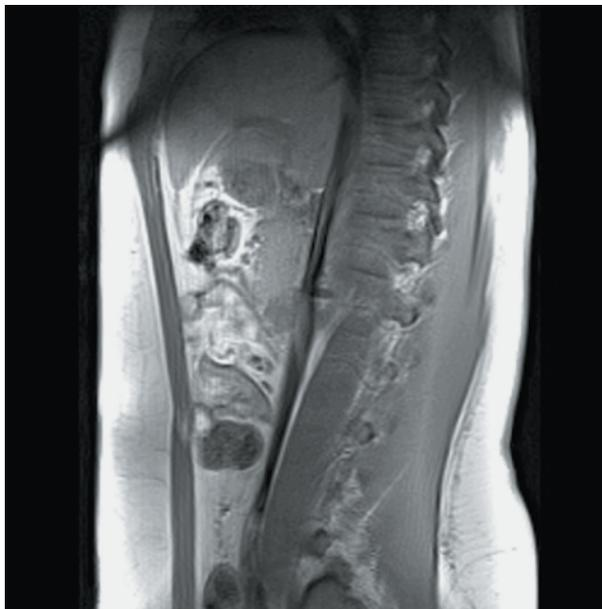

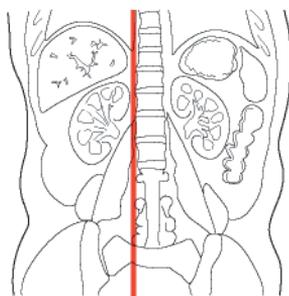

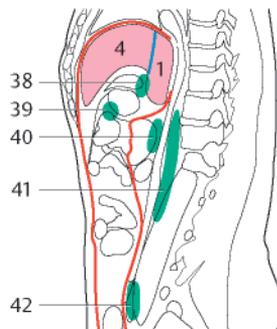

— Брюшина

Цифрами отмечены сегменты печени

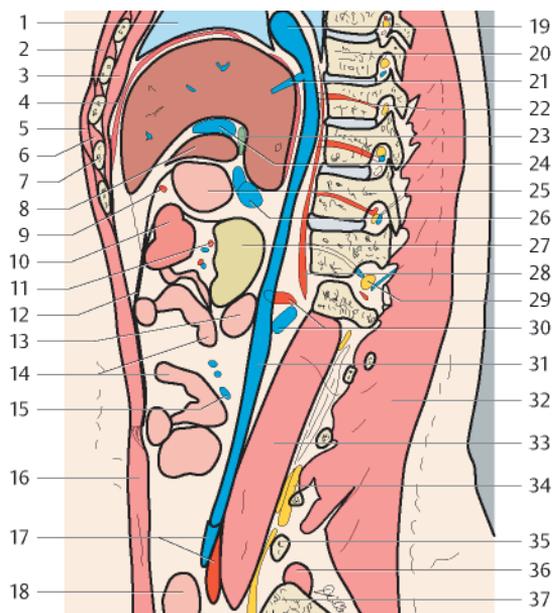

- | | | | |
|-----|--------------------------------------|-----|--|
| 1. | Правое легкое | 24. | Воротная вена (левая ветвь) |
| 2. | Грудная мышца | 25. | Желудок |
| 3. | Поперечная мышца груди | 26. | Воротная вена |
| 4. | Диафрагма | 27. | Поджелудочная железа |
| 5. | Наружная косая мышца живота | 28. | Диафрагма (поясничный сегмент) |
| 6. | Межреберные мышцы | 29. | Корешок спинно-мозгового нерва |
| 7. | Ребро | 30. | Почечная артерия и вена |
| 8. | Печень (квадратная доля) | 31. | Нижняя полая вена |
| 9. | Правая желудочно-сальниковая артерия | 32. | Мышца, выпрямляющая позвоночник |
| 10. | Поперечно-ободочная кишка | 33. | Большая поясничная мышца |
| 11. | Ободочная артерия | 34. | Пояснично-крестцовое сплетение |
| 12. | Большой сальник | 35. | Поперечный отросток позвонка (L4) |
| 13. | Двенадцатиперстная кишка | 36. | Квадратная мышца спины |
| 14. | Тонкая кишка | 37. | Подвздошный гребень |
| 15. | Тощекишечные вены | 38. | Печеночные лимфатические узлы |
| 16. | Прямая мышца живота | 39. | Желудочно-сальниковые лимфатические узлы |
| 17. | Общая подвздошная артерия и вена | 40. | Панкреатические лимфатические узлы |
| 18. | Тонкая кишка (подвздошная) | 41. | Паракавальные лимфатические узлы |
| 19. | Правое предсердие | 42. | Общие подвздошные лимфатические узлы |
| 20. | Грудной позвонок | | |
| 21. | Печеночные вены | | |
| 22. | Межреберная артерия | | |
| 23. | Желчный проток | | |

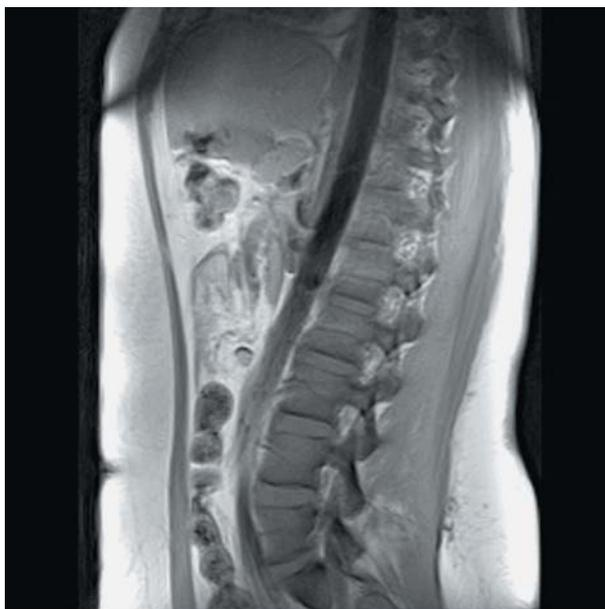

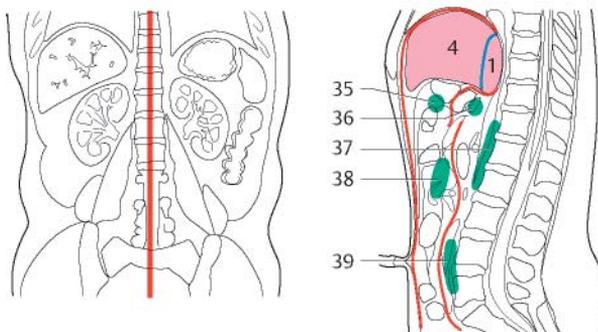

— Брюшина

Цифрами отмечены сегменты печени

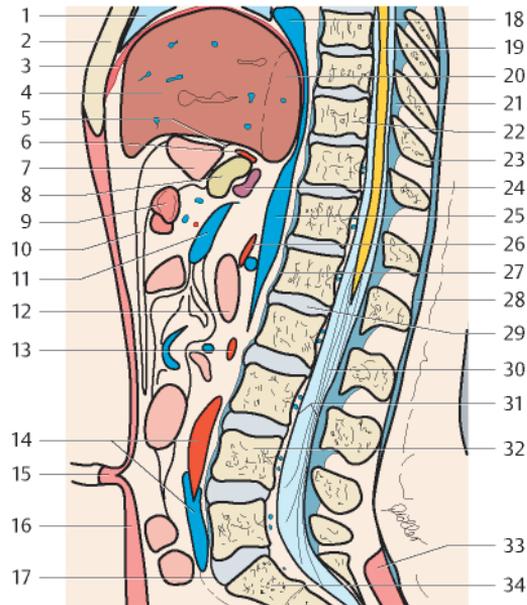

- | | |
|---|--|
| 1. Легкое | 26. Нижняя брыжеечная артерия |
| 2. Грудина | 27. Передняя продольная связка |
| 3. Диафрагма | 28. Грудно-поясничная фасция |
| 4. Печень | 29. Межпозвоночный диск (L1-L2) |
| 5. Малый сальник | 30. Конский хвост |
| 6. Левая желудочная артерия | 31. Твердая мозговая оболочка |
| 7. Желудок | 32. Поясничный позвонок (L4) |
| 8. Поджелудочная железа | 33. Мышца, выпрямляющая позвоночник |
| 9. Поперечно-ободочная кишка | 34. Крестец |
| 10. Большой сальник | 35. Желудочно-сальниковые лимфатические узлы |
| 11. Верхняя брыжеечная вена | 36. Панкреатические лимфатические узлы |
| 12. Двенадцатиперстная кишка (нисходящая часть) | 37. Паракавадные лимфатические узлы |
| 13. Нижняя брыжеечная артерия | 38. Брыжеечные лимфатические узлы |
| 14. Общая подвздошная артерия и вена | 39. Общие подвздошные лимфатические узлы |
| 15. Пупок | |
| 16. Прямая мышца живота | |
| 17. Промонториум | |
| 18. Правое предсердие | |
| 19. Спинной мозг | |
| 20. Печень (хвостатая доля) | |
| 21. Желтая связка | |
| 22. Грудной позвонок (T10) | |
| 23. Остистый отросток | |
| 24. Воротная вена | |
| 25. Нижняя полая вена | |

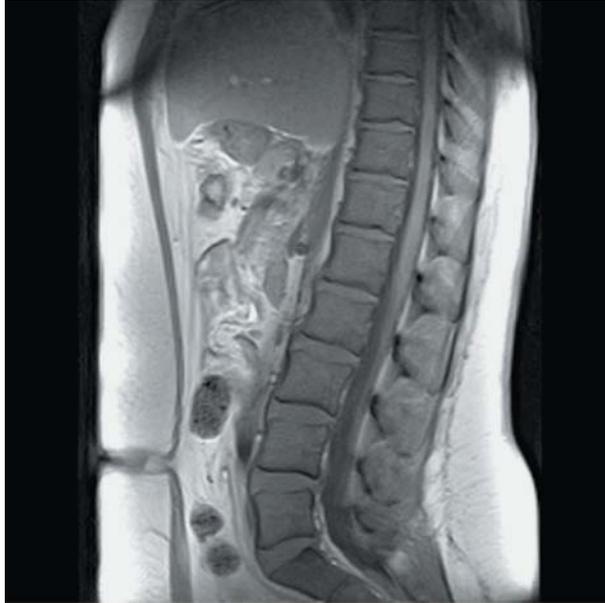

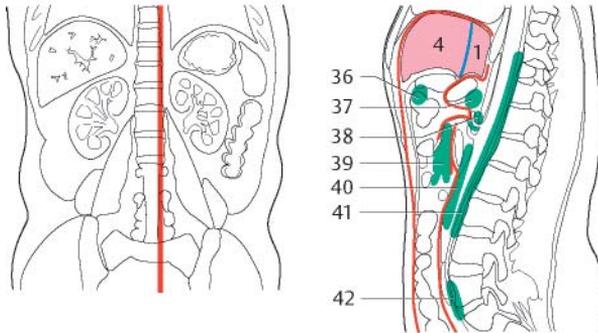

— Брюшина

Цифрами отмечены сегменты печени

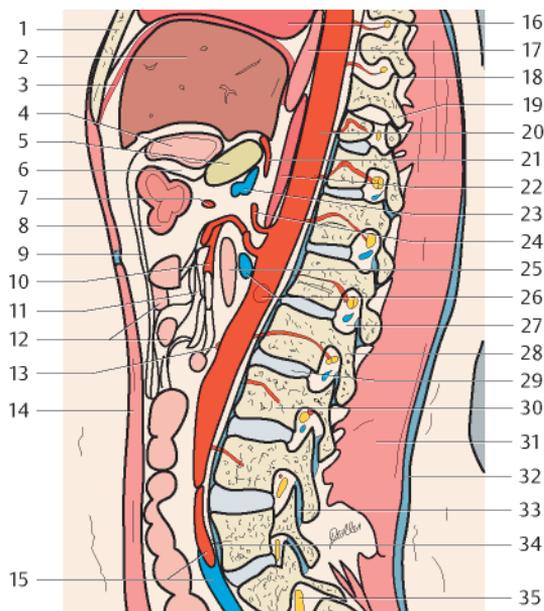

- | | | | |
|-----|----------------------------------|-----|--|
| 1. | Грудина | | |
| 2. | Печень | 26. | Левая почечная артерия и вена |
| 3. | Диафрагма | 27. | Межпозвонковое отверстие |
| 4. | Желудок | 28. | Остистый отросток |
| 5. | Поджелудочная железа | 29. | Межпозвоночный диск (L2-L3) |
| 6. | Сальниковая сумка | 30. | Поясничный позвонок (L3) |
| 7. | Средняя ободочная артерия | 31. | Мышца, выпрямляющая позвоночник |
| 8. | Поперечно-ободочная кишка | 32. | Грудно-поясничная фасция |
| 9. | Большой сальник | 33. | Суставной отросток |
| 10. | Верхняя брыжеечная артерия | 34. | Передняя продольная связка |
| 11. | Брыжейка тонкой кишки | 35. | Корешок спинномозгового нерва S1 |
| 12. | Тонкая кишка | 36. | Желудочно-сальниковые лимфатические узлы |
| 13. | Нижняя брыжеечная артерия | 37. | Панкреатические лимфатические узлы |
| 14. | Прямая мышца живота | 38. | Забрюшинные лимфатические узлы |
| 15. | Общая подвздошная артерия и вена | 39. | Брыжеечные лимфатические узлы |
| 16. | Сердце | 40. | Поясничные лимфатические узлы |
| 17. | Пищевод | 41. | Паракавалыные лимфатические узлы |
| 18. | Верхний суставной отросток | 42. | Общие подвздошные лимфатические узлы |
| 19. | Нижний суставной отросток | | |
| 20. | Нисходящая аорта | | |
| 21. | Левая желудочная артерия | | |
| 22. | Диафрагма (поясничный сегмент) | | |
| 23. | Воротная вена | | |
| 24. | Чревный ствол | | |
| 25. | Двенадцатиперстная кишка | | |

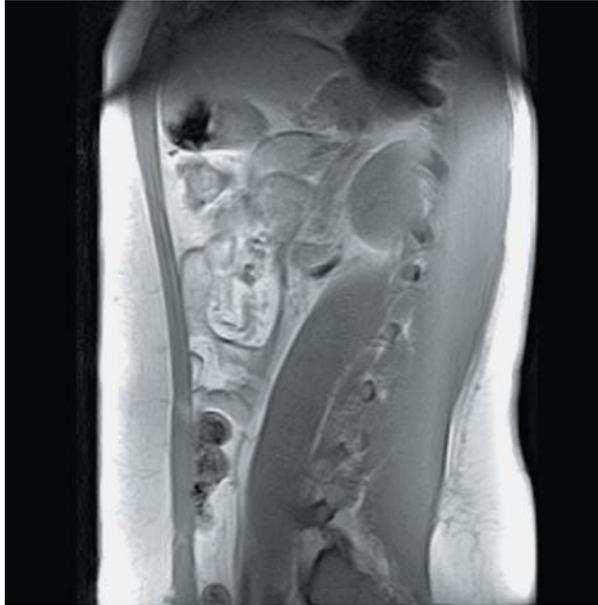

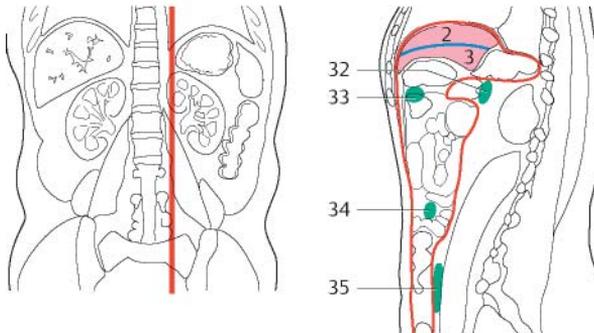

— Брюшина

Цифрами отмечены сегменты печени



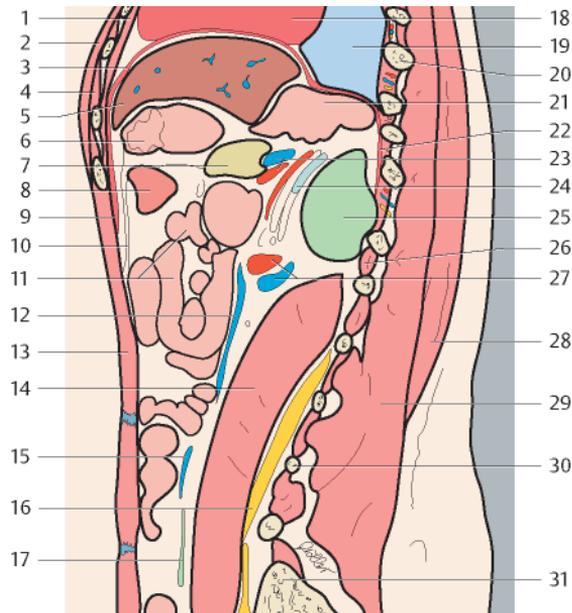

- | | | | |
|-----|--------------------------------|-----|--|
| 1. | Поперечная мышца груди | 21. | Кардиальная часть желудка |
| 2. | Грудная мышца | 22. | Диафрагма (поясничный сегмент) |
| 3. | Диафрагма | 23. | Селезеночная артерия и вена |
| 4. | Межреберные мышцы | 24. | Надпочечник |
| 5. | Печень | 25. | Левая почка |
| 6. | Желудок (дно) | 26. | Межпоперечные мышцы |
| 7. | Поджелудочная железа | 27. | Почечная артерия и вена |
| 8. | Поперечно-ободочная кишка | 28. | Широчайшая мышца спины |
| 9. | Диафрагма (реберный сегмент) | 29. | Мышца, выпрямляющая позвоночник |
| 10. | Большой сальник | 30. | Поперечный отросток позвонка (L3) |
| 11. | Тонкая кишка | 31. | Подвздошный гребень |
| 12. | Нижняя брыжеечная вена | 32. | Панкреатические лимфатические узлы |
| 13. | Прямая мышца живота | 33. | Желудочно-сальниковые лимфатические узлы |
| 14. | Большая поясничная мышца | 34. | Параинтестинальные лимфатические узлы |
| 15. | Яичниковая вена | 35. | Общие подвздошные лимфатические узлы |
| 16. | Пояснично-крестцовое сплетение | | |
| 17. | Мочеточник | | |
| 18. | Сердце | | |
| 19. | Легкое | | |
| 20. | Ребро | | |



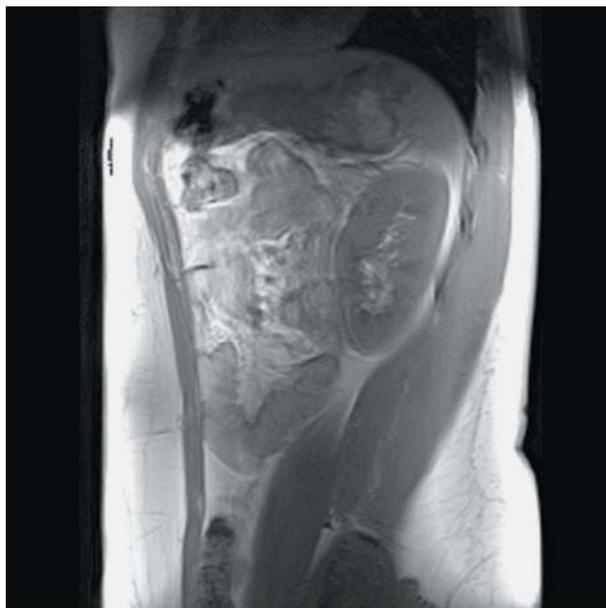

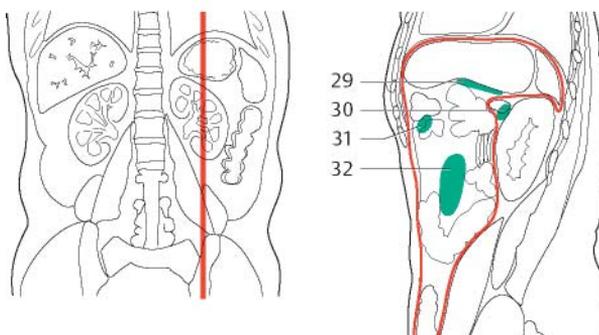

— Брюшина



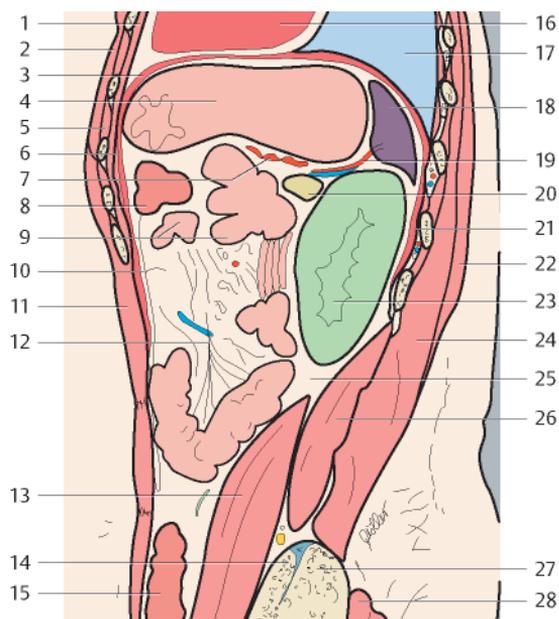

- | | | | |
|-----|------------------------------|-----|---|
| 1. | Поперечная мышца груди | 20. | Поджелудочная железа |
| 2. | Большая грудная мышца | 21. | Диафрагма (поясничный сегмент) |
| 3. | Диафрагма | 22. | Широчайшая мышца спины |
| 4. | Желудок (дно) | 23. | Левая почка |
| 5. | Межреберные мышцы | 24. | Мышца, выпрямляющая позвоночник |
| 6. | Диафрагма (реберный сегмент) | 25. | Жировая капсула почки |
| 7. | Желудочная артерия | 26. | Квадратная мышца спины |
| 8. | Поперечно-ободочная кишка | 27. | Подвздошная кость |
| 9. | Тонкая кишка | 28. | Большая ягодичная мышца |
| 10. | Большой сальник | 29. | Левые желудочно-сальниковые лимфатические узлы |
| 11. | Прямая мышца живота | 30. | Панкреатические лимфатические узлы |
| 12. | Брыжейка тонкой кишки | 31. | Правые желудочно-сальниковые лимфатические узлы |
| 13. | Большая поясничная мышца | 32. | Парантестинальные лимфатические узлы |
| 14. | Крестец | | |
| 15. | Нисходящая ободочная кишка | | |
| 16. | Сердце | | |
| 17. | Легкое | | |
| 18. | Селезенка | | |
| 19. | Селезеночная артерия и вена | | |



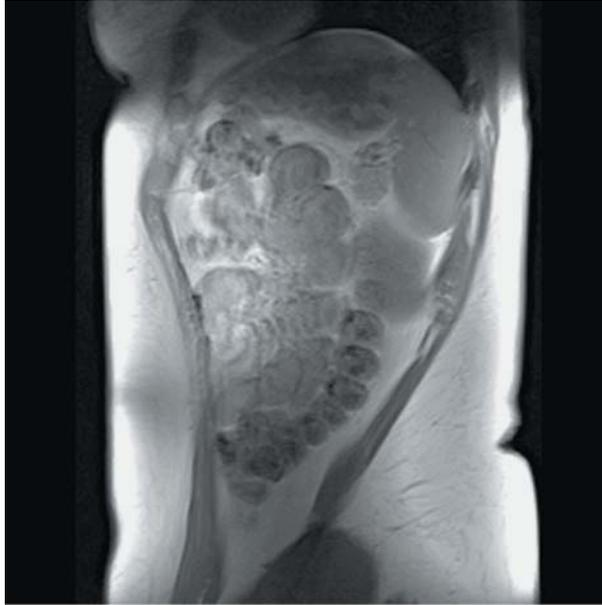

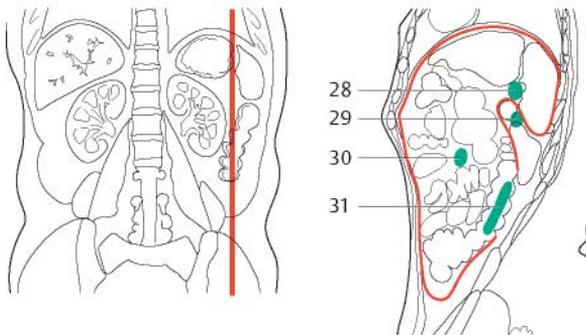

— Брюшина



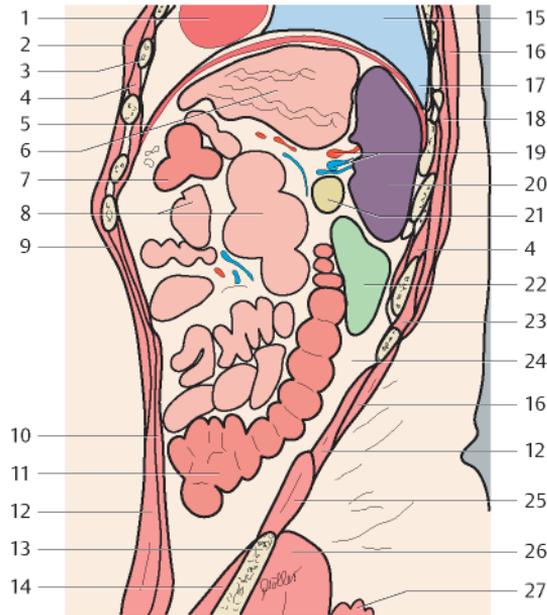

- | | | | |
|-----|--------------------------------------|-----|--|
| 1. | Верхушка сердца | 18. | Задняя нижняя зубчатая мышца |
| 2. | Большая грудная мышца | 19. | Селезеночная артерия и вена |
| 3. | Ребро | 20. | Селезенка |
| 4. | Межреберные мышцы | 21. | Поджелудочная железа |
| 5. | Диафрагма | 22. | Левая почка |
| 6. | Желудок | 23. | Подвздошно-реберная мышца
поясницы |
| 7. | Поперечно-ободочная кишка | 24. | Жировая капсула почки |
| 8. | Тонкая кишка | 25. | Квадратная мышца спины |
| 9. | Наружная косая мышца живота | 26. | Средняя ягодичная мышца |
| 10. | Поперечная мышца живота | 27. | Большая ягодичная мышца |
| 11. | Нисходящая ободочная кишка | 28. | Селезеночные лимфатические
узлы |
| 12. | Внутренняя косая мышца
живота | 29. | Панкреатические
лимфатические узлы |
| 13. | Подвздошный гребень | 30. | Параинтестинальные
лимфатические узлы |
| 14. | Подвздошная мышца | 31. | Околоободочные
лимфатические узлы |
| 15. | Легкое | | |
| 16. | Широчайшая мышца спины | | |
| 17. | Реберно-диафрагмальное
углубление | | |



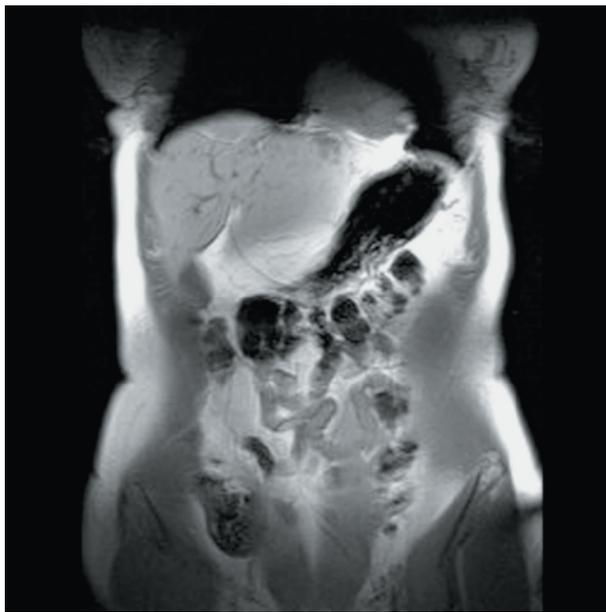

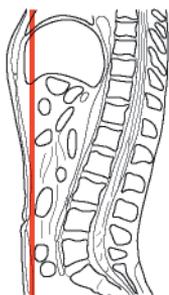

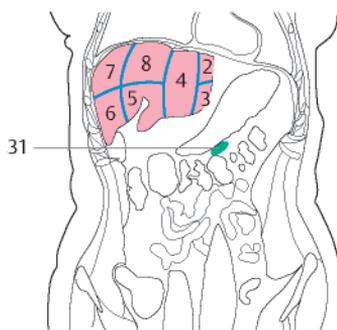

Цифрами отмечены сегменты печени

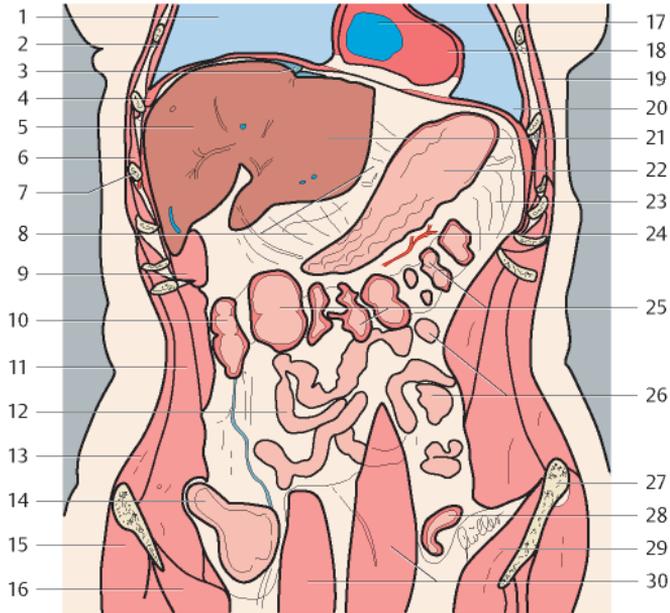

- | | | | |
|-----|---|-----|---|
| 1. | Правое легкое | 17. | Правый желудочек |
| 2. | Париетальная плевра (реберная часть) и мышцы грудной клетки | 18. | Верхушка сердца |
| 3. | Серповидная связка печени | 19. | Передние зубчатые мышцы |
| 4. | Диафрагма | 20. | Левое легкое (реберно-диафрагмальный синус) |
| 5. | Печень (правая доля) | 21. | Левая доля печени |
| 6. | Наружные межреберные мышцы | 22. | Желудок |
| 7. | Ребро (7) | 23. | Большой сальник |
| 8. | Малый сальник | 24. | Правая желудочно-сальниковая артерия |
| 9. | Поперечная мышца живота | 25. | Поперечно-ободочная кишка |
| 10. | Печеночный изгиб ободочной кишки | 26. | Тощая кишка |
| 11. | Внутренняя косая мышца живота | 27. | Передняя верхняя подвздошная ость |
| 12. | Подвздошная кишка | 28. | Сигмовидная кишка |
| 13. | Наружная косая мышца живота | 29. | Подвздошная мышца |
| 14. | Слепая кишка | 30. | Прямая мышца живота |
| 15. | Средняя ягодичная мышца | 31. | Желудочно-сальниковые лимфатические узлы |
| 16. | Подвздошно-поясничная мышца | | |

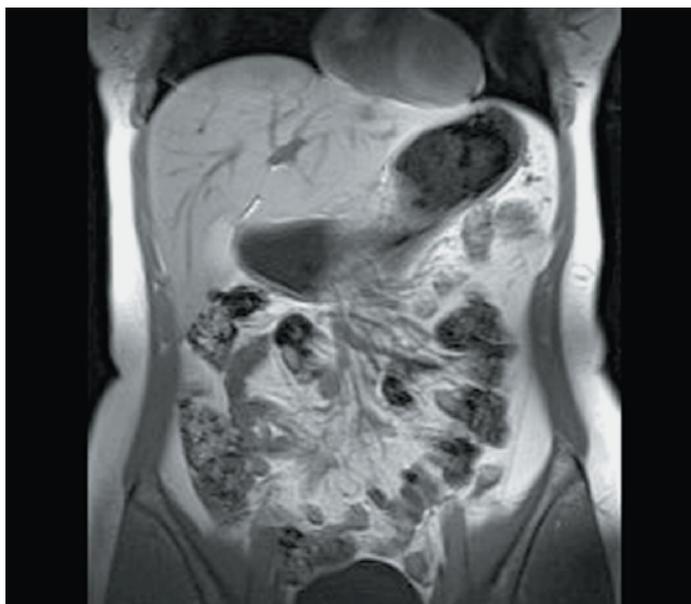

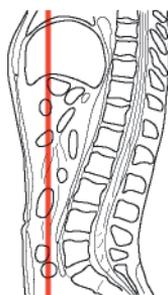

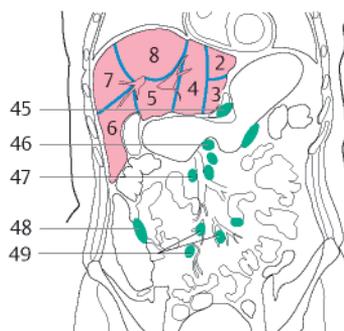

Цифрами отмечены сегменты печени

1. Правый желудочек
2. Диафрагма
3. Правое легкое (реберно-диафрагмальное углубление)
4. Серповидная связка печени
5. Правая доля печени
6. Воротная вена
7. Сальниковая сумка
8. Поджелудочная железа (тело)
9. Желчный пузырь
10. Желудок (антральный отдел)
11. Верхняя брыжеечная артерия

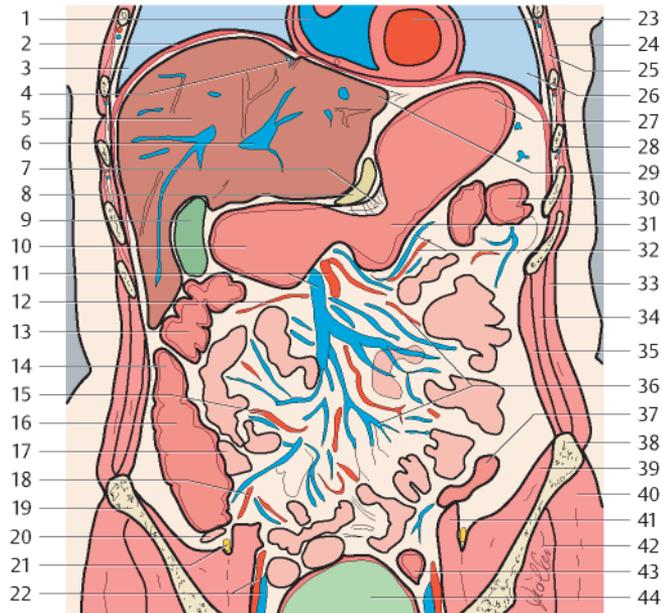

- | | |
|--|--|
| и вена | 31. Желудок (тело) |
| 12. Правая ободочная артерия | 32. Левая желудочно-сальниковая артерия и вена |
| 13. Печеночный изгиб ободочной кишки | 33. Наружная косая мышца живота |
| 14. Восходящая ободочная кишка | 34. Внутренняя косая мышца живота |
| 15. Подвздошно-ободочная артерия | 35. Поперечная мышца живота |
| 16. Слепая кишка | 36. Тощекишечные и подвздошные артерии |
| 17. Терминальный отдел подвздошной кишки | 37. Нисходящая ободочная кишка |
| 18. Аппендикулярная артерия | 38. Подвздошный гребень |
| 19. Подвздошная кость | 39. Подвздошная мышца |
| 20. Червеобразный отросток | 40. Средняя ягодичная мышца |
| 21. Бедренный нерв | 41. Большая поясничная мышца |
| 22. Наружная подвздошная артерия и вена | 42. Малая ягодичная мышца |
| 23. Левый желудочек | 43. Сигмовидная кишка |
| 24. Передние зубчатые мышцы | 44. Мочевой пузырь |
| 25. Наружные межреберные мышцы | 45. Желудочно-сальниковые лимфатические узлы |
| 26. Левое легкое (реберно-диафрагмальное углубление) | 46. Забрюшинные лимфатические узлы |
| 27. Желудок (дно) | 47. Верхние брыжеечные лимфатические узлы |
| 28. Ребро (7) | 48. Околоободочные лимфатические узлы |
| 29. Левая доля печени | 49. Параинтестинальные лимфатические узлы |
| 30. Селезеночный изгиб ободочной кишки | |

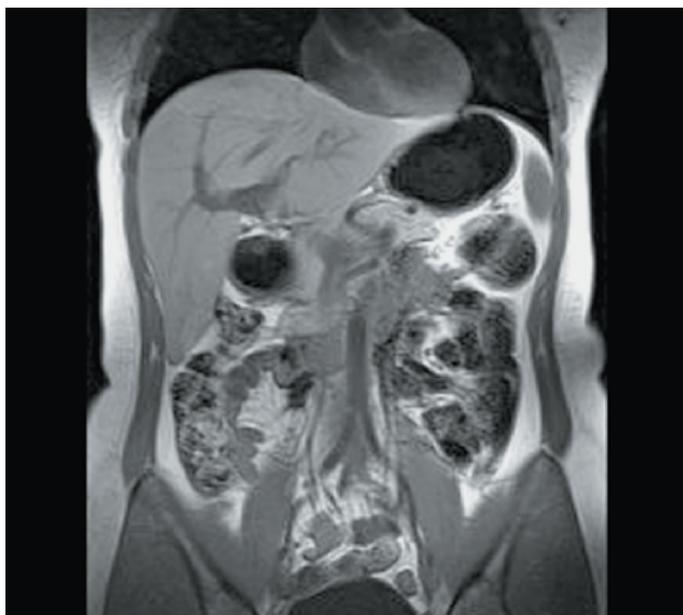

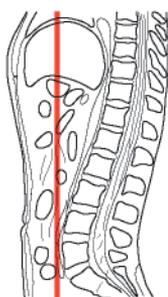

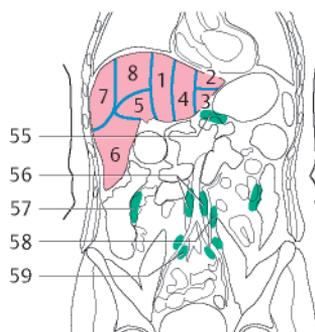

Цифрами отмечены сегменты печени

- | | | | |
|-----|------------------------------|-----|----------------------------------|
| 1. | Восходящая аорта | 12. | Верхняя брыжеечная артерия |
| 2. | Правое легкое | 13. | Поджелудочная железа (головка) |
| 3. | Правое предсердие | 14. | Аорта |
| 4. | Диафрагма | 15. | Двенадцатиперстная кишка |
| 5. | Правый желудочек | 16. | Нижняя полая вена |
| 6. | Воротная вена (правая ветвь) | 17. | Восходящая ободочная кишка |
| 7. | Правая печеночная вена | 18. | Подвздошно-ободочная артерия |
| 8. | Печень (правая доля) | 19. | Общая подвздошная артерия и вена |
| 9. | Печеночная артерия | 20. | Илеоцекальный клапан |
| 10. | Воротная вена | | |
| 11. | Желудок (антральный отдел) | | |

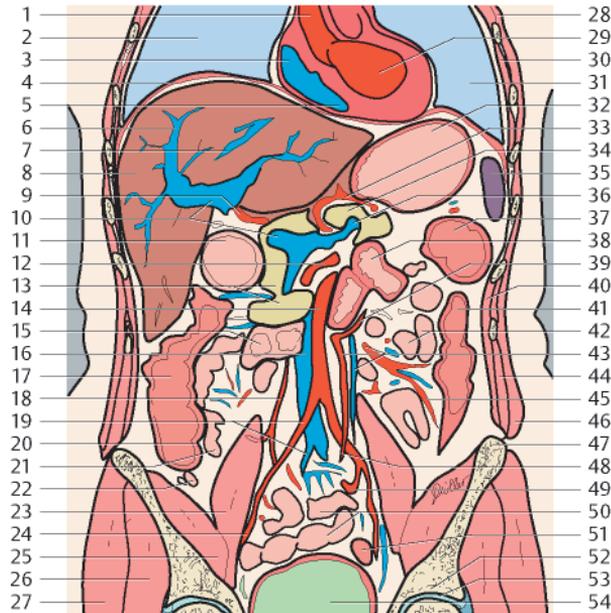

- | | |
|---|---|
| 21. Терминальный отдел подвздошной кишки | 43. Нижняя брыжеечная артерия и вена |
| 22. Червеобразный отросток | 44. Внутренняя косая мышца живота |
| 23. Большая поясничная мышца | 45. Сигмовидные артерии |
| 24. Наружная подвздошная артерия и вена | 46. Наружная косая мышца живота |
| 25. Подвздошная мышца | 47. Подвздошный гребень |
| 26. Малая ягодичная мышца | 48. Верхняя прямокишечная артерия |
| 27. Средняя ягодичная мышца | 49. Внутренняя подвздошная артерия |
| 28. Передние зубчатые мышцы | 50. Подвздошная кишка |
| 29. Левый желудочек | 51. Сигмовидная кишка |
| 30. Наружные межреберные мышцы | 52. Подвздошная кость (стенка вертлужной впадины) |
| 31. Левое легкое | 53. Тазобедренный сустав |
| 32. Желудок (дно) | 54. Мочевой пузырь |
| 33. Селезеночная артерия | 55. Желудочно-сальниковые лимфатические узлы |
| 34. Поджелудочная железа (тело) | 56. Поясничные лимфатические узлы |
| 35. Селезенка | 57. Околоободочные лимфатические узлы |
| 36. Селезеночная вена | 58. Нижние брыжеечные лимфатические узлы |
| 37. Селезеночный изгиб ободочной кишки | 59. Общие подвздошные лимфатические узлы |
| 38. Двенадцатиперстная кишка (горизонтальная часть) | |
| 39. Левая ободочная артерия | |
| 40. Поперечная мышца живота | |
| 41. Нисходящая ободочная кишка | |
| 42. Тощая кишка | |

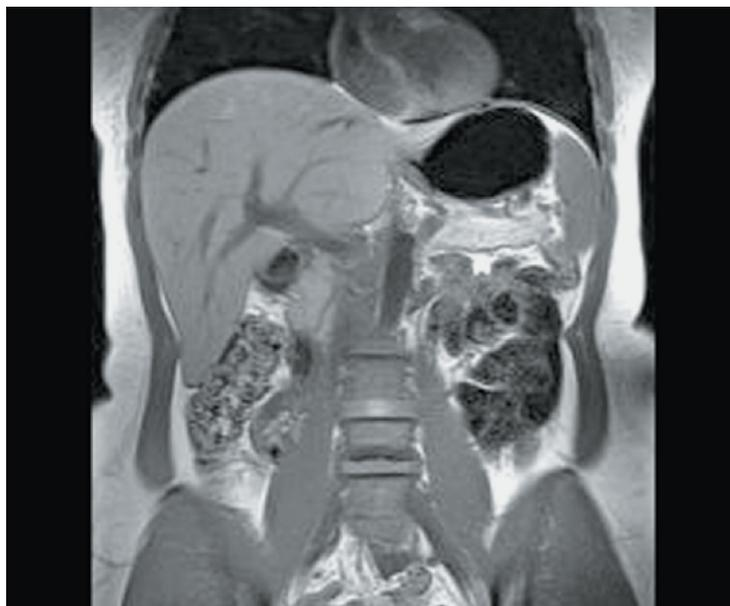

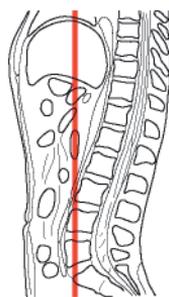

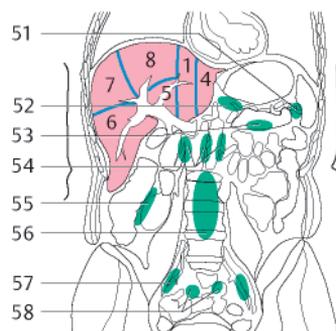

Цифрами отмечены сегменты печени

- | | | | |
|----|-----------------------------|-----|--------------------------------|
| 1. | Правое предсердие | 9. | Желудок (пилорический отдел) |
| 2. | Правое легкое | 10. | Поджелудочная железа (головка) |
| 3. | Печень (правая доля) | 11. | Нижняя полая вена |
| 4. | Печеночные вены | 12. | Двенадцатиперстная кишка |
| 5. | Воротная вена (левая ветвь) | 13. | Мочеточник |
| 6. | Чревный ствол | 14. | Восходящая ободочная кишка |
| 7. | Воротная вена | 15. | Поперечная мышца живота |
| 8. | Правая печеночная вена | 16. | Внутренняя косая мышца |

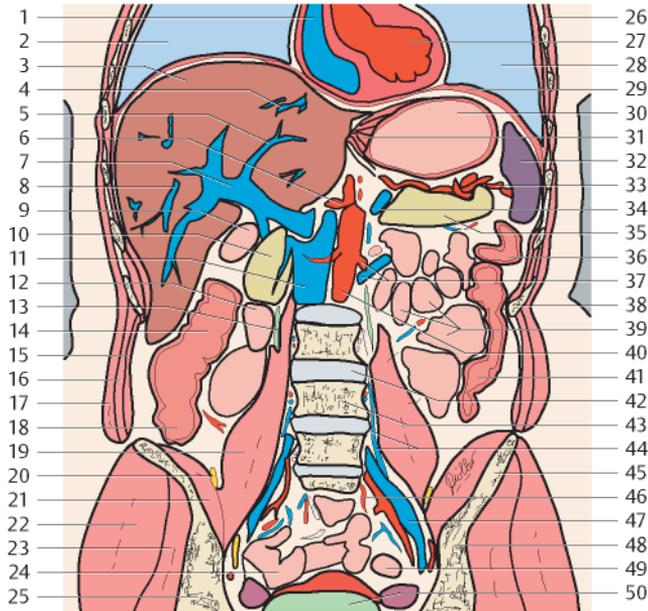

- | | |
|--|---|
| живота | 42. Межпозвоночный диск (L3-L4) |
| 17. Наружная косая мышца живота | 43. Поясничный позвонок (L4) |
| 18. Слепая кишка | 44. Восходящая поясничная вена |
| 19. Большая поясничная мышца | 45. Подвздошный гребень |
| 20. Бедренный нерв | 46. Верхняя прямокишечная артерия |
| 21. Подвздошная мышца | 47. Внутренняя подвздошная артерия и вена |
| 22. Средняя ягодичная мышца | 48. Подвздошная кость |
| 23. Малая ягодичная мышца | 49. Сигмовидная кишка |
| 24. Подвздошная кишка | 50. Мочевой пузырь |
| 25. Подвздошная кость | 51. Селезеночные лимфатические узлы |
| 26. Передние зубчатые мышцы | 52. Желудочно-сальниковые лимфатические узлы |
| 27. Левый желудочек | 53. Панкреатические лимфатические узлы |
| 28. Левое легкое | 54. Поясничные лимфатические узлы |
| 29. Диафрагма | 55. Околоободочные лимфатические узлы |
| 30. Желудок (дно) | 56. Предпозвоночные лимфатические узлы |
| 31. Желудок (кардиальный отдел) | 57. Внутренние подвздошные лимфатические узлы |
| 32. Селезенка | 58. Параинтестинальные лимфатические узлы |
| 33. Селезеночная артерия | |
| 34. Селезеночная вена | |
| 35. Поджелудочная железа (хвост) | |
| 36. Селезеночный изгиб ободочной кишки | |
| 37. Левая почечная артерия и вена | |
| 38. Ребро (11) | |
| 39. Тощая кишка | |
| 40. Абдоминальная аорта | |
| 41. Нисходящая ободочная кишка | |

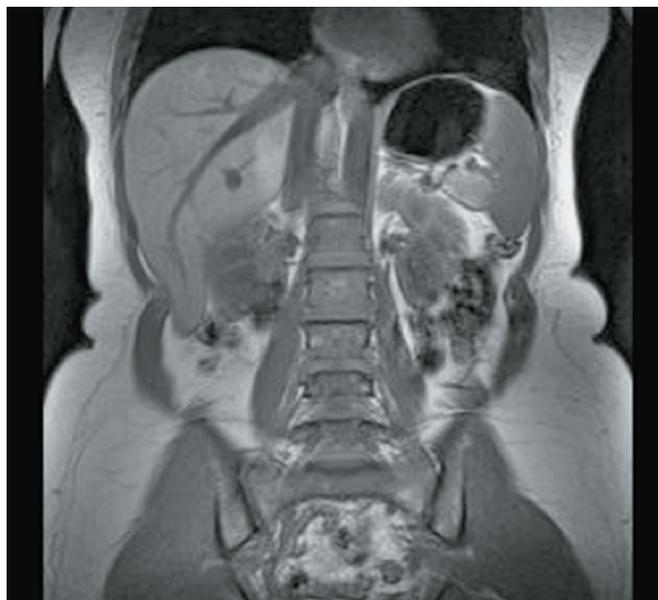

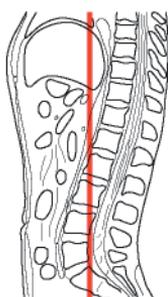

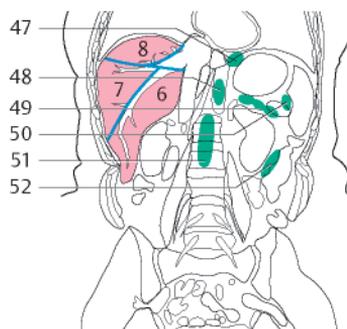

Цифрами отмечены сегменты печени

- | | | | |
|----|---------------------------------------|-----|--|
| 1. | Правое легкое | 8. | Нижняя полая вена |
| 2. | Диафрагма | 9. | Диафрагма (поясничный сегмент, правая ножка) |
| 3. | Реберно-диафрагмальное углубление | 10. | Почечная артерия |
| 4. | Печеночные вены | 11. | Правая почка |
| 5. | Передние зубчатые мышцы | 12. | Двенадцатиперстная кишка (нисходящая часть) |
| 6. | Печень (правая доля) | 13. | Межпозвоночный диск (L2-L3) |
| 7. | Правая печеночная вена (правая ветвь) | | |



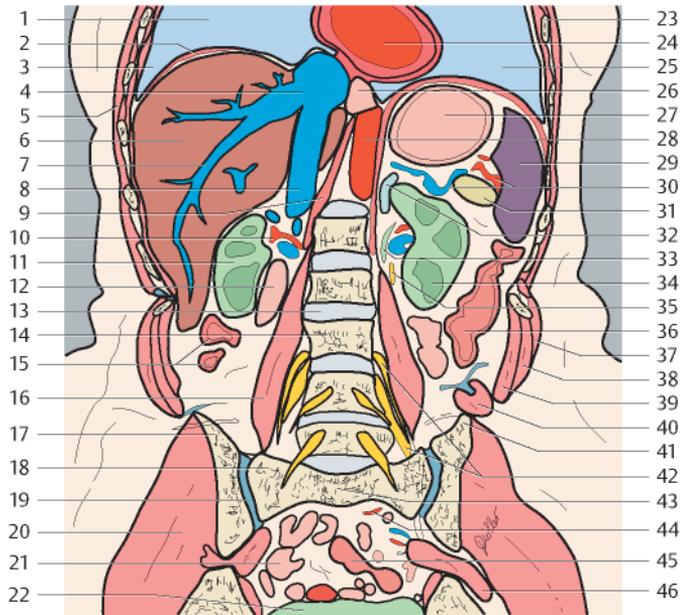

- | | | | |
|-----|--|-----|---|
| 14. | Поясничный позвонок (L3) | 37. | Наружная косая мышца живота |
| 15. | Восходящая ободочная кишка | 38. | Внутренняя косая мышца живота |
| 16. | Большая поясничная мышца | 39. | Поперечная мышца живота |
| 17. | Подвздошная кость (крыло) | 40. | Квадратная мышца спины |
| 18. | Крестец | 41. | Подвздошный гребень |
| 19. | Крестцово-подвздошное сочленение | 42. | Поясничное сплетение |
| 20. | Средняя ягодичная мышца | 43. | Крестец |
| 21. | Тонкая кишка | 44. | Верхняя прямокишечная артерия |
| 22. | Мочевой пузырь | 45. | Сигмовидная кишка |
| 23. | Ребро (7) | 46. | Грушевидная мышца |
| 24. | Левый желудочек | 47. | Верхние диафрагмальные лимфатические узлы |
| 25. | Левое легкое | 48. | Нижние диафрагмальные лимфатические узлы |
| 26. | Пищевод (хиатус) и ствол блуждающего нерва | 49. | Панкреатические лимфатические узлы |
| 27. | Желудок | 50. | Селезеночные лимфатические узлы |
| 28. | Нисходящая аорта | 51. | Предпозвоночные лимфатические узлы |
| 29. | Селезенка | 52. | Околоободочные лимфатические узлы |
| 30. | Селезеночная артерия и вена | | |
| 31. | Поджелудочная железа (хвост) | | |
| 32. | Надпочечник | | |
| 33. | Мочеточник | | |
| 34. | Левая почка | | |
| 35. | Симпатический ствол | | |
| 36. | Нисходящая ободочная кишка | | |

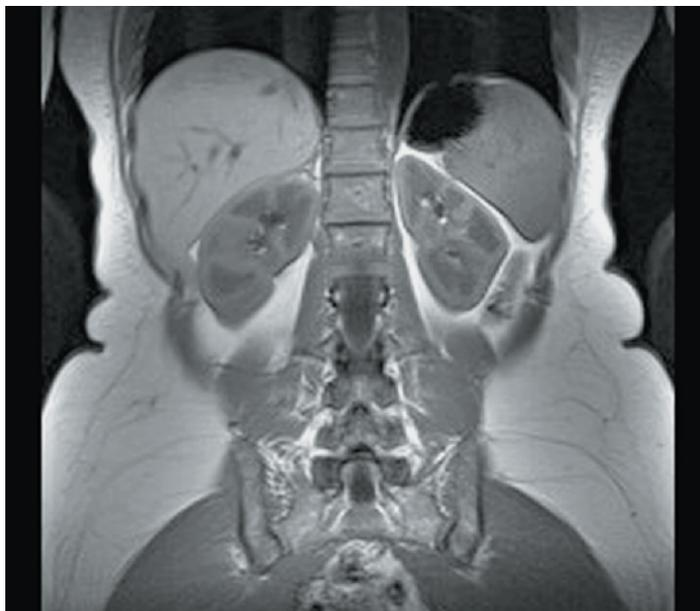

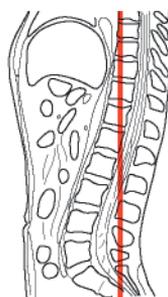

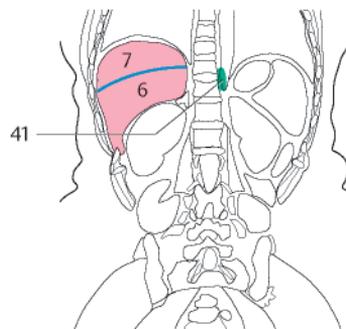

Цифрами отмечены сегменты печени

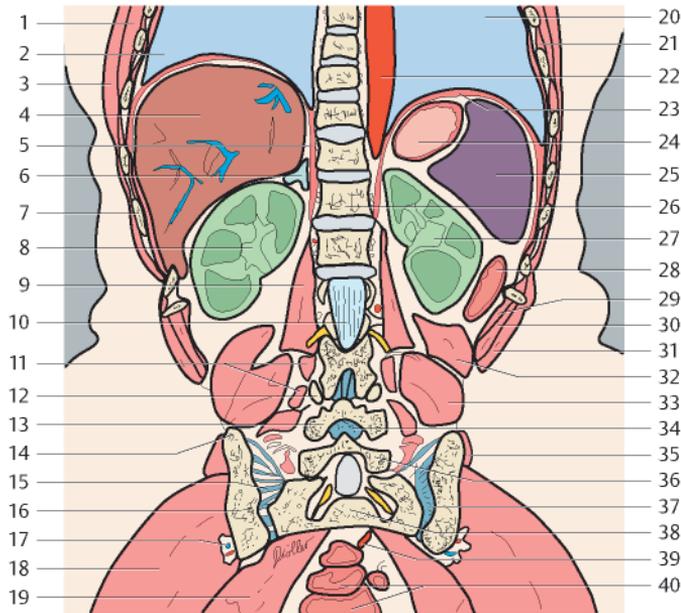

- | | |
|---|---|
| 1. Передние зубчатые мышцы | 21. Наружные межреберные мышцы |
| 2. Правое легкое | 22. Грудная аорта |
| 3. Широчайшая мышца спины | 23. Диафрагма |
| 4. Печень (правая доля) | 24. Желудок |
| 5. Диафрагма (поясничный сегмент, правая ножка) | 25. Селезенка |
| 6. Надпочечник | 26. Грудной позвонок (Т12) |
| 7. 11 ребро | 27. Левая почка |
| 8. Правая почка | 28. Нисходящая ободочная кишка |
| 9. Большая поясничная мышца | 29. Поперечная мышца живота |
| 10. Спинномозговой канал и конский хвост | 30. Внутренняя косая мышца живота |
| 11. Поперечно-остистые мышцы | 31. Наружная косая мышца живота |
| 12. Верхний суставной отросток (L4) | 32. Квадратная мышца спины |
| 13. Нижний суставной отросток (L4) | 33. Подвздошно-реберные мышцы |
| 14. Подвздошный гребень | 34. Желтая связка |
| 15. Дорсальные крестцово-подвздошные связки | 35. Средняя ягодичная мышца |
| 16. Подвздошная кость (крыло) | 36. Дуга позвонка (L5) |
| 17. Верхняя ягодичная артерия и вена | 37. Крестцово-подвздошное сочленение |
| 18. Большая ягодичная мышца | 38. Крестец |
| 19. Грушевидная мышца | 39. Верхняя прямокишечная артерия |
| 20. Левое легкое | 40. Прямая кишка |
| | 41. Верхние диафрагмальные лимфатические узлы |



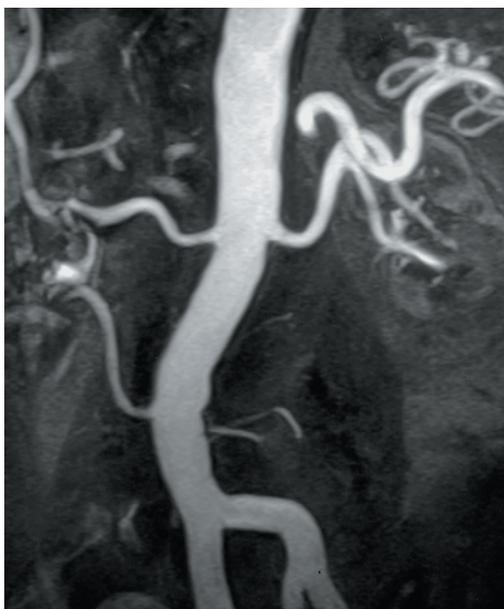

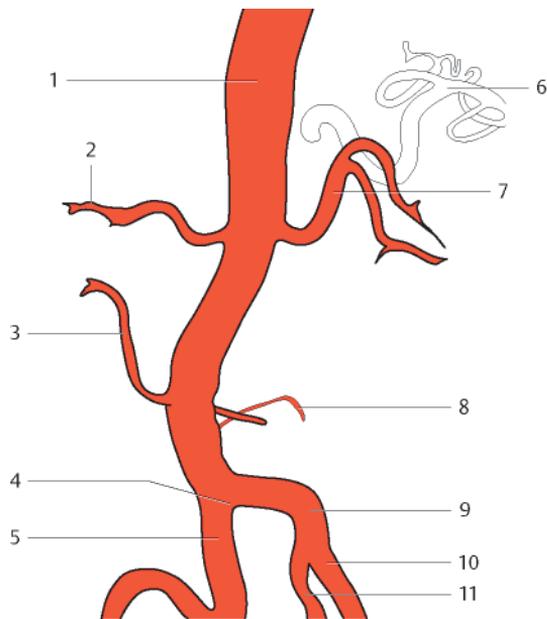

- | | | | |
|----|---|-----|---------------------------------|
| 1. | Абдоминальная аорта | 7. | Левая почечная артерия |
| 2. | Правая почечная артерия | 8. | Поясничные артерии |
| 3. | Нижняя капсулярная ветвь почечной артерии | 9. | Левая общая подвздошная артерия |
| 4. | Бифуркация аорты | 10. | Наружная подвздошная артерия |
| 5. | Правая общая подвздошная артерия | 11. | Внутренняя подвздошная артерия |
| 6. | Селезеночная артерия | | |



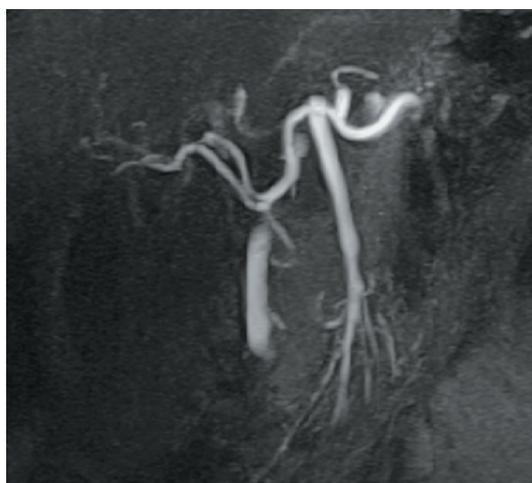

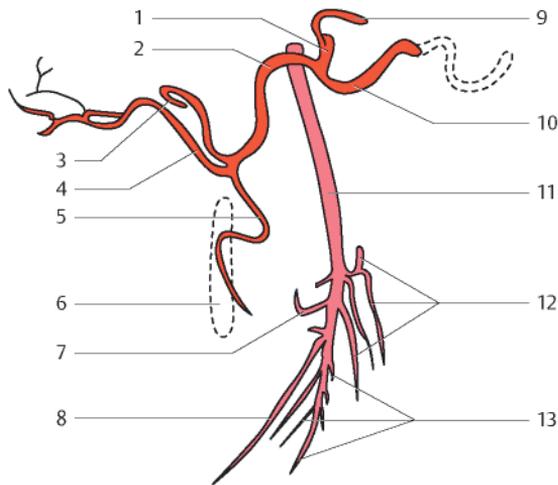

- | | | | |
|----|----------------------------|-----|------------------------------|
| 1. | Чревный ствол | 8. | Подвздошно-ободочная артерия |
| 2. | Общая печеночная артерия | 9. | Левая желудочная артерия |
| 3. | Левая печеночная артерия | 10. | Селезеночная артерия |
| 4. | Правая печеночная артерия | 11. | Верхняя брыжеечная артерия |
| 5. | Гастродуоденальная артерия | 12. | Тощекишечные артерии |
| 6. | Абдоминальная аорта | 13. | Подвздошные артерии |
| 7. | Правая ободочная артерия | | |



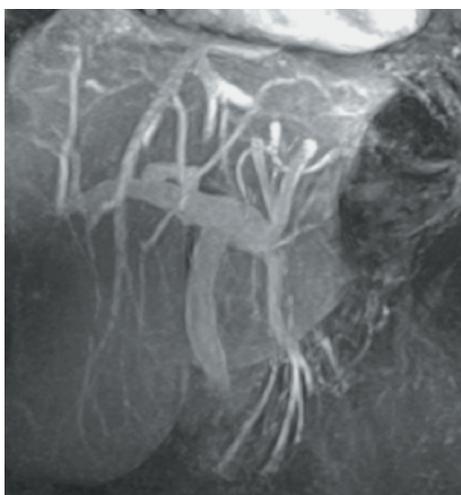

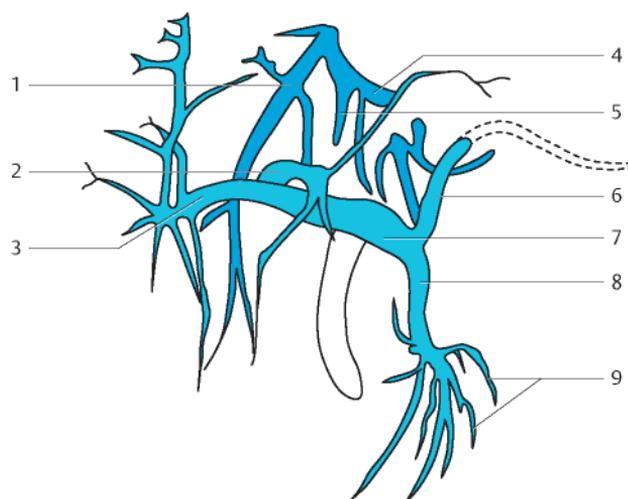

- | | | | |
|----|----------------------------|----|---------------------------------|
| 1. | Правая печеночная вена | 6. | Селезеночная вена |
| 2. | Левая ветвь воротной вены | 7. | Воротная вена |
| 3. | Правая ветвь воротной вены | 8. | Верхняя брыжеечная вена |
| 4. | Правая печеночная вена | 9. | Тощекишечная и подвздошная вены |
| 5. | Средняя печеночная вена | | |



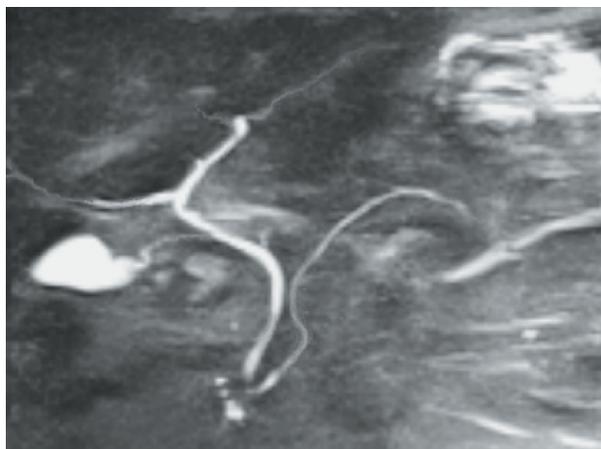

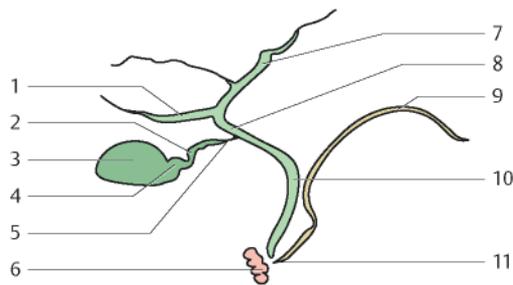

- | | | | |
|----|---|-----|-------------------------------------|
| 1. | Правый печеночный проток | 7. | Левый печеночный проток |
| 2. | Пузырный проток
(спиральные складки) | 8. | Общий печеночный проток |
| 3. | Тело желчного пузыря | 9. | Панкреатический проток |
| 4. | Шейка желчного пузыря | 10. | Желчный проток |
| 5. | Пузырный проток | 11. | Сосочек двенадцатиперстной
кишки |
| 6. | Двенадцатиперстная кишка | | |



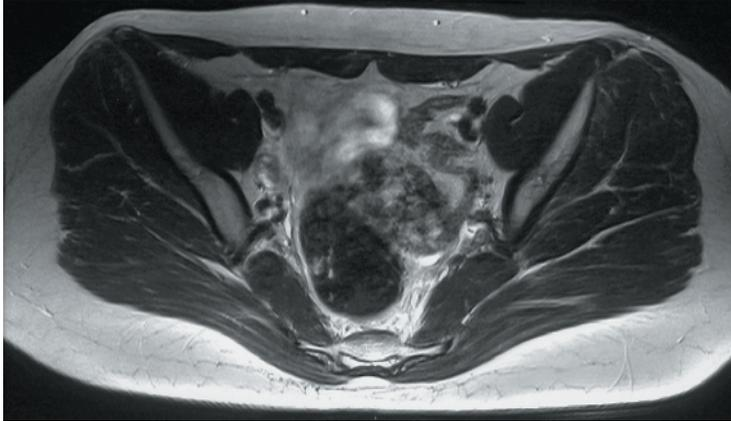

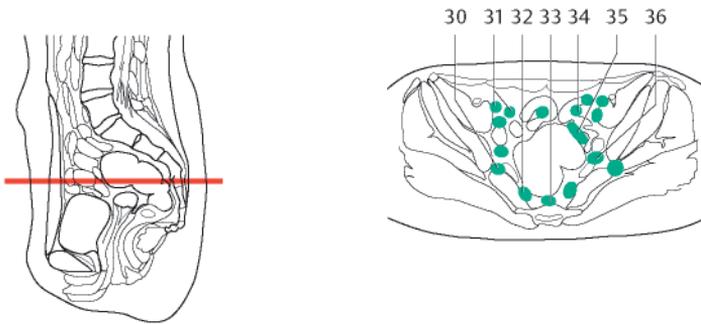

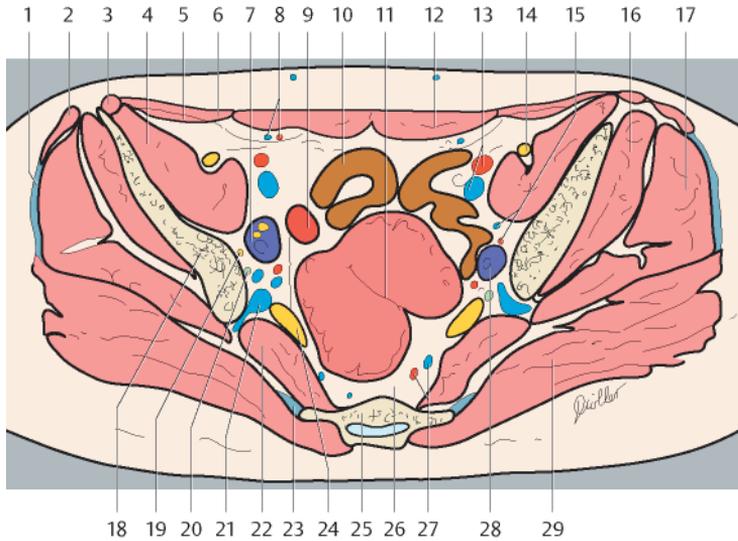

- | | | | |
|-----|--|-----|--|
| 1. | Ягодичный апоневроз | 21. | Верхняя ягодичная вена и внутренняя подвздошная вена |
| 2. | Напрягатель широкой фасции бедра | 22. | Грушевидная мышца |
| 3. | Портняжная мышца | 23. | Крестцово-бугорная связка |
| 4. | Подвздошная мышца | 24. | Седалищный нерв |
| 5. | Поперечная мышца живота | 25. | Крестец |
| 6. | Внутренняя косая мышца живота | 26. | Пресакральное пространство |
| 7. | Правый яичник | 27. | Верхняя прямокишечная артерия и вена |
| 8. | Нижняя эпигастральная артерия и вена | 28. | Левый яичник |
| 9. | Матка | 29. | Большая ягодичная мышца |
| 10. | Подвздошная кишка | 30. | Верхние ягодичные лимфатические узлы |
| 11. | Сигмовидная кишка (дистальный сегмент) | 31. | Наружные подвздошные лимфатические узлы |
| 12. | Прямая мышца живота | 32. | Параректальные лимфатические узлы |
| 13. | Наружная подвздошная артерия и вена | 33. | Крестцовые лимфатические узлы |
| 14. | Бедренный нерв | 34. | Параинтестинальные лимфатические узлы |
| 15. | Яичниковая артерия и вена | 35. | Околоободочные лимфатические узлы |
| 16. | Малая ягодичная мышца | 36. | Внутренние подвздошные лимфатические узлы |
| 17. | Средняя ягодичная мышца | | |
| 18. | Подвздошная кость | | |
| 19. | Внутренний запирательный нерв | | |
| 20. | Мочеточник | | |



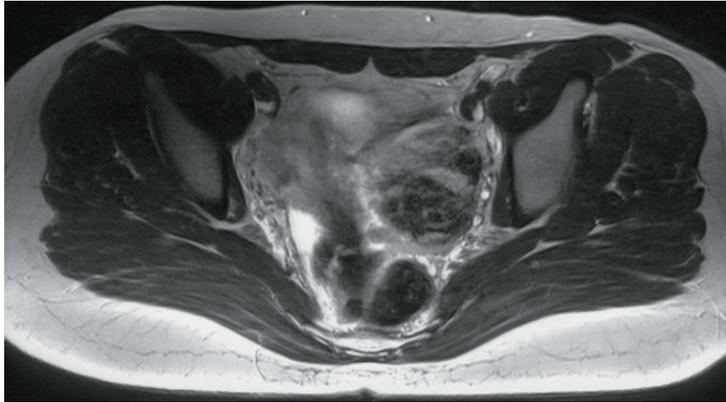

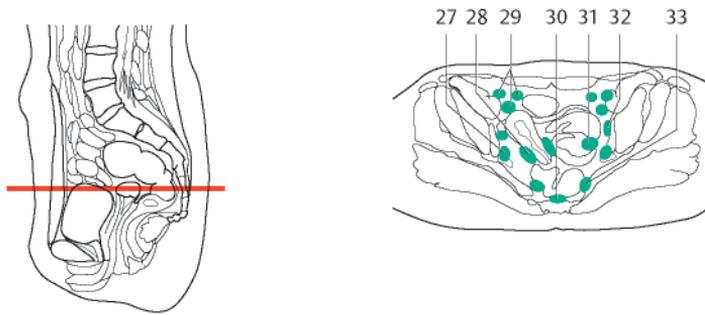

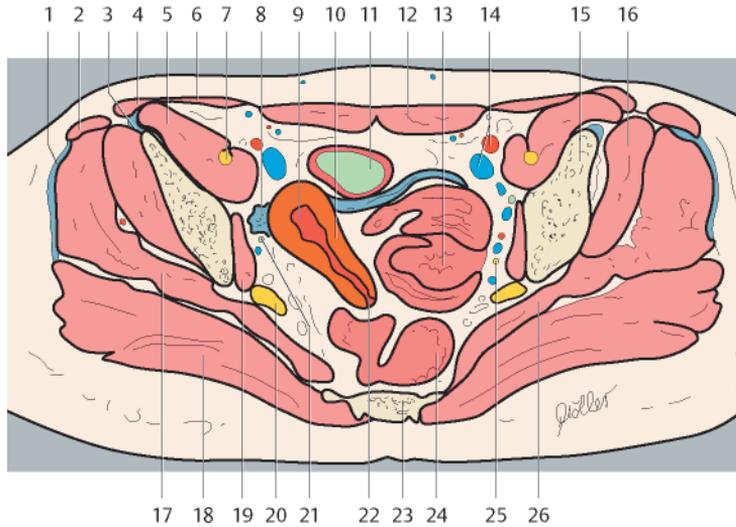

- | | | | |
|-----|--|-----|---|
| 1. | Ягодичный апоневроз | | |
| 2. | Напрягатель широкой фасции бедра | 20. | Седалищный нерв |
| 3. | Прямая мышца бедра | 21. | Мочеточник |
| 4. | Портняжная мышца | 22. | Матка (шейка) |
| 5. | Подвздошно-поясничная мышца | 23. | Крестец |
| 6. | Внутренняя косая и поперечная мышца живота | 24. | Прямая кишка |
| 7. | Бедренный нерв | 25. | Запирательный нерв |
| 8. | Круглая связка матки | 26. | Грушевидная мышца |
| 9. | Матка (полость) | 27. | Верхние ягодичные лимфатические узлы |
| 10. | Матка (дно) | 28. | Околоматочные лимфатические узлы |
| 11. | Мочевой пузырь | 29. | Наружные подвздошные лимфатические узлы |
| 12. | Прямая мышца живота | 30. | Крестцовые лимфатические узлы |
| 13. | Тонкая кишка | 31. | Параинтестинальные лимфатические узлы |
| 14. | Наружная подвздошная артерия и вена | 32. | Запирательные лимфатические узлы |
| 15. | Подвздошная кость | 33. | Параректальные лимфатические узлы |
| 16. | Малая ягодичная мышца | | |
| 17. | Средняя ягодичная мышца | | |
| 18. | Большая ягодичная мышца | | |
| 19. | Внутренняя запирательная мышца | | |



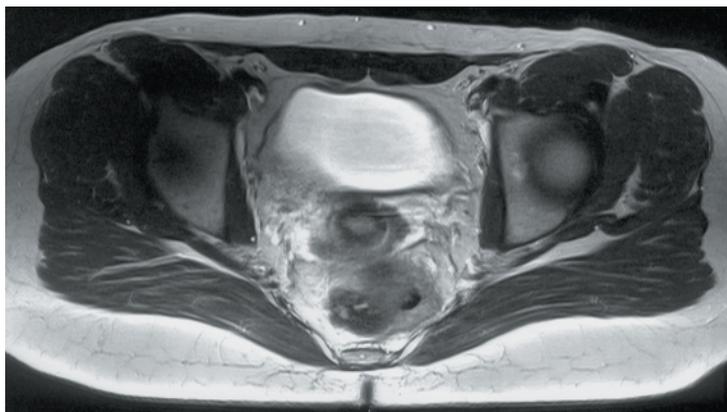

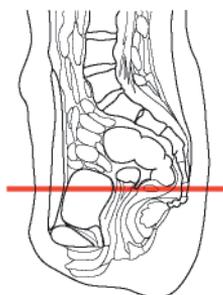

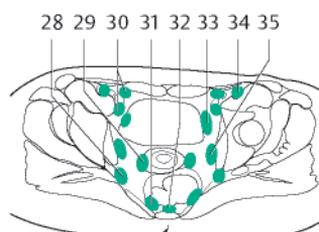

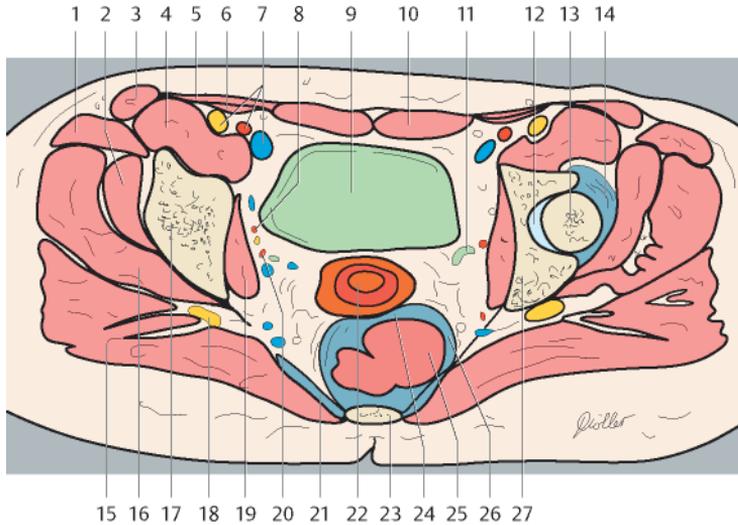

- | | | | |
|-----|---|-----|---|
| 1. | Напрягатель широкой фасции бедра и прямая мышца бедра | 21. | Крестцово-остистая связка |
| 2. | Малая ягодичная мышца | 22. | Матка (влагалищная часть) |
| 3. | Портняжная мышца | 23. | Крестец |
| 4. | Подвздошно-поясничная мышца | 24. | Пузырно-прямокишечное углубление |
| 5. | Внутренняя косая мышца живота | 25. | Прямая кишка |
| 6. | Поперечная мышца живота | 26. | Маточно-крестцовая связка |
| 7. | Бедренный нерв, наружная подвздошная артерия и вена | 27. | Подвздошная кость |
| 8. | Запирательная артерия | 28. | Верхние ягодичные лимфатические узлы |
| 9. | Мочевой пузырь | 29. | Околوماتочные лимфатические узлы |
| 10. | Прямая мышца живота | 30. | Наружные подвздошные лимфатические узлы |
| 11. | Мочеточник | 31. | Параректальные лимфатические узлы |
| 12. | Тазобедренный сустав | 32. | Крестцовые лимфатические узлы |
| 13. | Головка бедра | 33. | Перипузырные лимфатические узлы |
| 14. | Суставная капсула | 34. | Глубокий паховый узел |
| 15. | Большая ягодичная мышца | 35. | Запирательные лимфатические узлы |
| 16. | Средняя ягодичная мышца | | |
| 17. | Дно вертлужной впадины | | |
| 18. | Седалищный нерв | | |
| 19. | Внутренняя запирательная мышца | | |
| 20. | Внутренняя подвздошная | | |



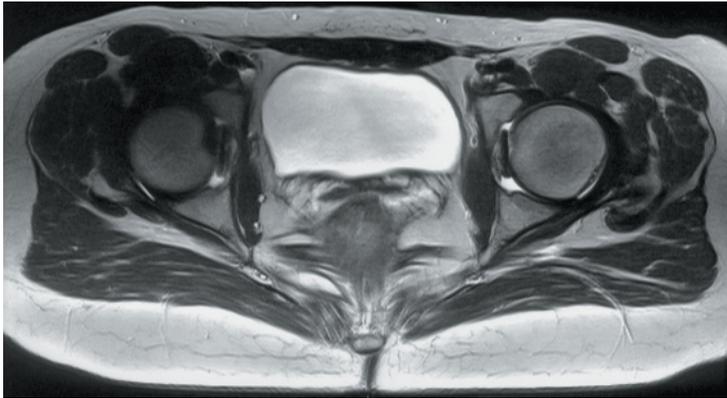

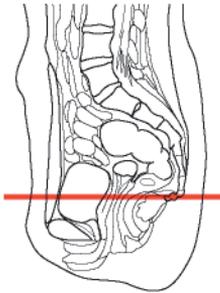

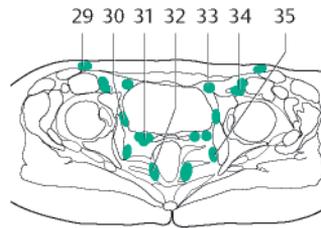

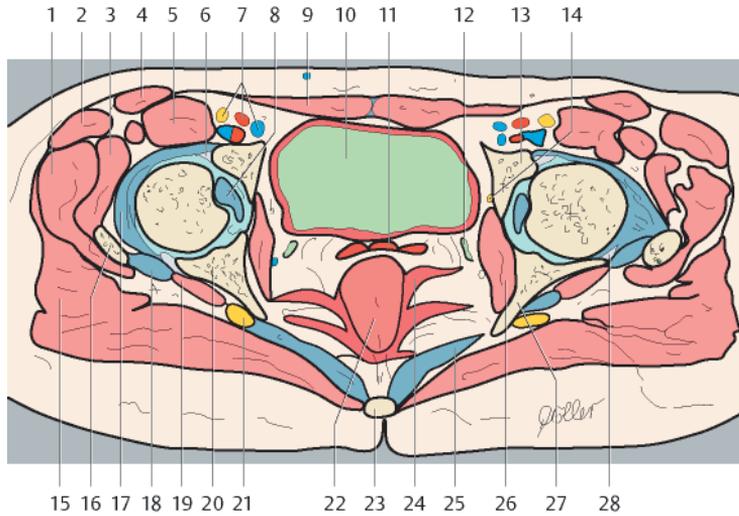

- | | | | |
|-----|--|-----|--|
| 1. | Средняя ягодичная мышца | 23. | Копчик |
| 2. | Напрягатель широкой фасции бедра | 24. | Мышца, поднимающая задний проход |
| 3. | Малая ягодичная мышца | 25. | Крестцово-остистая связка |
| 4. | Портняжная мышца | 26. | Внутренняя запирательная мышца |
| 5. | Подвздошно-поясничная мышца и прямая мышца бедра | 27. | Подвздошный гребень |
| 6. | Край вертлужной впадины (передняя часть) | 28. | Край вертлужной впадины (задняя часть) |
| 7. | Бедренная артерия, вена и нерв | 29. | Поверхностные паховые лимфатические узлы |
| 8. | Связка головки бедра | 30. | Перипузырные лимфатические узлы |
| 9. | Прямая мышца живота | 31. | Позади пузырные и паравагинальные лимфатические узлы |
| 10. | Мочевой пузырь | 32. | Параректальные лимфатические узлы |
| 11. | Влагалище | 33. | Медиальный лакунарный лимфатический узел |
| 12. | Мочеточник | 34. | Глубокие подвздошные лимфатические узлы |
| 13. | Подвздошная кость | 35. | Запирательные лимфатические узлы |
| 14. | Запирательный нерв | | |
| 15. | Большая ягодичная мышца | | |
| 16. | Большой вертел | | |
| 17. | Суставная капсула | | |
| 18. | Грушевидная мышца (сухожилие) | | |
| 19. | Верхняя близнецовая мышца | | |
| 20. | Подвздошная кость | | |
| 21. | Седалищный нерв | | |
| 22. | Прямая кишка | | |



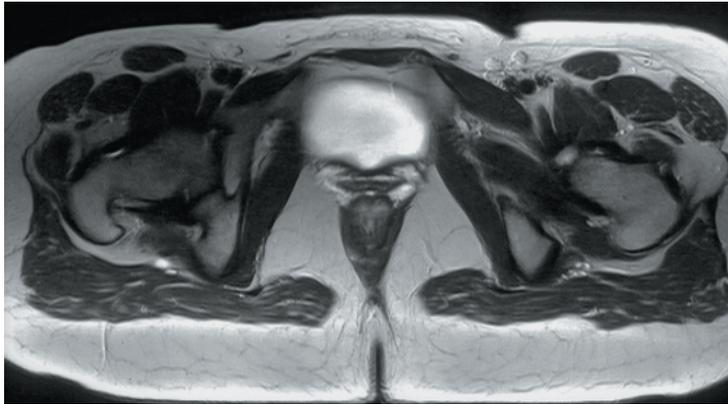

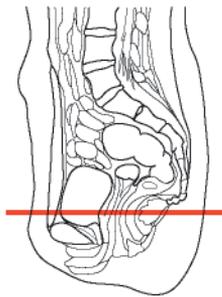

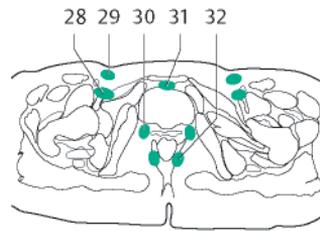

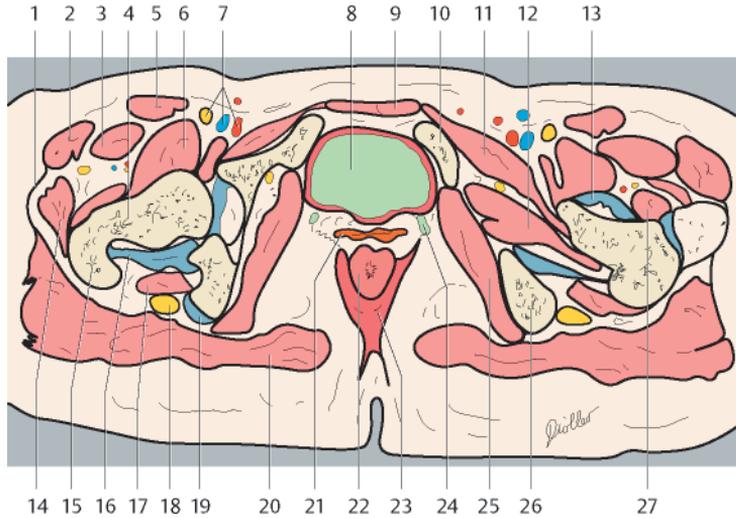

- | | | | |
|-----|---|-------------------|---|
| 1. | Подвздошно-большеберцовый нерв | мышца (сухожилие) | |
| 2. | Напрягатель широкой фасции бедра | 20. | Большая ягодичная мышца |
| 3. | Прямая мышца бедра | 21. | Влагалище |
| 4. | Бедренная кость (головка) | 22. | Прямая кишка |
| 5. | Портняжная мышца | 23. | Мышца, поднимающая задний проход |
| 6. | Подвздошно-поясничная мышца | 24. | Мочеточник |
| 7. | Бедренная артерия, вена и нерв | 25. | Внутренняя запирательная мышца |
| 8. | Мочевой пузырь | 26. | Седалищная кость (бугристость) |
| 9. | Прямая мышца живота | 27. | Латеральная широкая мышца бедра |
| 10. | Лонная кость (верхняя ветвь) | 28. | Глубокие подвздошные лимфатические узлы |
| 11. | Гребешковая мышца | 29. | Поверхностные паховые лимфатические узлы |
| 12. | Наружная запирательная мышца | 30. | Позадипузурные и паравагинальные лимфатические узлы |
| 13. | Подвздошно-бедренная связка | 31. | Предпузырные лимфатические узлы |
| 14. | Средняя ягодичная мышца | 32. | Прямокишечные лимфатические узлы |
| 15. | Большой вертел | | |
| 16. | Наружная запирательная мышца (сухожилие) | | |
| 17. | Квадратная мышца бедра и нижняя близнецовая мышца | | |
| 18. | Седалищный нерв | | |
| 19. | Внутренняя запирательная | | |



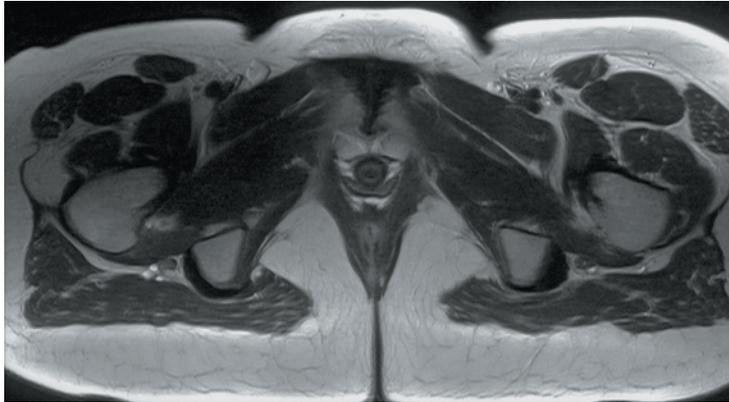

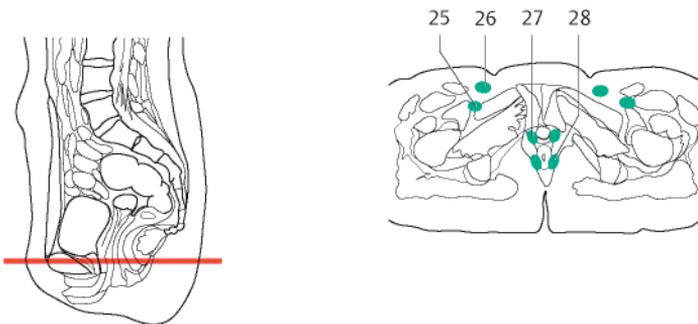

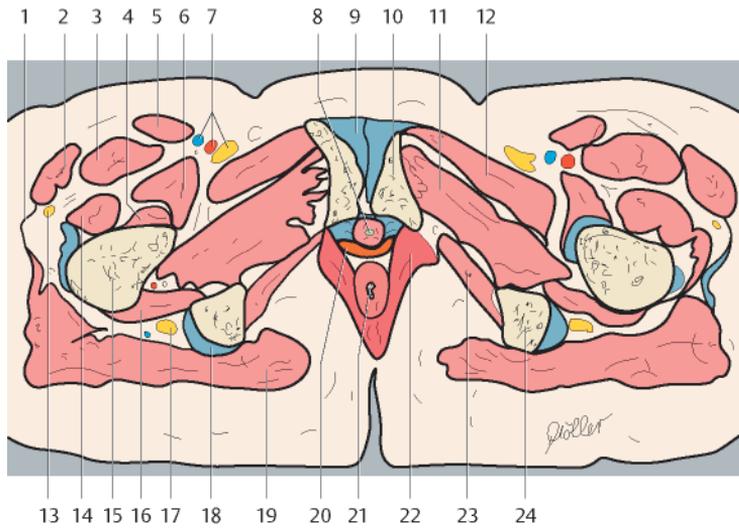

- | | | | |
|-----|-----------------------------------|-----|--|
| 1. | Подвздошно-большеберцовый нерв | 17. | Седалищный нерв |
| 2. | Напрягатель широкой фасции бедра | 18. | Общее сухожилие двухглавой мышцы бедра, полусухожильной и полуперепончатой мышцы |
| 3. | Прямая мышца бедра | 19. | Большая ягодичная мышца |
| 4. | Промежуточная широкая мышца бедра | 20. | Влагалище |
| 5. | Портняжная мышца | 21. | Прямая кишка |
| 6. | Подвздошно-поясничная мышца | 22. | Мышца, поднимающая задний проход |
| 7. | Бедренная артерия, вена и нерв | 23. | Внутренняя запирающая мышца |
| 8. | Мочеиспускательный канал | 24. | Седалищная кость (бугристость) |
| 9. | Лонное сочленение | 25. | Глубокий подвздошный лимфатический узел |
| 10. | Лонная кость (тело) | 26. | Поверхностные паховые лимфатические узлы |
| 11. | Наружная запирающая мышца | 27. | Паравагинальные лимфатические узлы |
| 12. | Гребешковая мышца | 28. | Параректальные лимфатические узлы |
| 13. | Боковой подкожный нерв бедра | | |
| 14. | Латеральная широкая мышца бедра | | |
| 15. | Бедренная кость | | |
| 16. | Квадратная мышца бедра | | |

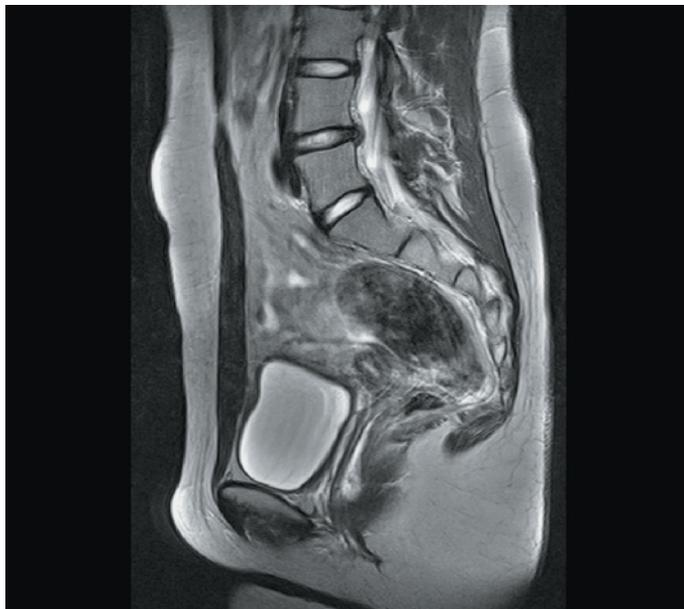

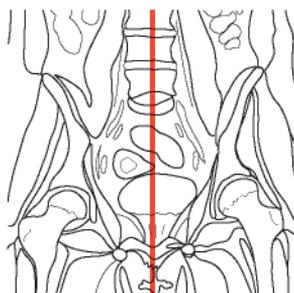

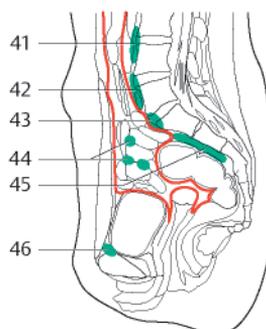

— Брюшина

1. Нижняя полая вена
2. Аорта
3. Поясничный позвонок (L4)
4. Межпозвоночный диск L4-L5
5. Тощекишечные вены

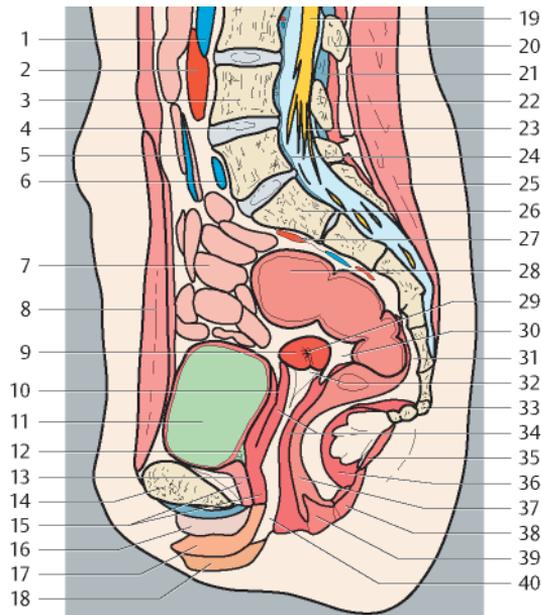

- | | | | |
|-----|---|-----|--|
| 6. | Общая подвздошная вена | 28. | Прямая кишка |
| 7. | Тонкая кишка | 29. | Канал шейки матки |
| 8. | Прямая мышца живота | 30. | Пузырно-прямокишечное углубление |
| 9. | Матка | 31. | Пресакральное пространство |
| 10. | Пузырно-маточное углубление | 32. | Вход в матку |
| 11. | Мочевой пузырь | 33. | Копчик |
| 12. | Внутреннее отверстие мочеиспускательного канала | 34. | Передняя и задняя стенки влагалища |
| 13. | Мочеиспускательный канал | 35. | Анально-копчиковая связка |
| 14. | Лонная кость | 36. | Мышца, поднимающая задний проход |
| 15. | Сфинктер мочеиспускательного канала и глубокая поперечная промежностная мышца | 37. | Анальный канал |
| 16. | Клиитор (тело) | 38. | Наружный сфинктер анального канала |
| 17. | Малая губа | 39. | Анус |
| 18. | Большая губа | 40. | Влагалище |
| 19. | Спинальный мозг | 41. | Превебральные и поясничные лимфатические узлы |
| 20. | Остистый отросток | 42. | Общие подвздошные лимфатические узлы |
| 21. | Желтая связка | 43. | Промонториальные лимфатические узлы |
| 22. | Поясничные межкостистые мышцы | 44. | Параинтестинальные брыжеечные лимфатические узлы |
| 23. | Конский хвост | 45. | Пресакральные лимфатические узлы |
| 24. | Задняя продольная связка | | |
| 25. | Мышца, выпрямляющая позвоночник | | |
| 26. | Крестец (1) | | |
| 27. | Верхняя прямокишечная артерия | | |

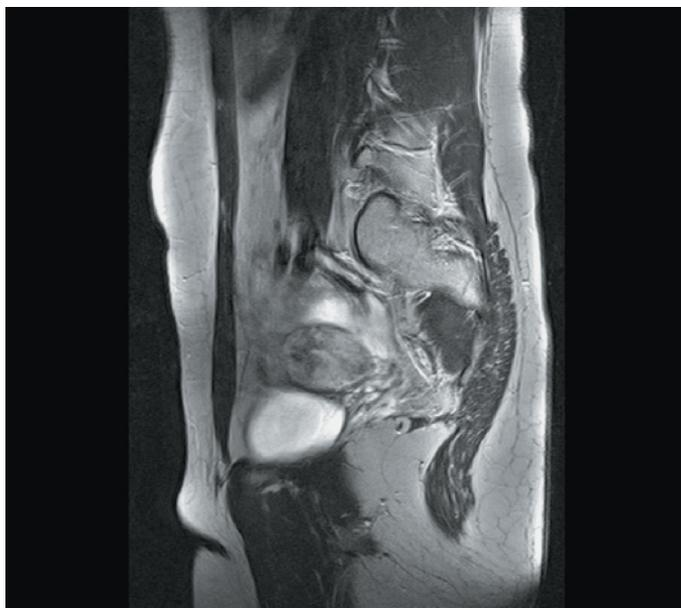

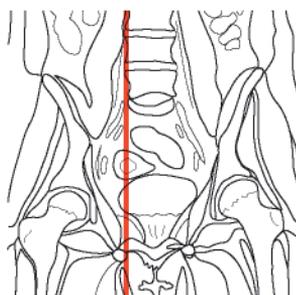

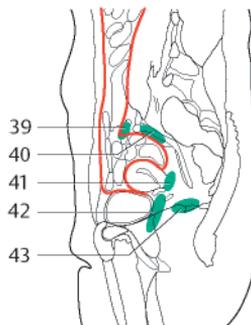

— Брюшина

1. Прямая мышца живота
2. Тонкая кишка
3. Боковой подкожный нерв бедра



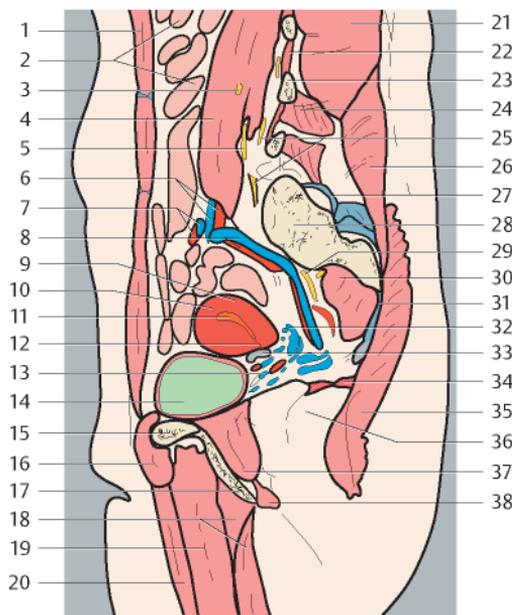

- | | | | |
|-----|---------------------------------------|-----|---|
| 4. | Большая поясничная мышца | 27. | Дорсальные крестцово-подвздошные связки |
| 5. | Бедренный нерв | 28. | Крестец |
| 6. | Общая подвздошная артерия и вена | 29. | Крестцовые нервы |
| 7. | Яичниковая артерия и вена | 30. | Грушевидная мышца |
| 8. | Внутренняя подвздошная артерия и вена | 31. | Крестцово-бугорная связка |
| 9. | Матка (тело) | 32. | Маточное венозное сплетение |
| 10. | Матка (дно) | 33. | Круглая связка матки |
| 11. | Матка (полость) | 34. | Мышца, поднимающая задний проход |
| 12. | Матка (шейка) | 35. | Большая ягодичная мышца |
| 13. | Пузырное венозное сплетение | 36. | Седалищно-прямокишечная ямка |
| 14. | Мочевой пузырь | 37. | Внутренняя запирательная мышца |
| 15. | Лонная кость | 38. | Глубокая поперечная промежностная мышца |
| 16. | Гребешковая мышца | 39. | Наружные подвздошные лимфатические узлы |
| 17. | Седалищная кость | 40. | Внутренние подвздошные лимфатические узлы |
| 18. | Большая приводящая мышца | 41. | Околوماتочные лимфатические узлы |
| 19. | Короткая приводящая мышца | 42. | Паравагинальные лимфатические узлы |
| 20. | Длинная приводящая мышца | 43. | Параректальные лимфатические узлы |
| 21. | Мышца, выпрямляющая позвоночник | | |
| 22. | Поясничные межкостистые мышцы | | |
| 23. | Поперечный отросток позвонка | | |
| 24. | Квадратная мышца спины | | |
| 25. | Поясничное сплетение | | |
| 26. | Подвздошно-реберная мышца | | |

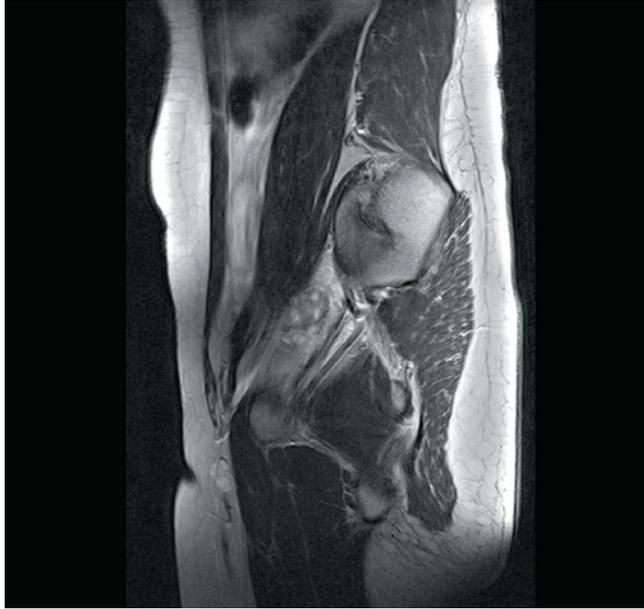

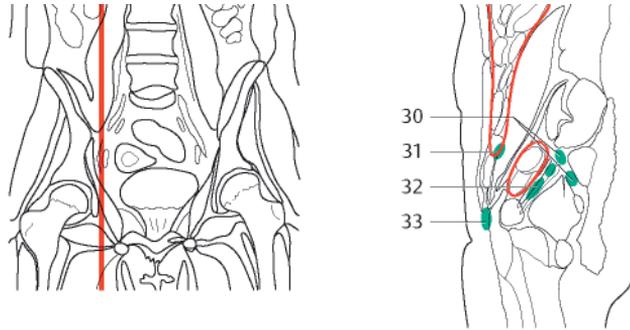

— Брюшина



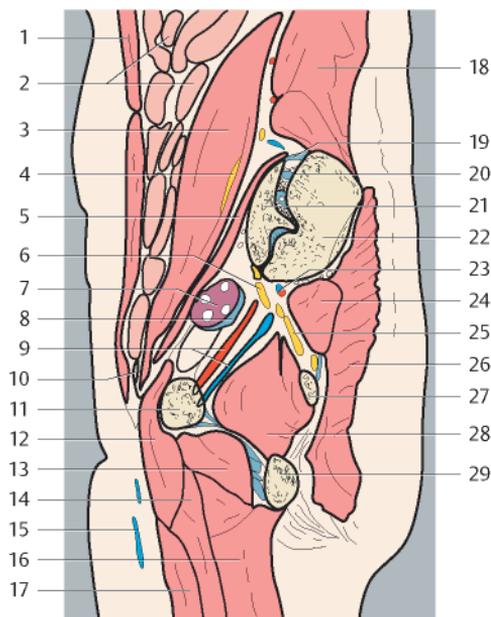

- | | | | |
|-----|---|-----|---|
| 1. | Прямая мышца живота | | |
| 2. | Тонкая кишка | 20. | Крестцово-подвздошное сочленение |
| 3. | Большая поясничная мышца | 21. | Крестец |
| 4. | Бедренный нерв | 22. | Подвздошная кость |
| 5. | Подвздошная мышца | 23. | Верхняя ягодичная артерия и вена |
| 6. | Поясничное сплетение | 24. | Грушевидная мышца |
| 7. | Яичник | 25. | Крестцовые нервы |
| 8. | Круглая связка матки | 26. | Большая ягодичная мышца |
| 9. | Запирательная артерия и вена | 27. | Подвздошный гребень |
| 10. | Наружная подвздошная артерия и вена | 28. | Внутренняя запирательная мышца |
| 11. | Лонная кость (верхняя ветвь) | 29. | Седалищная кость (ветвь) |
| 12. | Гребешковая мышца | 30. | Ягодичные лимфатические узлы |
| 13. | Наружная запирательная мышца | 31. | Наружные подвздошные лимфатические узлы |
| 14. | Короткая приводящая мышца | 32. | Запирательные лимфатические узлы |
| 15. | Большая подкожная вена | 33. | Паховые лимфатические узлы |
| 16. | Большая приводящая мышца | | |
| 17. | Длинная приводящая мышца | | |
| 18. | Подвздошно-реберные мышцы | | |
| 19. | Дорсальные крестцово-подвздошные связки | | |



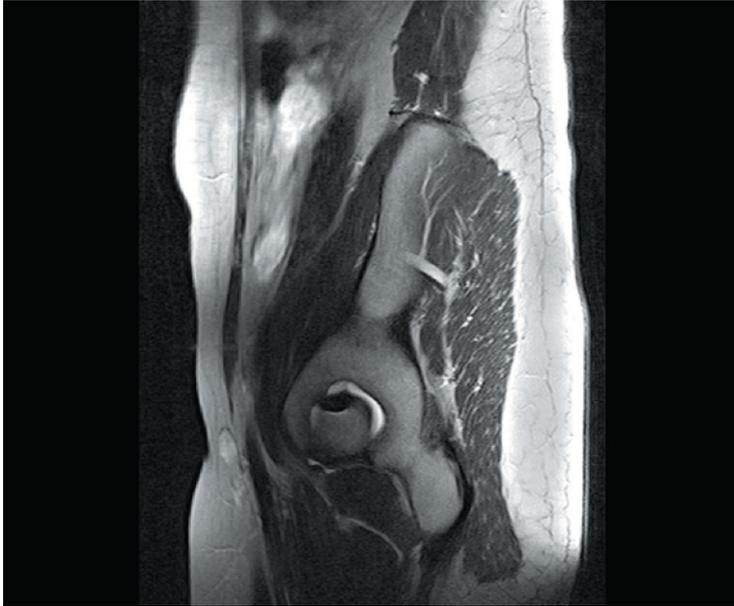

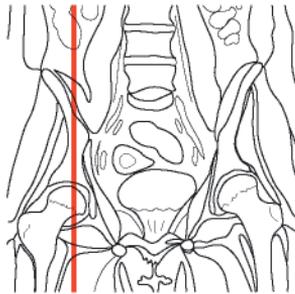

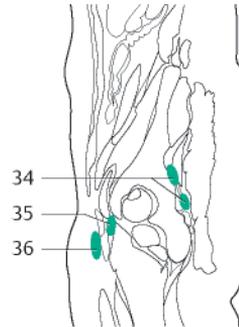

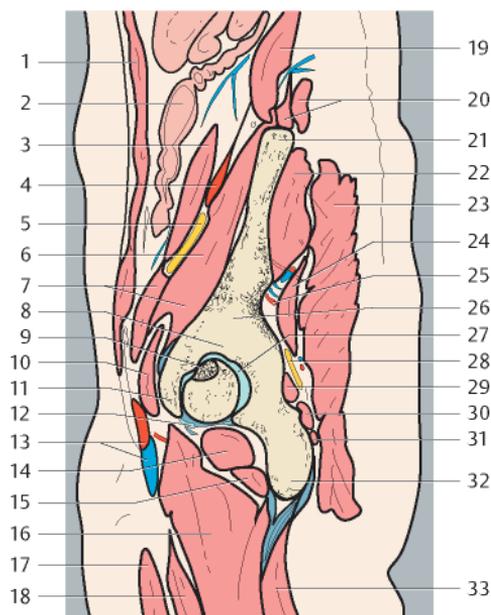

- | | | | |
|-----|-------------------------------|-----|--|
| 1. | Прямая мышца живота | 20. | Подвздошно-реберные мышцы |
| 2. | Ободочная кишка | 21. | Верхняя подвздошная ость |
| 3. | Большая поясничная мышца | 22. | Средняя ягодичная мышца |
| 4. | Подвздошно-поясничная артерия | 23. | Большая ягодичная мышца |
| 5. | Бедренный нерв | 24. | Малая ягодичная мышца |
| 6. | Подвздошная мышца | 25. | Верхняя ягодичная артерия и вена |
| 7. | Подвздошно-поясничная мышца | 26. | Подвздошная кость (тело) |
| 8. | Дно вертлужной впадины | 27. | Вертлужная ямка |
| 9. | Ямка головки бедра | 28. | Седалищный нерв |
| 10. | Гребешковая мышца | 29. | Верхняя близнецовая мышца |
| 11. | Лонная кость (тело) | 30. | Внутренняя запирательная мышца |
| 12. | Край вертлужной впадины | 31. | Нижняя близнецовая мышца |
| 13. | Бедренная артерия и вена | 32. | Седалищный бугор |
| 14. | Наружная запирательная мышца | 33. | Полуперепончатая мышца |
| 15. | Квадратная мышца бедра | 34. | Ягодичные лимфатические узлы |
| 16. | Большая приводящая мышца | 35. | Глубокие паховые лимфатические узлы |
| 17. | Длинная приводящая мышца | 36. | Поверхностные паховые лимфатические узлы |
| 18. | Короткая приводящая мышца | | |
| 19. | Квадратная мышца спины | | |

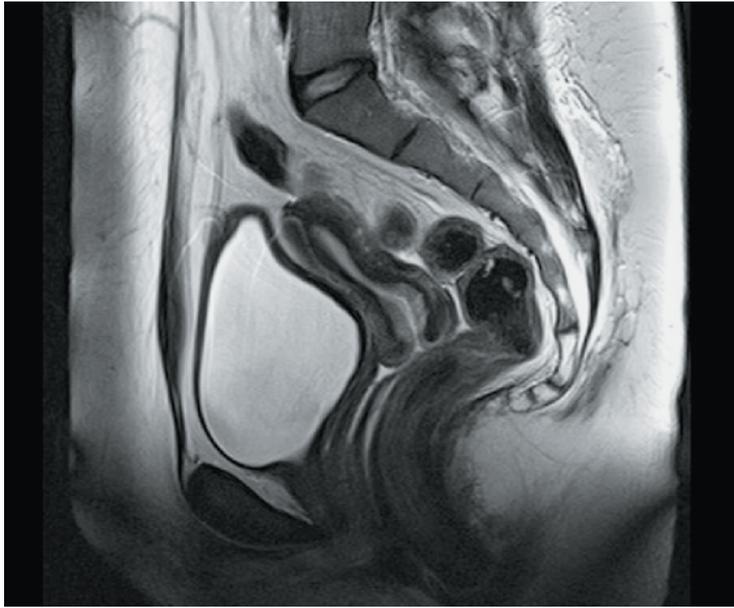

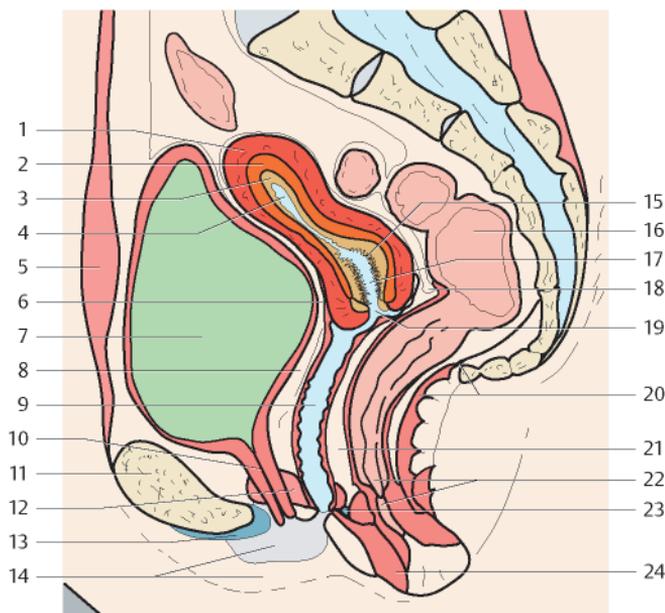

- | | | | |
|-----|--|-----|---|
| 1. | Тело матки (миометрий) | 15. | Пальмовидные складки шейки матки |
| 2. | Матка | 16. | Прямая кишка |
| 3. | Матка (эндометрий) | 17. | Канал шейки матки |
| 4. | Матка (полость) | 18. | Пузырно-прямокишечное углубление |
| 5. | Прямая мышца живота | 19. | Матка |
| 6. | Пузырно-маточное углубление | 20. | Анально-копчиковая связка и мышца поднимающая задний проход |
| 7. | Мочевой пузырь | 21. | Жировая клетчатка между влагалищем и прямой кишкой |
| 8. | Жировая клетчатка между мочевым пузырем, мочеиспускательным каналом и влагалищем | 22. | Анальный канал и анальное отверстие |
| 9. | Влагалище (стенка) | 23. | Сухожильный центр промежности |
| 10. | Мочеиспускательный канал | 24. | Наружный сфинктер анального канала |
| 11. | Лонная кость | | |
| 12. | Глубокая поперечная промежностная мышца | | |
| 13. | Дугообразная лонная связка | | |
| 14. | Малая и большая губы | | |



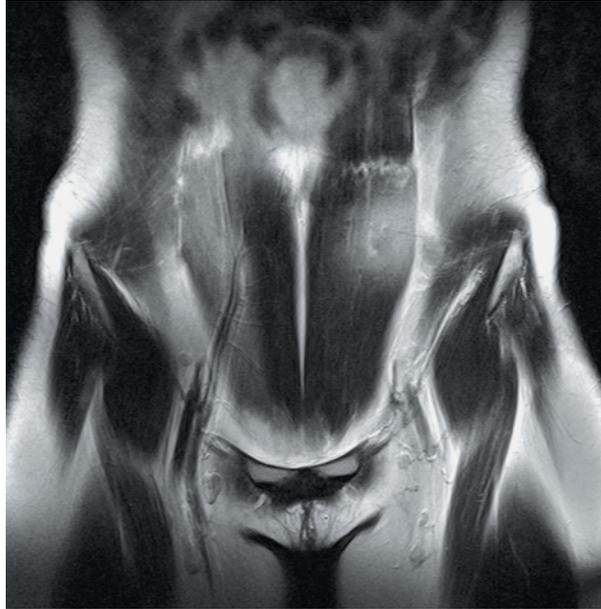

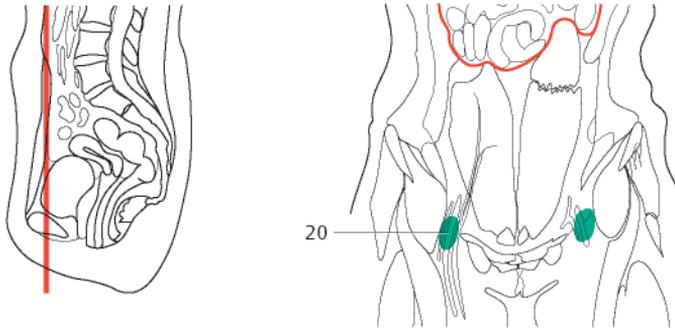

— Брюшина

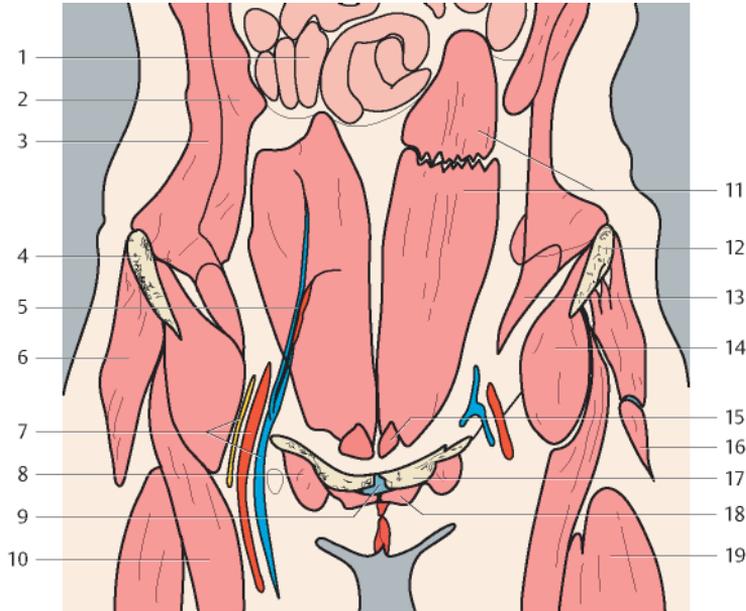

- | | | | |
|-----|--------------------------------------|-----|--|
| 1. | Тонкая кишка | 12. | Подвздошная кость |
| 2. | Внутренняя косая мышца живота | 13. | Поперечная мышца живота |
| 3. | Наружная косая мышца живота | 14. | Подвздошно-поясничная мышца |
| 4. | Передняя верхняя подвздошная ость | 15. | Пирамидальная мышца |
| 5. | Поверхностная эпигастральная артерия | 16. | Напрягатель широкой фасции бедра |
| 6. | Средняя ягодичная мышца | 17. | Лонная кость |
| 7. | Бедренная артерия, вена и нерв | 18. | Длинная приводящая мышца |
| 8. | Гребешковая мышца | 19. | Латеральная широкая мышца бедра |
| 9. | Лонное сочленение | 20. | Поверхностный паховый лимфатический узел |
| 10. | Прямая мышца бедра | | |
| 11. | Прямая мышца живота | | |

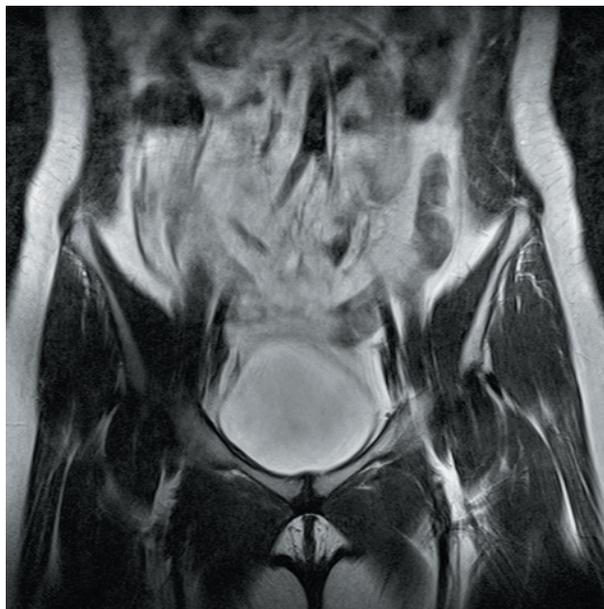

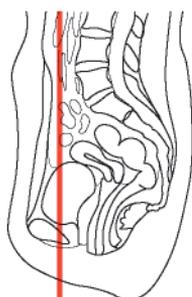

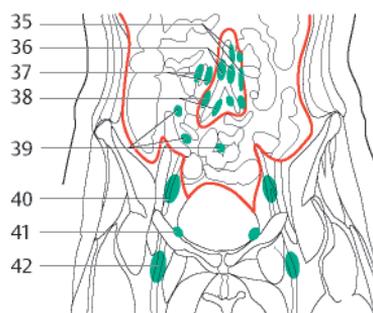

— Брюшина

-
1. Брыжейка тонкой кишки
 2. Верхняя брыжеечная артерия и вена
 3. Абдоминальная аорта
 4. Правая общая подвздошная артерия
 5. Сигмовидная артерия
-

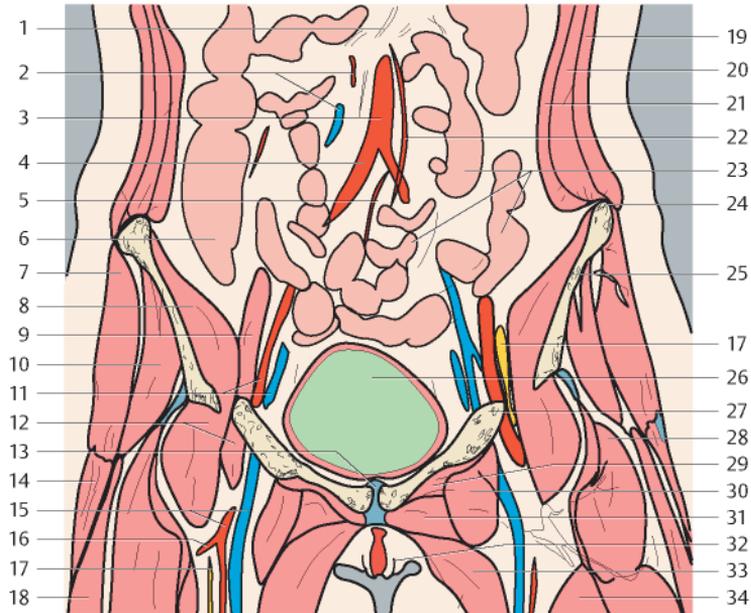

- | | | | |
|-----|-------------------------------------|-----|--|
| 6. | Восходящая ободочная кишка | 26. | Мочевой пузырь |
| 7. | Средняя ягодичная мышца | 27. | Лонная кость |
| 8. | Подвздошная мышца | 28. | Прямая мышца бедра |
| 9. | Большая поясничная мышца | 29. | Наружная запирательная мышца |
| 10. | Малая ягодичная мышца | 30. | Гребешковая мышца |
| 11. | Наружная подвздошная артерия и вена | 31. | Короткая приводящая мышца |
| 12. | Подвздошно-поясничная мышца | 32. | Большая губа |
| 13. | Симфиз | 33. | Длинная приводящая мышца |
| 14. | Напрягатель широкой фасции бедра | 34. | Портняжная мышца |
| 15. | Бедренная артерия и вена | 35. | Нижние брыжеечные лимфатические узлы |
| 16. | Глубокая артерия бедра | 36. | Поясничные лимфатические узлы |
| 17. | Бедренный нерв | 37. | Верхние брыжеечные лимфатические узлы |
| 18. | Латеральная широкая мышца бедра | 38. | Общие подвздошные лимфатические узлы |
| 19. | Наружная косая мышца живота | 39. | Параинтестинальные лимфатические узлы |
| 20. | Внутренняя косая мышца живота | 40. | Наружные подвздошные лимфатические узлы |
| 21. | Поперечная мышца живота | 41. | Перипузырные лимфатические узлы |
| 22. | Нижняя брыжеечная артерия | 42. | Поверхностный паховый лимфатический узел |
| 23. | Тощая кишка | | |
| 24. | Подвздошный гребень | | |
| 25. | Подвздошная кость (крыло) | | |

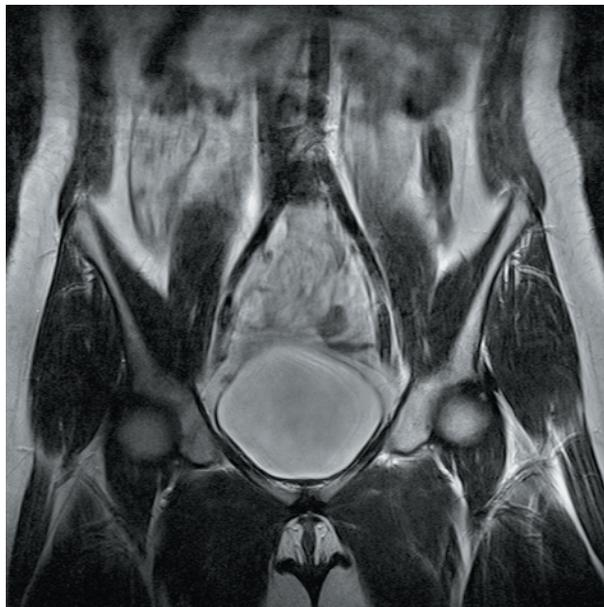

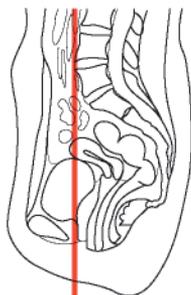

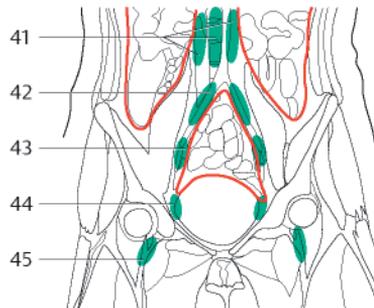

Брюшина

-
1. Абдоминальная аорта
 2. Нижняя полая вена
 3. Восходящая ободочная кишка
 4. Правая общая подвздошная артерия
 5. Подвздошный гребень
 6. Подвздошная кишка
 7. Подвздошная кость (крыло)
-

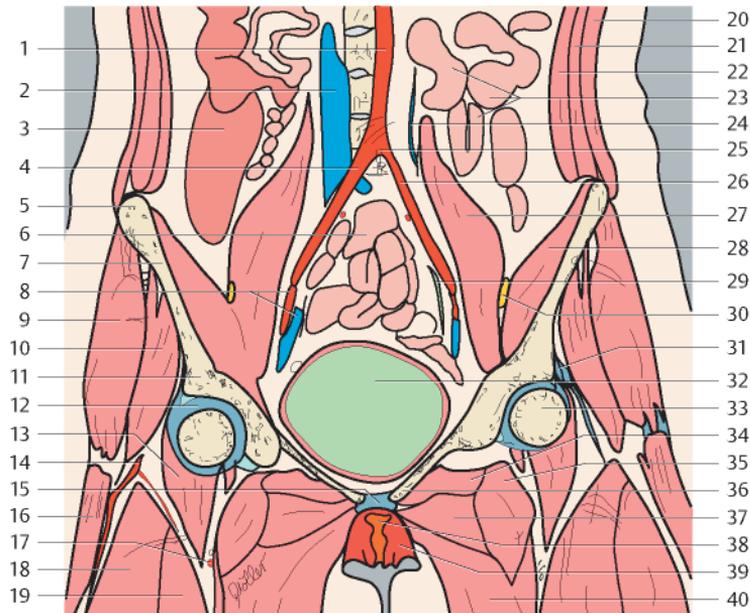

- | | | | |
|-----|---|-----|--|
| 8. | Наружная подвздошная артерия и вена | 27. | Большая поясничная мышца |
| 9. | Средняя ягодичная мышца | 28. | Подвздошная мышца |
| 10. | Малая ягодичная мышца | 29. | Мочеточник |
| 11. | Дно вертлужной впадины | 30. | Бедренный нерв |
| 12. | Подвздошно-бедренная связка и суставная капсула | 31. | Общее сухожилие двухглавой мышцы бедра и латеральной широкой мышцы бедра |
| 13. | Подвздошно-поясничная мышца | 32. | Мочевой пузырь |
| 14. | Огибающая артерия бедра | 33. | Головка бедра |
| 15. | Поперечная связка промежности | 34. | Наружная запирающая мышца |
| 16. | Напрягатель широкой фасции бедра | 35. | Гребешковая мышца |
| 17. | Глубокая артерия бедра | 36. | Лонная кость |
| 18. | Латеральная широкая мышца бедра | 37. | Короткая приводящая мышца |
| 19. | Прямая мышца бедра | 38. | Клиитор (ножка) |
| 20. | Наружная косая мышца живота | 39. | Большая губа |
| 21. | Внутренняя косая мышца живота | 40. | Длинная приводящая мышца |
| 22. | Поперечная мышца живота | 41. | Поясничные лимфатические узлы |
| 23. | Тощая кишка | 42. | Общие подвздошные лимфатические узлы |
| 24. | Нижняя брыжеечная вена | 43. | Наружные подвздошные лимфатические узлы |
| 25. | Аорта (бифуркация) | 44. | Перипузырные лимфатические узлы |
| 26. | Левая общая подвздошная артерия | 45. | Глубокий паховый лимфатический узел |

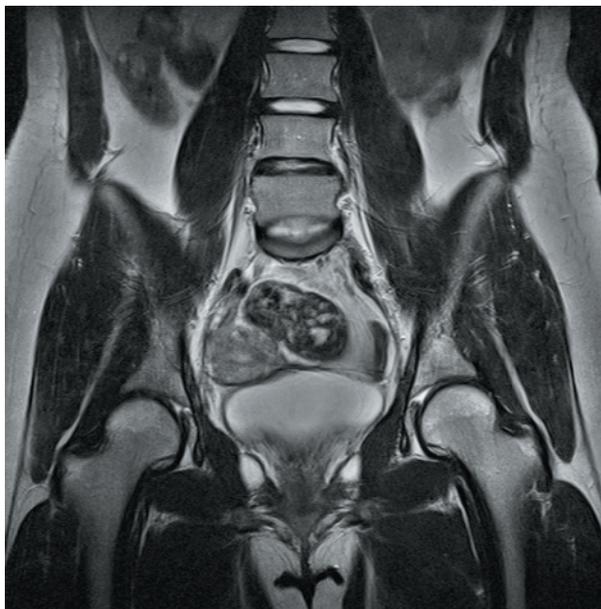

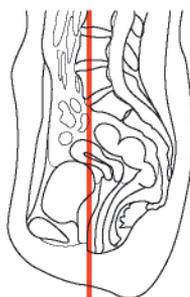

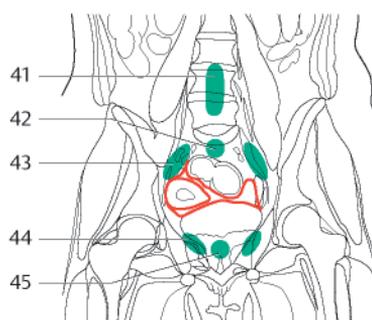

Брюшина

-
1. Правая почка
 2. Межпозвоночный диск L2 - L3
 3. Большая поясничная мышца
 4. Поясничный позвонок (L4)
 5. Подвздошный гребень
 6. Бедренный нерв
 7. Верхняя ягодичная артерия и вена
 8. Сигмовидная кишка
-

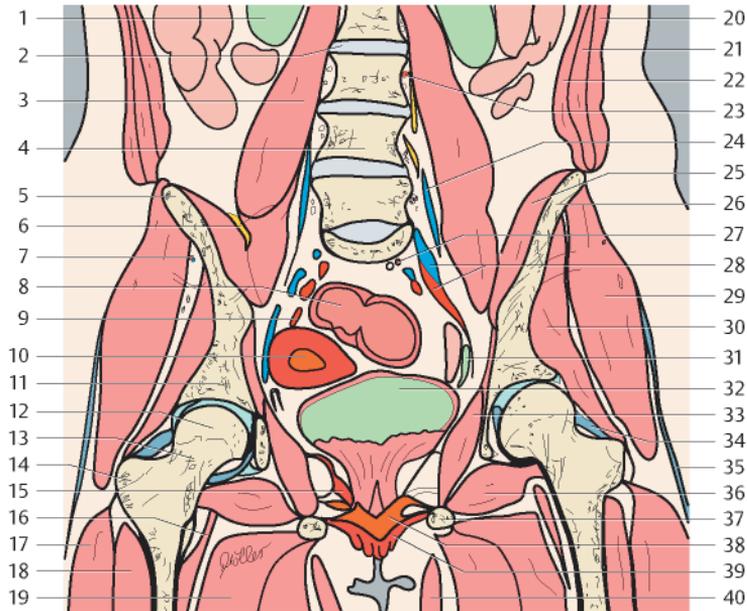

- | | | | |
|-----|--------------------------------------|----------------|---|
| 9. | Маточная артерия | артерия и вена | |
| 10. | Матка (полость) | 29. | Средняя ягодичная мышца |
| 11. | Дно вертлужной впадины | 30. | Малая ягодичная мышца |
| 12. | Головка бедра | 31. | Мочеточник |
| 13. | Шейка бедренной кости | 32. | Мочевой пузырь |
| 14. | Большой вертел | 33. | Внутренняя запирательная мышца |
| 15. | Мышца, поднимающая задний проход | 34. | Подвздошно-бедренная связка |
| 16. | Подвздошно-поясничная мышца | 35. | Подвздошно-большеберцовый нерв |
| 17. | Латеральная широкая мышца бедра | 36. | Наружная запирательная мышца |
| 18. | Промежуточная широкая мышца бедра | 37. | Седалищная кость (ветвь) |
| 19. | Большая приводящая мышца | 38. | Глубокая поперечная промежностная мышца |
| 20. | Наружная косая мышца живота | 39. | Малая губа |
| 21. | Внутренняя косая мышца живота | 40. | Тонкая мышца |
| 22. | Поперечная мышца живота | 41. | Предпозвоночные лимфатические узлы |
| 23. | Поясничная артерия и вена | 42. | Промонториальные лимфатические узлы |
| 24. | Подвздошно-поясничная артерия и вена | 43. | Внутренние подвздошные лимфатические узлы |
| 25. | Подвздошная мышца | 44. | Паравагинальные лимфатические узлы |
| 26. | Подвздошная кость (крыло) | 45. | Позадипузырные лимфатические узлы |
| 27. | Верхняя прямокишечная артерия | | |
| 28. | Внутренняя подвздошная | | |

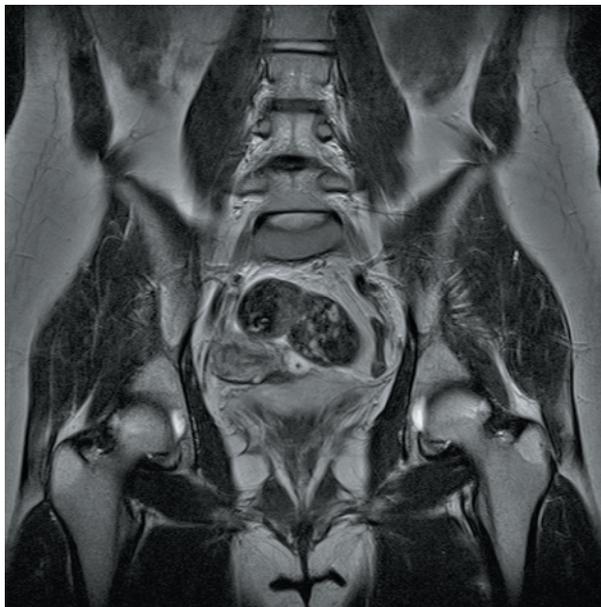

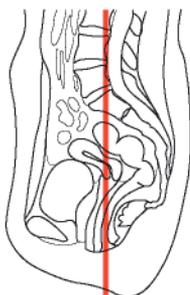

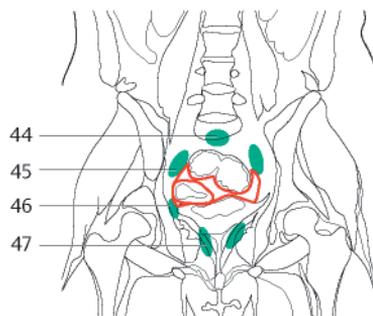

Брюшина

-
1. Правая почка
 2. Поясничный позвонок (L3)
 3. Большая поясничная мышца
 4. Поперечный отросток позвонка (L4)
 5. Подвздошный гребень
 6. Подвздошная мышца
 7. Восходящая поясничная вена
-

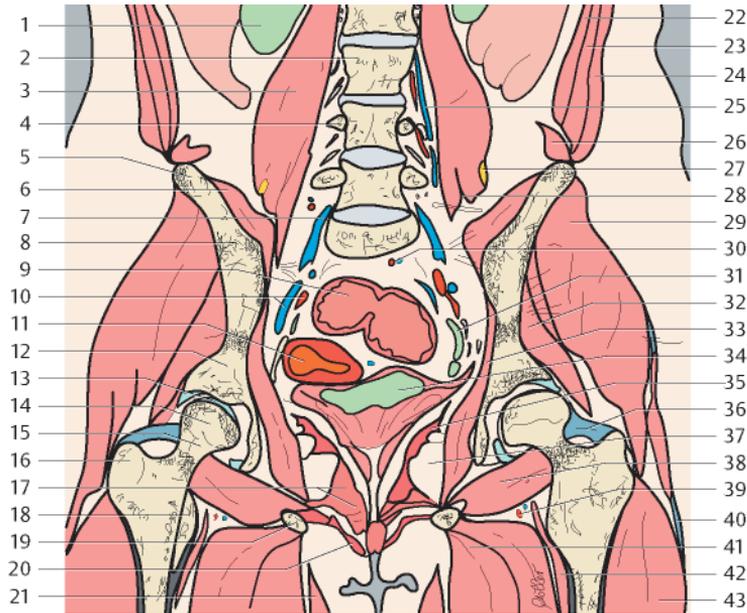

- | | | | |
|-----|---|-----|---|
| 8. | Подвздошная кость (крыло) | 32. | Малая ягодичная мышца |
| 9. | Сигмовидная кишка | 33. | Внутренняя запирательная мышца |
| 10. | Внутренняя подвздошная артерия и вена | 34. | Мочевой пузырь |
| 11. | Матка (полость) | 35. | Мышца, поднимающая задний проход |
| 12. | Дно вертлужной впадины | 36. | Подвздошно-бедренная связка |
| 13. | Тазобедренный сустав | 37. | Седалищно-прямокишечная ямка |
| 14. | Головка бедра | 38. | Наружная запирательная мышца |
| 15. | Шейка бедренной кости | 39. | Медиальная огибающая бедро артерия |
| 16. | Большой вертел | 40. | Подвздошно-большеберцовый нерв |
| 17. | Глубокая поперечная промежностная мышца | 41. | Большая приводящая мышца |
| 18. | Малый вертел | 42. | Подвздошно-поясничная мышца |
| 19. | Седалищная кость (ветвь) | 43. | Латеральная широкая мышца бедра |
| 20. | Луковично-губчатая мышца | 44. | Промонториальные лимфатические узлы |
| 21. | Тонкая мышца | 45. | Внутренние подвздошные лимфатические узлы |
| 22. | Поперечная мышца живота | 46. | Околوماتочные лимфатические узлы |
| 23. | Внутренняя косая мышца живота | 47. | Паравагинальные лимфатические узлы |
| 24. | Наружная косая мышца живота | | |
| 25. | .Поясничная артерия и вена | | |
| 26. | Квадратная мышца спины | | |
| 27. | Бедренный нерв | | |
| 28. | Запирательный нерв | | |
| 29. | Средняя ягодичная мышца | | |
| 30. | Верхняя прямокишечная артерия | | |
| 31. | Мочеточник | | |

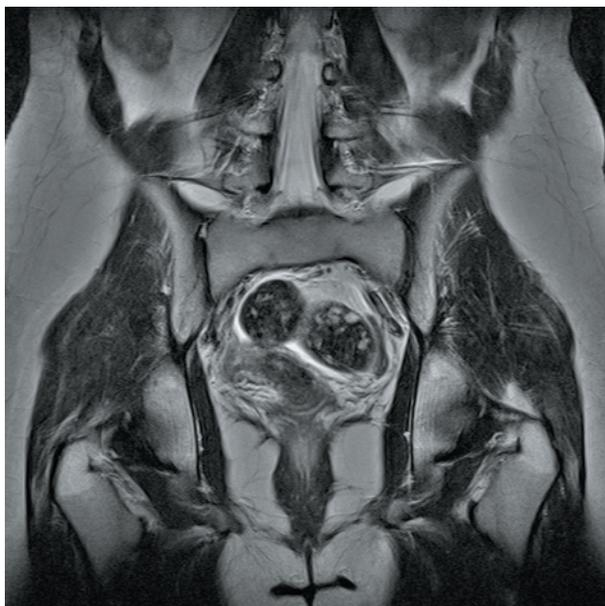

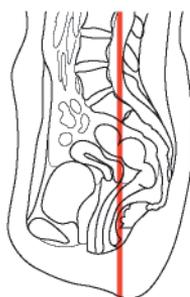

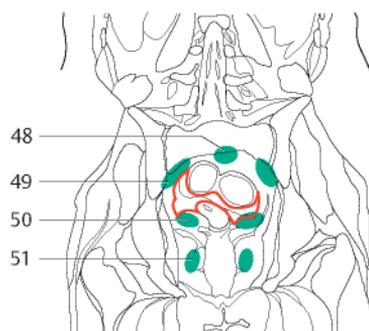

— Брюшина

- | | |
|------------------------------|---------------------------------|
| 1. Правая почка | 9. сочленение |
| 2. 11 ребро | 10. Крестец |
| 3. Твердая мозговая оболочка | 11. Сигмовидная кишка |
| 4. Большая поясничная мышца | 12. Маточная труба (воронка) |
| 5. Спинномозговой канал | 13. Маточная вена |
| 6. Конский хвост | 14. Маточное венозное сплетение |
| 7. Подвздошный гребень | 15. Влагалище (свод) |
| 8. Крестцово-подвздошное | |



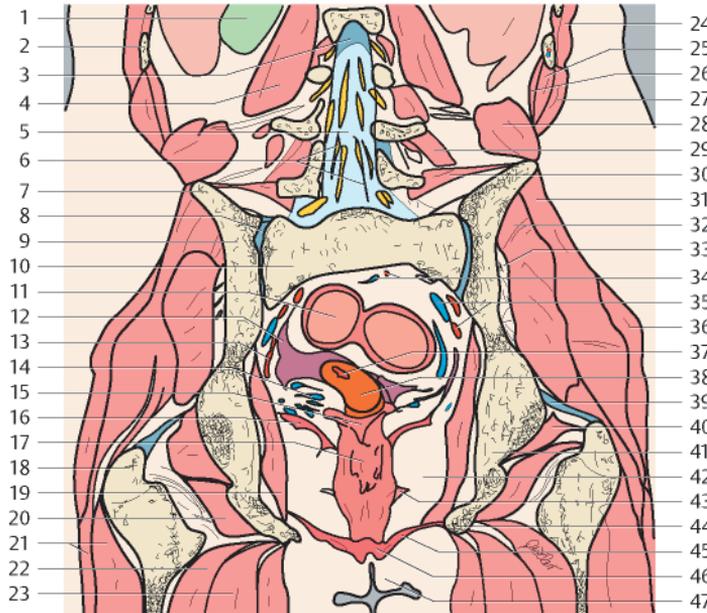

- | | | | |
|-----|--|-----|---|
| 16. | Мышца, поднимающая задний проход | 35. | Внутренняя подвздошная артерия и вена |
| 17. | Влагалище | 36. | Большая ягодичная мышца |
| 18. | Большой вертел | 37. | Канал шейки матки |
| 19. | Внутренняя запирающая мышца | 38. | Шейка матки |
| 20. | Квадратная мышца бедра | 39. | Подвздошно-бедренная связка |
| 21. | Латеральная широкая мышца бедра | 40. | Внутренняя запирающая мышца |
| 22. | Полуперепончатая мышца | 41. | Седалищная кость |
| 23. | Большая приводящая мышца | 42. | Седалищно-прямокишечная ямка |
| 24. | Широчайшая мышца спины | 43. | Лонно-влагалищная мышца |
| 25. | Внутренняя косая мышца живота | 44. | Седалищная кость (ветвь) |
| 26. | Поперечная мышца живота | 45. | Глубокая поперечная промежностная мышца (мочеполовая диафрагма) |
| 27. | Наружная косая мышца живота | 46. | Луковично-губчатая мышца |
| 28. | Квадратная мышца спины | 47. | Малая губа |
| 29. | Многораздельная мышца и поясничные межпоперечные мышцы | 48. | Пресакральные лимфатические узлы |
| 30. | Подвздошно-поясничная связка и подвздошно-реберная мышца | 49. | Внутренние подвздошные лимфатические узлы |
| 31. | Средняя ягодичная мышца | 50. | Околوماتочные лимфатические узлы |
| 32. | Малая ягодичная мышца | 51. | Паравагинальные лимфатические узлы |
| 33. | Верхняя ягодичная артерия и вена | | |
| 34. | Сигмовидные артерии и вена | | |



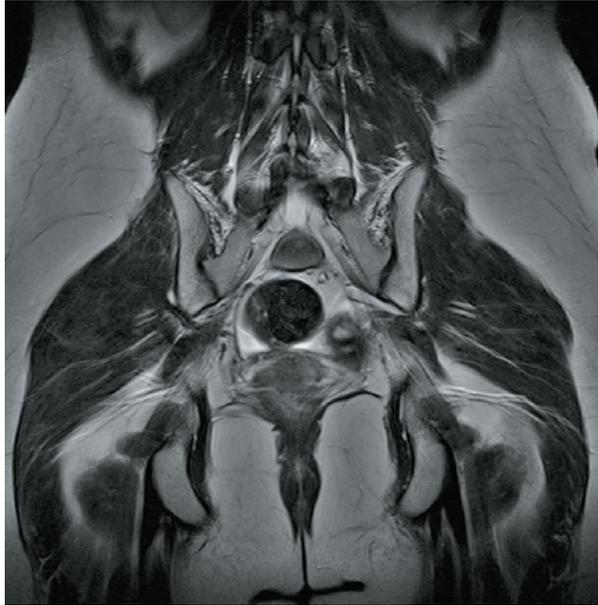

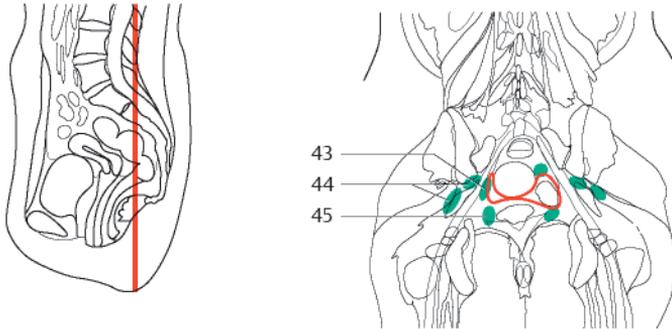

— Брюшина



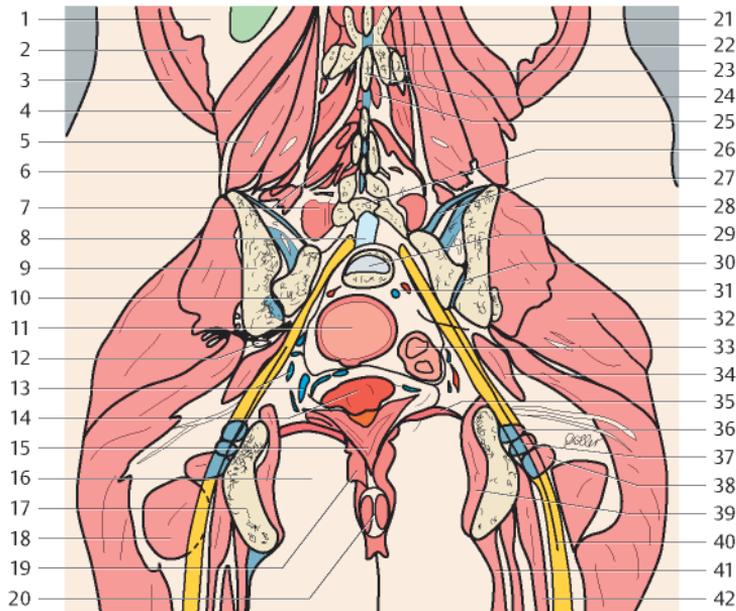

- | | | | |
|-----|---|-----|-----------------------------------|
| 1. | Околопочечная жировая клетчатка | 25. | Межостистые мышцы |
| 2. | Задняя нижняя зубчатая мышца | 26. | Поясничный позвонок 5 (дуга) |
| 3. | Широчайшая мышца спины | 27. | Крестцово-подвздошные связки |
| 4. | Квадратная мышца спины | 28. | Средняя ягодичная мышца |
| 5. | Подвздошно-реберные мышцы | 29. | Межпозвоночный диск S1-S2 |
| 6. | Широчайшая мышца | 30. | Крестцово-подвздошное сочленение |
| 7. | Многораздельная мышца | 31. | Сигмовидные артерии и вена |
| 8. | Спинномозговой канал | 32. | Большая ягодичная мышца |
| 9. | Подвздошная кость (крыло) | 33. | Сигмовидная кишка |
| 10. | Крестец | 34. | Грушевидная мышца |
| 11. | Прямая кишка | 35. | Мышца, поднимающая задний проход |
| 12. | Верхние ягодичные вены | 36. | Верхняя близнецовая мышца |
| 13. | Маточное и прямокишечное венозные сплетения | 37. | Внутренняя запирательная мышца |
| 14. | Влагалищный сегмент матки | 38. | Нижняя близнецовая мышца |
| 15. | Влагалище (задняя стенка) | 39. | Внутренняя запирательная мышца |
| 16. | Седалищно-прямокишечная ямка | 40. | Седалищный нерв |
| 17. | Седалищная кость | 41. | Подуперепончатая мышца |
| 18. | Квадратная мышца бедра | 42. | Большая приводящая мышца |
| 19. | Наружный сфинктер анального канала | 43. | Параректальные лимфатические узлы |
| 20. | Анус | 44. | Ягодичные лимфатические узлы |
| 21. | Межпоперечные мышцы | 45. | Околوماتочные лимфатические узлы |
| 22. | Межпозвоночные связки | | |
| 23. | Суставной отросток | | |
| 24. | Остистый отросток | | |



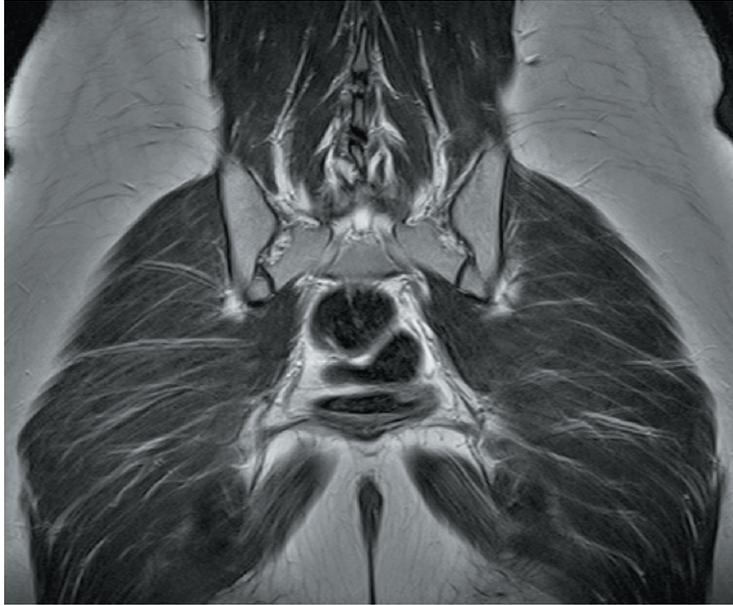

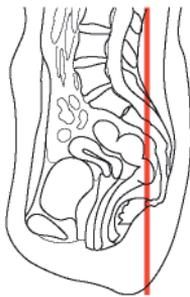

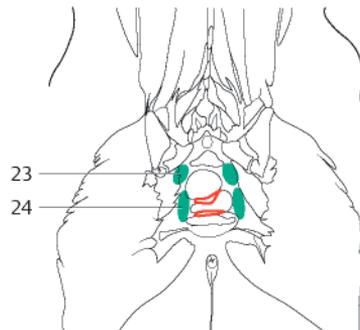

— Брюшина



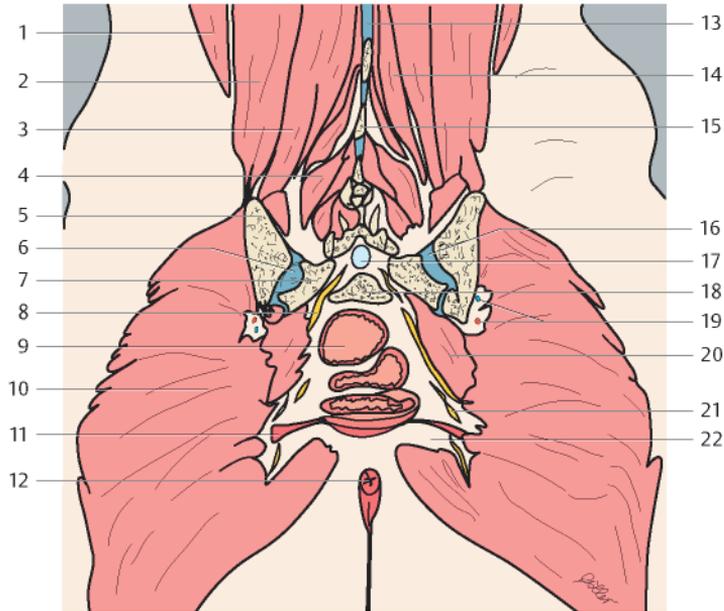

- | | | | |
|-----|------------------------------------|-----|---|
| 1. | Широчайшая мышца спины | 14. | Мышцы спины |
| 2. | Подвздошно-реберные мышцы | 15. | Остистый отросток |
| 3. | Широчайшая мышца | 16. | Дорзальная крестцово-подвздошная связка |
| 4. | Поперечно-остистые мышцы | 17. | Спинномозговой канал |
| 5. | Подвздошная кость | 18. | Крестец (S2) |
| 6. | Крестцово-подвздошное сочленение | 19. | Верхняя ягодичная артерия и вена |
| 7. | Крестец (латеральная часть) | 20. | Грушевидная мышца |
| 8. | Крестцовые нервы | 21. | Внутренняя ягодичная артерия, вена и нерв |
| 9. | Прямая кишка (ампула) | 22. | Седалищно-прямокишечная ямка |
| 10. | Большая ягодичная мышца | 23. | Ягодичные лимфатические узлы |
| 11. | Мышца, поднимающая задний проход | 24. | Параректальные лимфатические узлы |
| 12. | Наружный сфинктер анального канала | | |
| 13. | Межпозвоночные связки | | |



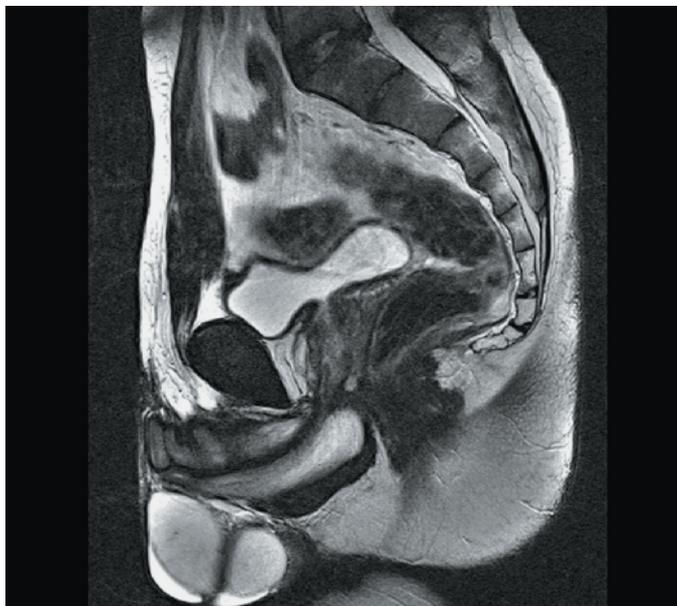

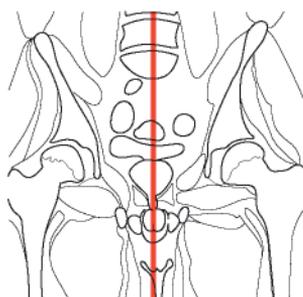

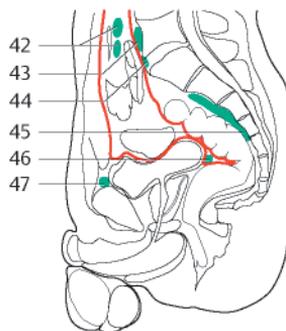

-
1. Прямая мышца живота
 2. Поясничный позвонок (L5)
 3. Брыжейка тонкой кишки
 4. Промонториум
 5. Тонкая кишка
 6. Мочевой пузырь
 7. Предстательная железа (центральная зона)
 8. Предстательная железа (передняя фиброзно-мышечная строма)
-

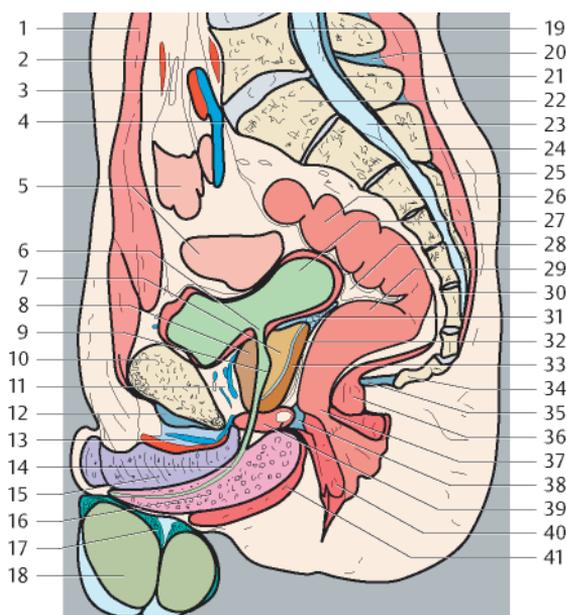

- | | | | |
|-----|---|-----|---|
| 9. | Семенные бугорки | 32. | Семявыбрасывающий проток |
| 10. | Лонная кость | 33. | Предстательная железа, периферическая зона |
| 11. | Позадилонное пространство с пузырным и простатическим венозными сплетениями | 34. | Копчик |
| 12. | Дугообразная лонная связка | 35. | Анально-копчиковая связка |
| 13. | Поддерживающая половой член связка | 36. | Мышца, поднимающая задний проход |
| 14. | Мочеиспускательный канал | 37. | Анус |
| 15. | Кавернозные тела | 38. | Сухожильный центр промежности |
| 16. | Губчатое тело | 39. | Мочеполовая диафрагма с бульбоуретральной железой |
| 17. | Придаток яичка | 40. | Наружный сфинктер анального канала |
| 18. | Яичко | 41. | Луковично-губчатая мышца |
| 19. | Задняя продольная связка | 42. | Параинтестинальные брыжеечные лимфатические узлы |
| 20. | Межпозвоночные связки | 43. | Предпозвоночные лимфатические узлы |
| 21. | Желтая связка | 44. | Промонториальные лимфатические узлы |
| 22. | Крестец (S1) | 45. | Пресакральные лимфатические узлы |
| 23. | Спинальный канал | 46. | Позадипузырные лимфатические узлы |
| 24. | Остистый отросток | 47. | Предпузырные лимфатические узлы |
| 25. | Мышца, выпрямляющая позвоночник | | |
| 26. | Сигмовидная кишка | | |
| 27. | Мочевой пузырь | | |
| 28. | Прямокишечно-пузырное углубление | | |
| 29. | Прямая кишка | | |
| 30. | Пресакральное пространство | | |
| 31. | Семенная железа | | |

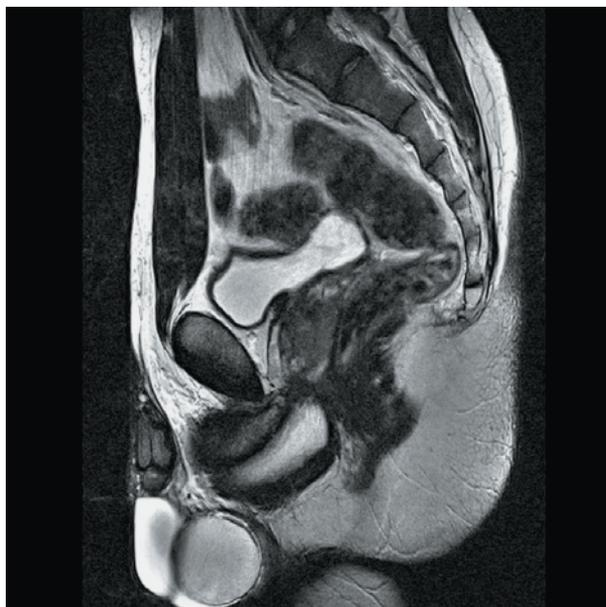

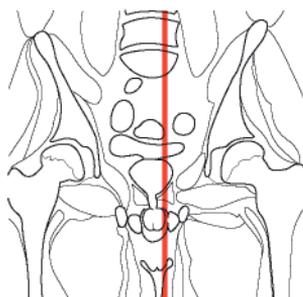

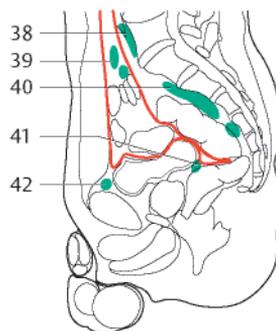

Брюшина

-
1. Общая подвздошная артерия и вена
 2. Поясничный позвонок (L5)
 3. Внутренняя подвздошная артерия и вена
 4. Межпозвоночный диск L5-S1
 5. Брыжейка тонкой кишки
 6. Тонкая кишка
-



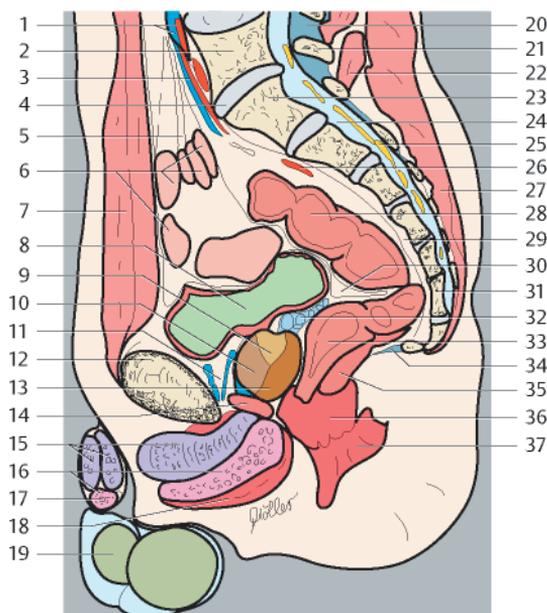

- | | | | |
|-----|---|-----|--|
| 7. | Прямая мышца живота | 20. | Желтая связка |
| 8. | Мочевой пузырь | 21. | Остистый отросток |
| 9. | Предстательная железа (центральная зона) | 22. | Многогроздельная мышца |
| 10. | Предстательная железа (передняя фиброзно-мышечная строма) | 23. | Крестец (1) |
| 11. | Позадилонное пространство с пузырным и простатическим венозными сплетениями | 24. | Спинномозговой канал |
| 12. | Лонная кость | 25. | Спинно-мозговой нерв (часть конского хвоста) |
| 13. | Предстательная железа (периферическая зона) | 26. | Боковая крестцовая артерия |
| 14. | Мочеполовая диафрагма | 27. | Мышца, выпрямляющая |
| 15. | Кавернозные тела | 28. | Сигмовидная кишка |
| 16. | Губчатое тело | 29. | Пресакральное пространство |
| 17. | Мочиспускательный канал | 30. | Прямокишечно-пузырное углубление |
| 18. | Луковично-губчатая мышца | 31. | Копчик |
| 19. | Яичко | 32. | Семенная железа |
| | | 33. | Прямая кишка |
| | | 34. | Анально-копчиковая связка |
| | | 35. | Мышца, поднимающая задний проход |
| | | 36. | Наружный сфинктер анального канала (поверхностная и глубокая порции) |
| | | 37. | Наружный сфинктер анального канала (подкожная порция) |
| | | 38. | Общие подвздошные лимфатические узлы |
| | | 39. | Параинтестинальные брыжеечные лимфатические узлы |
| | | 40. | Пресакральные лимфатические узлы |
| | | 41. | Позадипузырные лимфатические узлы |
| | | 42. | Предпузырный лимфатический узел |

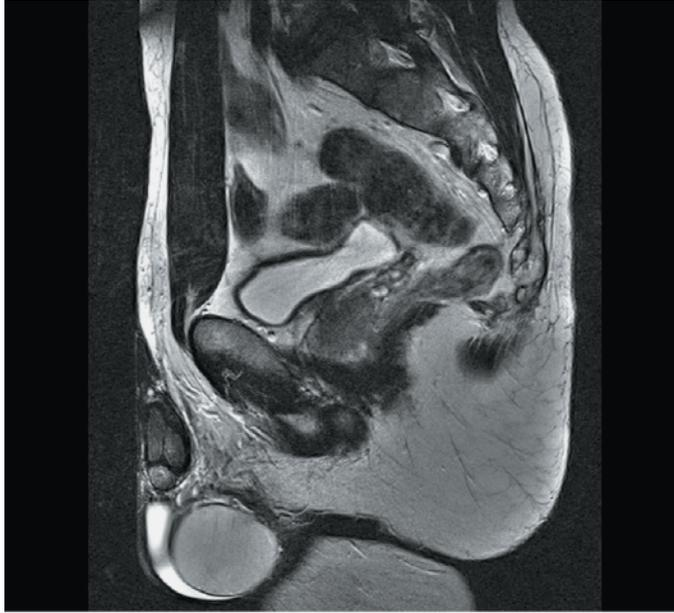

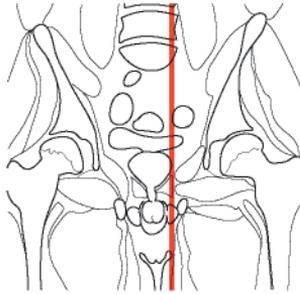

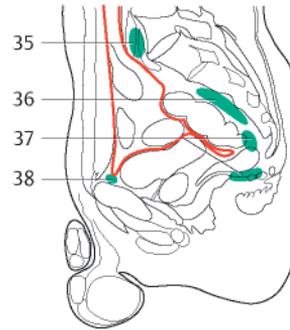

— Брюшина

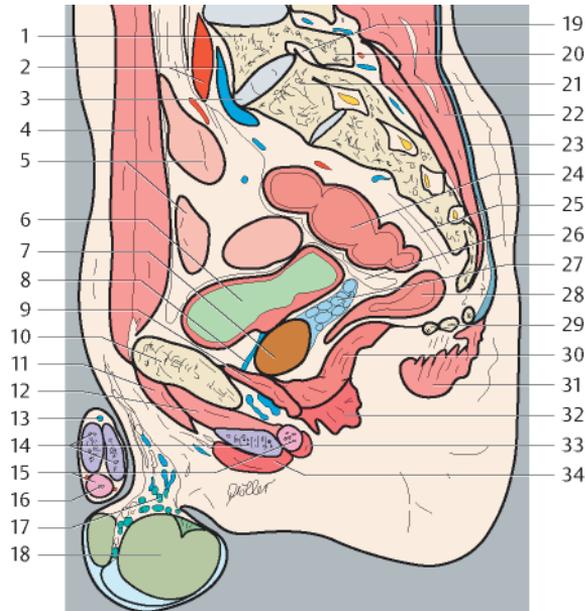

- | | |
|--|--|
| 1. Поясничный позвонок (L5) | 22. Мышца, выпрямляющая позвоночник |
| 2. Общая подвздошная артерия и вена | 23. Грудно-поясничная фасция |
| 3. Межпозвоночный диск L5-S1 | 24. Сигмовидная кишка |
| 4. Прямая мышца живота | 25. Пресакральное пространство |
| 5. Тонкая кишка | 26. Прямокишечно-пузырное углубление |
| 6. Мочевой пузырь | 27. Семенная железа |
| 7. Предстательная железа, периферическая зона | 28. Прямая кишка |
| 8. Позадилонное пространство с пузырьным и простатическим венозным сплетениями | 29. Копчик |
| 9. Мочеполовая диафрагма | 30. Мышца, поднимающая задний проход |
| 10. Лонная кость | 31. Большая ягодичная мышца |
| 11. Короткая приводящая мышца | 32. Наружный сфинктер анального канала |
| 12. Наружная запирающая мышца | 33. Луковично-губчатая мышца |
| 13. Дорзальная вена полового члена | 34. Седалищно-пещеристая мышца |
| 14. Кавернозные тела | 35. Общие подвздошные лимфатические узлы |
| 15. Губчатое тело | 36. Пресакральные лимфатические узлы |
| 16. Мочеиспускательный канал | 37. Параректальные лимфатические узлы |
| 17. Придаток яичка | 38. Предпузырный лимфатический узел |
| 18. Яичко | |
| 19. Межпозвоночное отверстие | |
| 20. Нижний суставной отросток позвонка | |
| 21. Крестец (1) | |



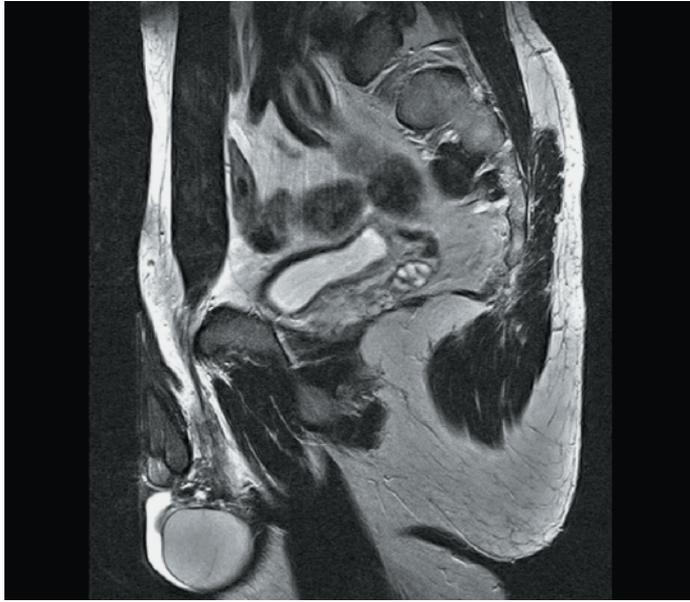

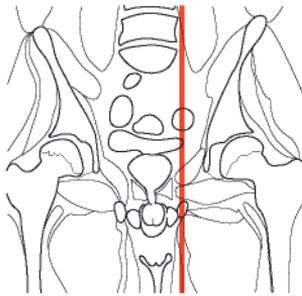

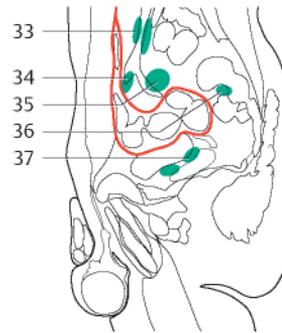

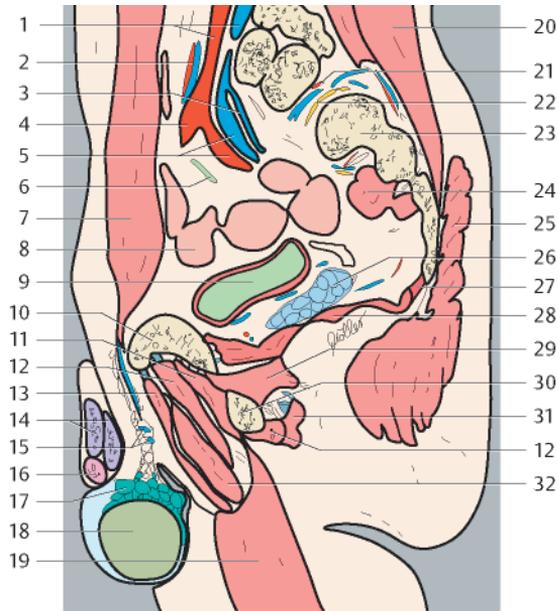

- | | |
|--|---|
| 1. Общая подвздошная артерия и вена | 20. Широчайшая мышца |
| 2. Нижняя брыжеечная артерия | 21. Латеральные крестцовые артерии |
| 3. Верхние ягодичные вены | 22. Крестцовые нервы |
| 4. Наружная подвздошная артерия | 23. Крестец (латеральная часть) |
| 5. Внутренняя подвздошная артерия и вена | 24. Грушевидная мышца |
| 6. Мочеточник | 25. Большая ягодичная мышца |
| 7. Прямая мышца живота | 26. Семенная железа |
| 8. Тонкая кишка | 27. Копчиковая мышца |
| 9. Мочевой пузырь | 28. Мышца, поднимающая задний проход |
| 10. Лонная кость | 29. Внутренняя запирающая мышца |
| 11. Наружная запирающая мышца | 30. Седалищная кость |
| 12. Большая приводящая мышца | 31. Подсухожильная мышца |
| 13. Длинная приводящая мышца | 32. Короткая приводящая мышца |
| 14. Кавернозные тела | 33. Общие подвздошные лимфатические узлы |
| 15. Паховый канал | 34. Наружные подвздошные лимфатические узлы |
| 16. Губчатое тело | 35. Внутренние подвздошные лимфатические узлы |
| 17. Придаток яичка | 36. Ягодичные лимфатические узлы |
| 18. Яичко | 37. Боковые пузырьные лимфатические узлы |
| 19. Тонкая мышца | |

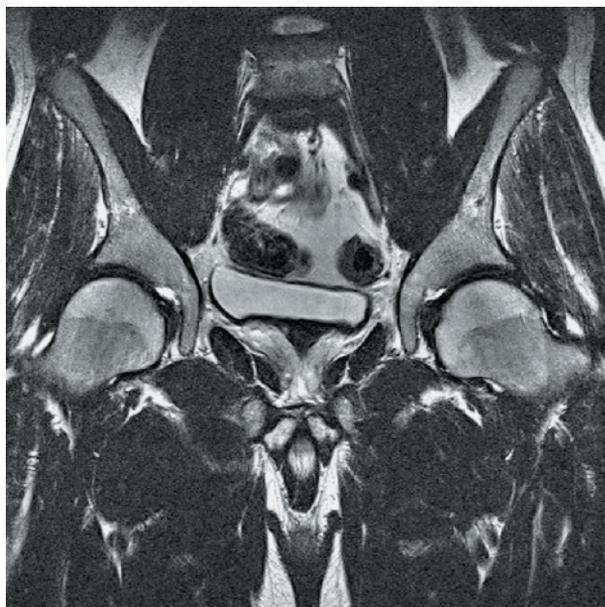

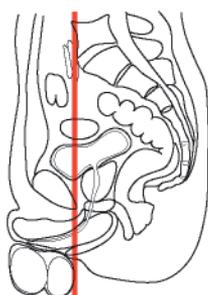

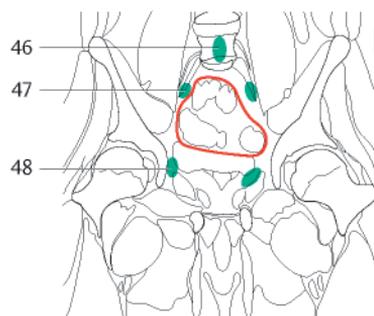

— Брюшина

1. Внутренняя косая мышца живота
2. Поперечная мышца живота
3. Наружная косая мышца живота
4. Передняя верхняя подвздошная ость
5. Большая поясничная мышца
6. Бедренный нерв

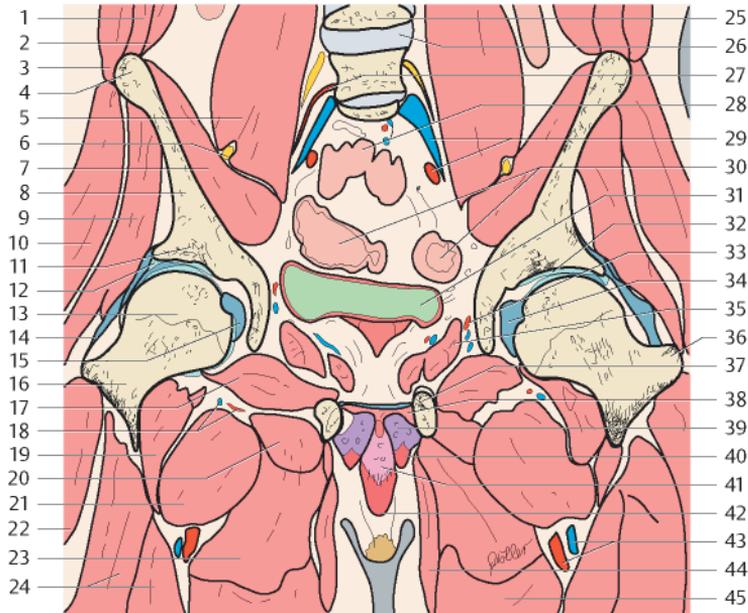

- | | | | |
|-----|------------------------------------|-----|--------------------------------------|
| 7. | Подвздошная мышца | 29. | Общая подвздошная артерия и вена |
| 8. | Подвздошная кость | 30. | Сигмовидная кишка |
| 9. | Малая ягодичная мышца | 31. | Мочевой пузырь |
| 10. | Средняя ягодичная мышца | 32. | Тазобедренный сустав |
| 11. | Дно вертлужной впадины | 33. | Запирательная артерия и вена |
| 12. | Край вертлужной впадины | 34. | Углубление для связки головки бедра |
| 13. | Бедренная кость (головка) | 35. | Внутренняя запирательная мышца |
| 14. | Подвздошно-бедренная связка | 36. | Большой вертел |
| 15. | Связка головки бедра | 37. | Лонная кость |
| 16. | Шейка бедренной кости | 38. | Мочеполовая диафрагма |
| 17. | Наружная запирательная мышца | 39. | Кавернозные тела |
| 18. | Медиальная огибающая бедро артерия | 40. | Седалищно-пещеристая мышца |
| 19. | Подвздошно-поясничная мышца | 41. | Губчатое тело |
| 20. | Малая приводящая мышца | 42. | Луковично-губчатая мышца |
| 21. | Гребешковая мышца | 43. | Бедренная артерия и вена |
| 22. | Латеральная широкая мышца бедра | 44. | Тонкая мышца |
| 23. | Короткая приводящая мышца | 45. | Длинная приводящая мышца |
| 24. | Промежуточная широкая мышца бедра | 46. | Предпозвоночные лимфатические узлы |
| 25. | 4 поясничный позвонок | 47. | Общие подвздошные лимфатические узлы |
| 26. | Межпозвоночный диск L4 - L5 | 48. | Боковые пузырьные лимфатические узлы |
| 27. | Поясничные артерии | | |
| 28. | Тонкая кишка | | |

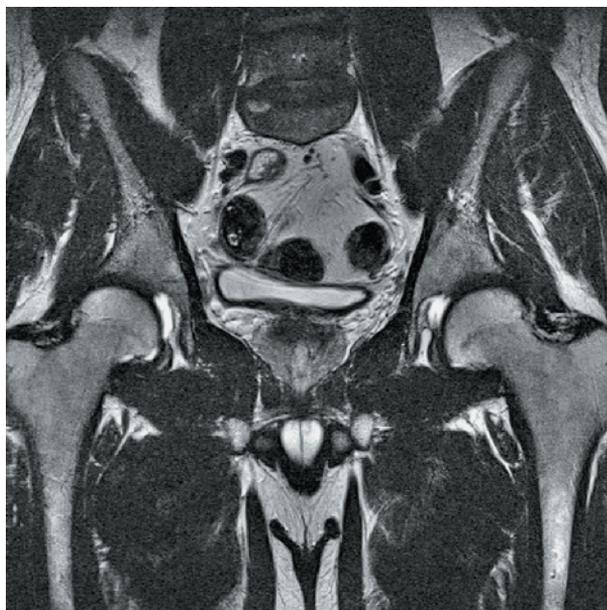

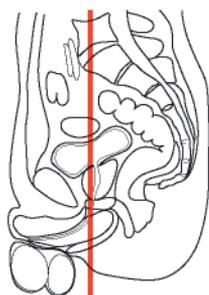

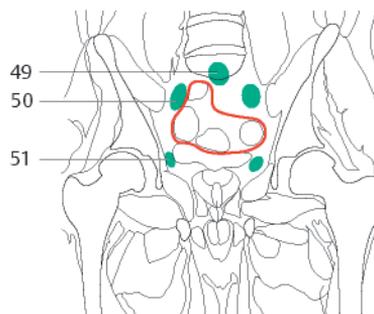

— Брюшина

- | | |
|--------------------------------------|-----------------------------|
| 1. Поперечная мышца живота | 5. Большая поясничная мышца |
| 2. Внутренняя косая мышца живота | 6. Подвздошная мышца |
| 3. Наружная косая мышца живота | 7. Запирательный нерв |
| 4. Передняя верхняя подвздошная ость | 8. Подвздошная кость |
| | 9. Малая ягодичная мышца |
| | 10. Средняя ягодичная мышца |

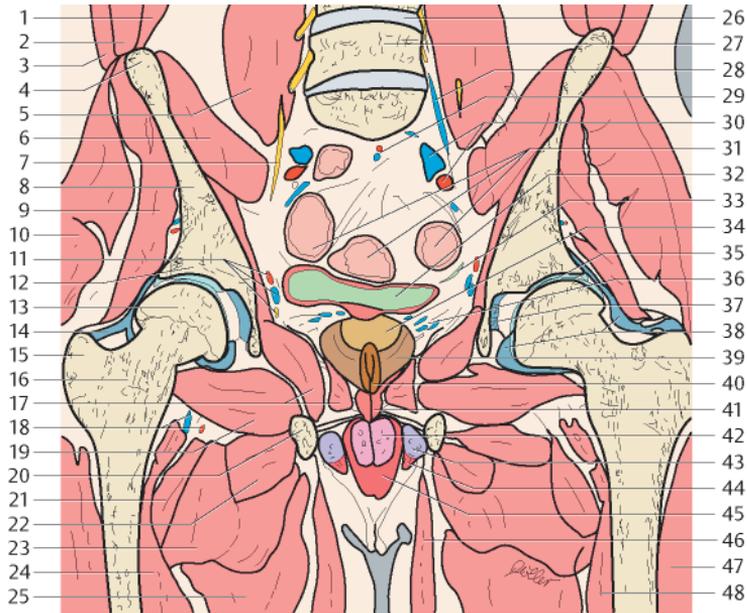

- | | |
|--|---|
| 11. Запирательная артерия, вена и нерв | 34. Предстательная железа (центральная зона) |
| 12. Дно вертлужной впадины | 35. Тазобедренный сустав |
| 13. Головка бедра | 36. Простатическое венозное сплетение |
| 14. Подвздошно-бедренная связка | 37. Связка головки бедра |
| 15. Большой вертел | 38. Круговая зона |
| 16. Шейка бедренной кости | 39. Предстательная железа (периферическая зона) |
| 17. Внутренняя запирательная мышца (мочеполовая диафрагма) | 40. Предстательная железа (переходная зона) |
| 18. Медиальная огибающая бедро артерия | 41. Мочеточник |
| 19. Наружная запирательная мышца | 42. Губчатое тело |
| 20. Лонная кость | 43. Кавернозные тела |
| 21. Гребешковая мышца | 44. Седалищно-пещеристая мышца |
| 22. Малая приводящая мышца | 45. Луковично-губчатая мышца |
| 23. Короткая приводящая мышца | 46. Тонкая мышца |
| 24. Подвздошно-поясничная мышца | 47. Латеральная широкая мышца бедра |
| 25. Большая приводящая мышца | 48. Промежуточная широкая мышца бедра |
| 26. Межпозвоночный диск L4-L5 | 49. Промонториальные лимфатические узлы |
| 27. Поясничный позвонок (L5) | 50. Общие подвздошные лимфатические узлы |
| 28. Восходящая поясничная вена | 51. Боковые пузырьные лимфатические узлы |
| 29. Верхняя прямокишечная артерия и вена | |
| 30. Общая подвздошная артерия и вена | |
| 31. Сигмовидная кишка | |
| 32. Мочевой пузырь | |
| 33. Мочеточник | |

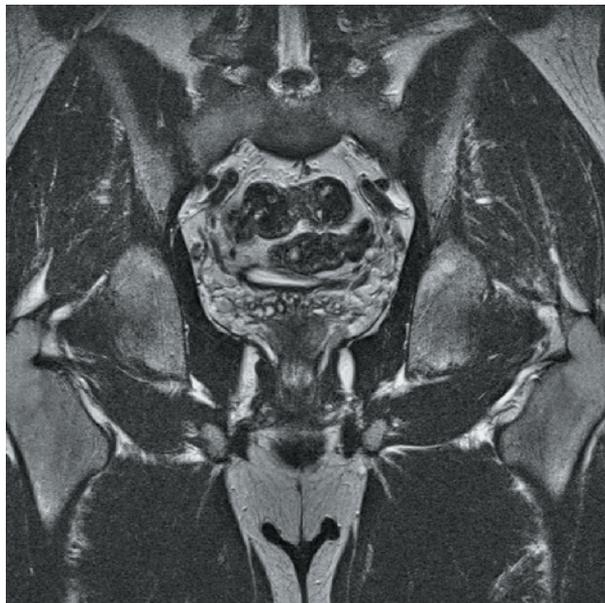

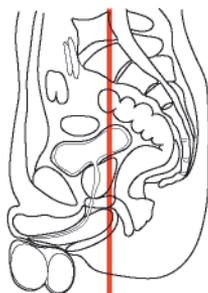

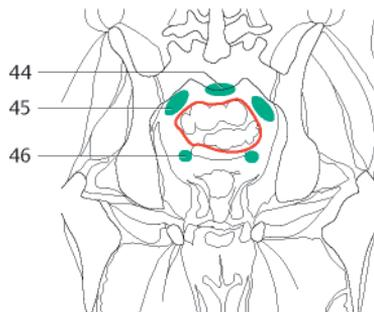

Брюшина

-
1. Поперечная мышца живота
 2. Внутренняя косая мышца живота
 3. Наружная косая мышца живота
 4. Подвздошный гребень
 5. Подвздошная мышца
 6. Подвздошная кость
 7. Средняя ягодичная мышца
 8. Крестцово-подвздошное сочленение
-



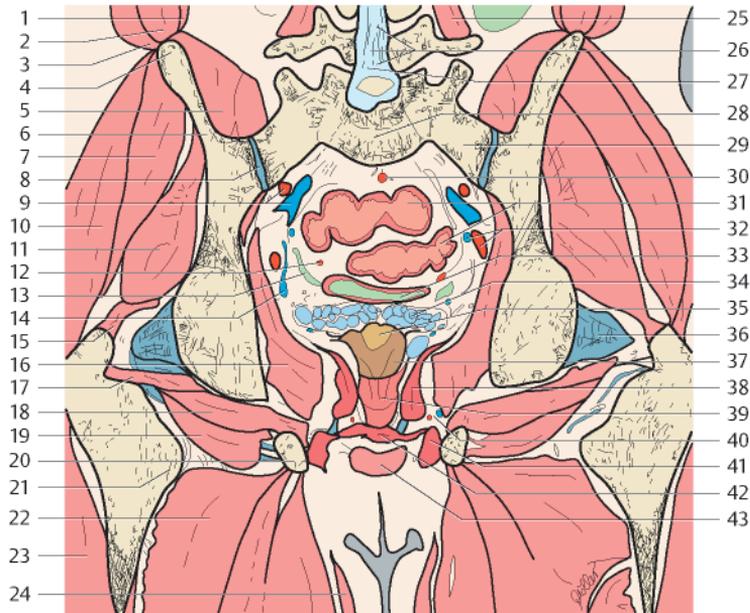

- | | | | |
|-----|---|-----|---|
| 9. | Внутренняя подвздошная артерия и вена | 29. | Крестец (крыло) |
| 10. | Большая ягодичная мышца | 30. | Верхняя прямокишечная артерия |
| 11. | Малая ягодичная мышца | 31. | Сигмовидная кишка |
| 12. | Край вертлужной впадины | 32. | Запирательная артерия и вена |
| 13. | Мочеточник | 33. | Мочевой пузырь |
| 14. | Пузырное венозное сплетение | 34. | Семенная железа |
| 15. | Вырезка малой и средней ягодичных мышц (большой вертел) | 35. | Предстательная железа (центральная зона) |
| 16. | Внутренняя запирательная мышца | 36. | Суставная капсула |
| 17. | Нижняя близнецовая мышца | 37. | Предстательная железа (периферическая зона) |
| 18. | Наружная запирательная мышца | 38. | Мышца, поднимающая задний проход |
| 19. | Квадратная мышца бедра | 39. | Прямая кишка (стенка) |
| 20. | Седалищный бугор | 40. | Внутренняя срамная артерия и вена |
| 21. | Малый вертел | 41. | Седалищно-пещеристая мышца |
| 22. | Большая приводящая мышца | 42. | Мочеполовая диафрагма |
| 23. | Латеральная широкая мышца бедра | 43. | Луковично-губчатая мышца |
| 24. | Тонкая мышца | 44. | Пресакральные лимфатические узлы |
| 25. | Поперечно-остистая мышца | 45. | Внутренние подвздошные лимфатические узлы |
| 26. | Конский хвост | 46. | Боковые пузырные лимфатические узлы |
| 27. | Твердая мозговая оболочка | | |
| 28. | Крестец | | |

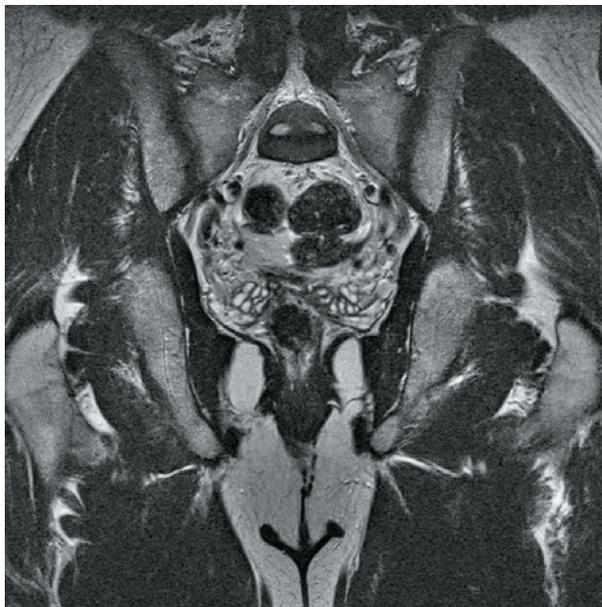

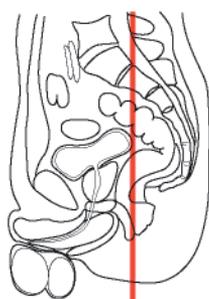

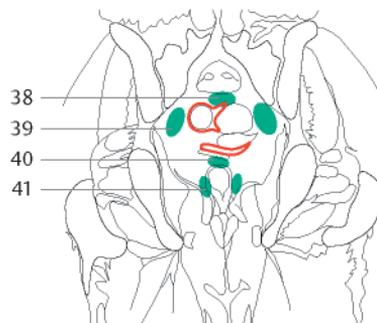

— Брюшина

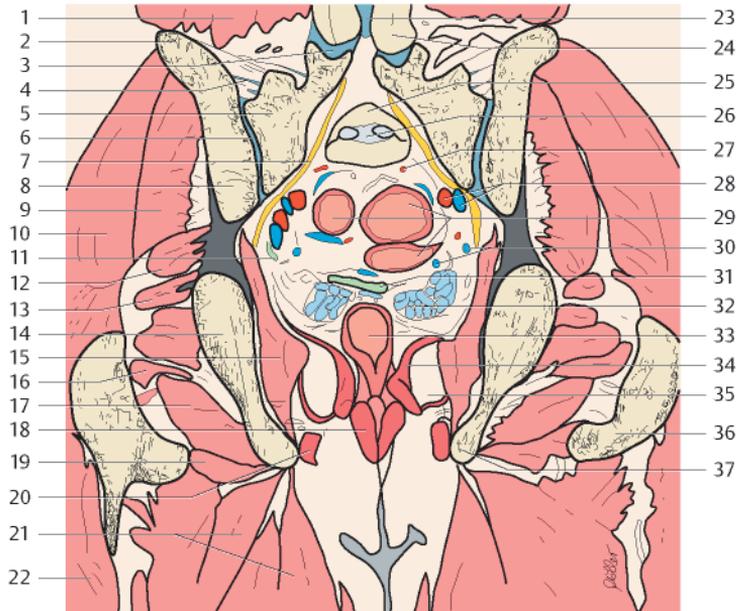

- | | |
|--|---|
| 1. Квадратная мышца спины | 23. Твердая мозговая оболочка |
| 2. Подвздошный гребень | 24. Нижний суставной отросток |
| 3. Суставной отросток | 25. Крестец (S1) |
| 4. Межкостные крестцово-подвздошные связки | 26. Межпозвоночный диск S1-S2 |
| 5. Крестец (крыло) | 27. Верхняя прямокишечная артерия |
| 6. Крестцово-подвздошное сочленение | 28. Внутренняя подвздошная артерия и вена |
| 7. Крестцовые нервы | 29. Сигмовидная кишка |
| 8. Подвздошная кость (крыло) | 30. Пузырное венозное сплетение |
| 9. Средняя ягодичная мышца | 31. Мочевой пузырь |
| 10. Большая ягодичная мышца | 32. Семенная железа |
| 11. Мочеточник | 33. Прямая кишка (ампула) |
| 12. Грушевидная мышца | 34. Мышца, поднимающая задний проход |
| 13. Верхняя близнецовая мышца | 35. Седалищно-прямокишечная ямка |
| 14. Подвздошная кость | 36. Межвертельный гребень (шейки бедра) |
| 15. Внутренняя запирающая мышца | 37. Седалищный бугор |
| 16. Нижняя близнецовая мышца | 38. Пресакральные лимфатические узлы |
| 17. Квадратная мышца бедра | 39. Внутренние подвздошные лимфатические узлы |
| 18. Наружный сфинктер анального канала | 40. Позадипузырные лимфатические узлы |
| 19. Малая приводящая мышца | 41. Параректальные лимфатические узлы |
| 20. Седалищно-пещеристая мышца | |
| 21. Большая приводящая мышца | |
| 22. Латеральная широкая мышца бедра | |



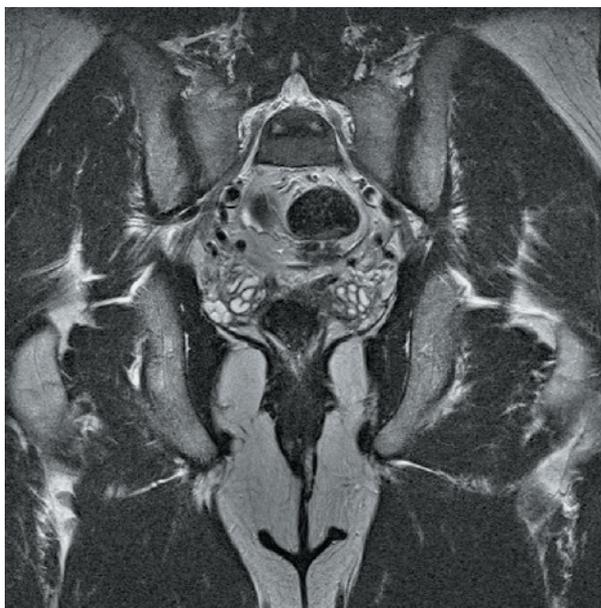

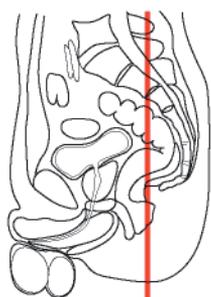

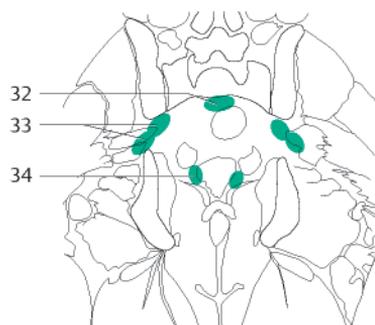

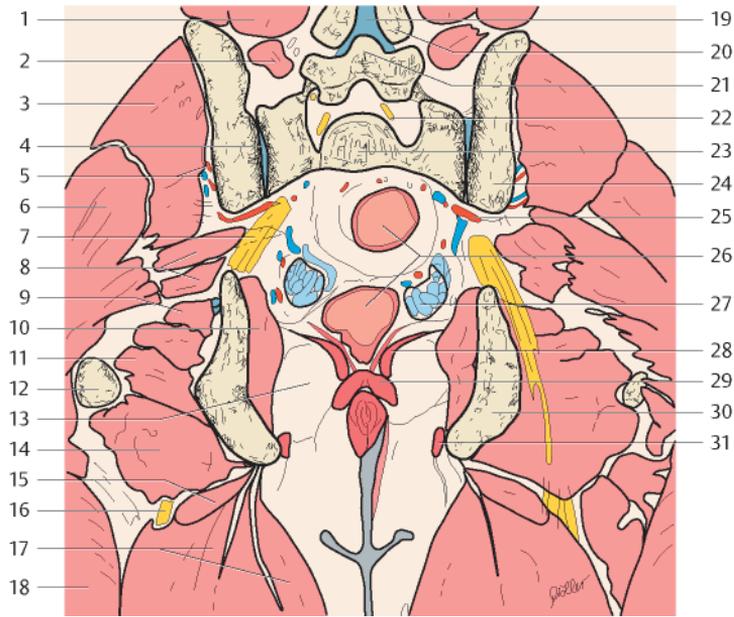

- | | | | |
|-----|----------------------------------|-----|---|
| 1. | Квадратная мышца спины | 20. | Нижний суставной отросток позвонка (L4) |
| 2. | Многораздельная мышца | 21. | Поясничный позвонок (L5) |
| 3. | Средняя ягодичная мышца | 22. | Спинно-мозговой нерв (L5) |
| 4. | Крестцово-подвздошный сустав | 23. | Крестец |
| 5. | Верхняя ягодичная артерия и вена | 24. | Подвздошная кость |
| 6. | Большая ягодичная мышца | 25. | Внутренняя подвздошная артерия и вена |
| 7. | Крестцовое сплетение | 26. | Прямая кишка |
| 8. | Грушевидная мышца | 27. | Семенная железа |
| 9. | Верхняя близнецовая мышца | 28. | Мышца, поднимающая задний проход |
| 10. | Внутренняя запирающая мышца | 29. | Наружный сфинктер анального канала |
| 11. | Нижняя близнецовая мышца | 30. | Седалищная кость |
| 12. | Большой вертел | 31. | Седалищно-пещеристая мышца |
| 13. | Седалищно-прямокишечная ямка | 32. | Пресакральные лимфатические узлы |
| 14. | Квадратная мышца бедра | 33. | Ягодичные лимфатические узлы (верхние и нижние) |
| 15. | Малая приводящая мышца | 34. | Параректальные лимфатические узлы |
| 16. | Седалищный нерв | | |
| 17. | Большая приводящая мышца | | |
| 18. | Латеральная широкая мышца бедра | | |
| 19. | Межкостистые связки | | |

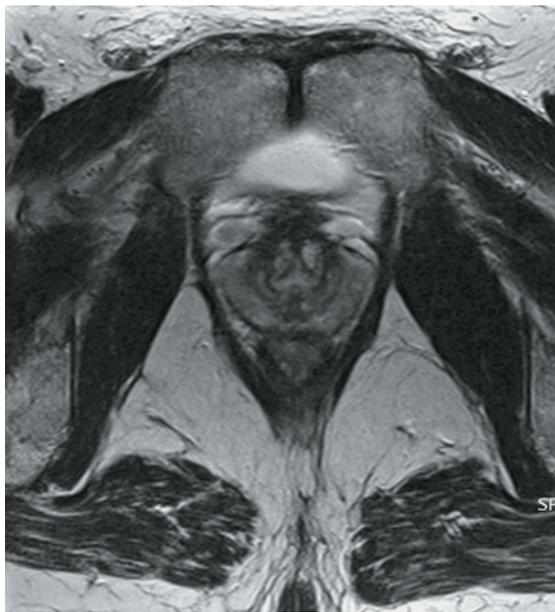

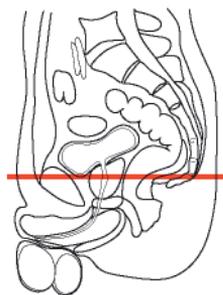

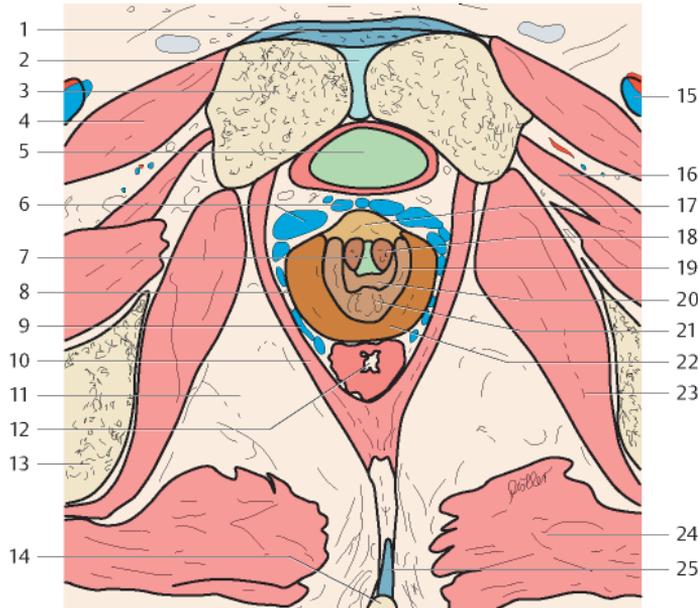

- | | | | |
|-----|--|-----|---|
| 1. | Пращевидная и поддерживающая связка полового члена | 16. | Наружная запирающая мышца |
| 2. | Лонное сочленение | 17. | Предстательная железа (передняя часть, передняя фиброзно-мышечная строма, перешеек) |
| 3. | Лонная кость | 18. | Предстательная железа (центральная часть, переходная зона) |
| 4. | Гребешковая мышца | 19. | Предстательная железа (центральная часть, центральная зона) |
| 5. | Мочевой пузырь | 20. | Предстательная железа (средняя доля с семенным бугорком) |
| 6. | Простатическое венозное сплетение | 21. | Семявыбрасывающий проток |
| 7. | Мочеиспускательный канал | 22. | Предстательная железа (периферическая зона) |
| 8. | Капсула предстательной железы | 23. | Внутренняя запирающая мышца |
| 9. | Латеральное венозное сплетение | 24. | Большая ягодичная мышца |
| 10. | Мышца, поднимающая задний проход | 25. | Анально-копчиковая связка |
| 11. | Седалищно-прямокишечная ямка | | |
| 12. | Анус | | |
| 13. | Седалищная кость | | |
| 14. | Копчик | | |
| 15. | Бедренная артерия, вена и нерв | | |

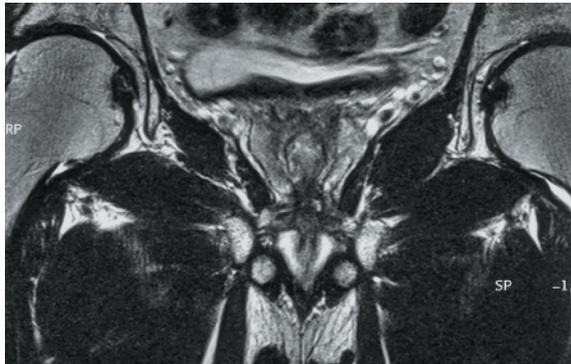

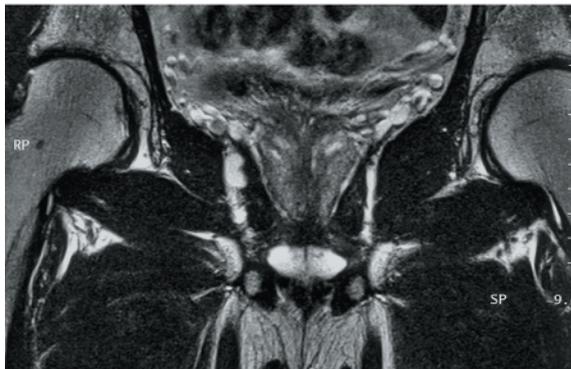

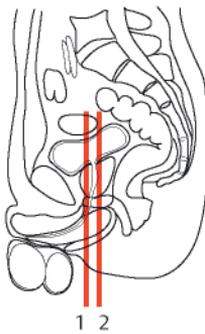

1. Подвздошная кость (дно вертлужной впадины)
2. Тазобедренный сустав
3. Мочевой пузырь
4. Связка головки бедра
5. Семенная железа

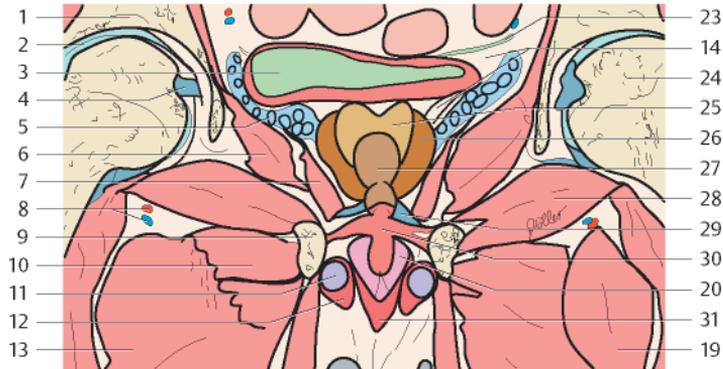

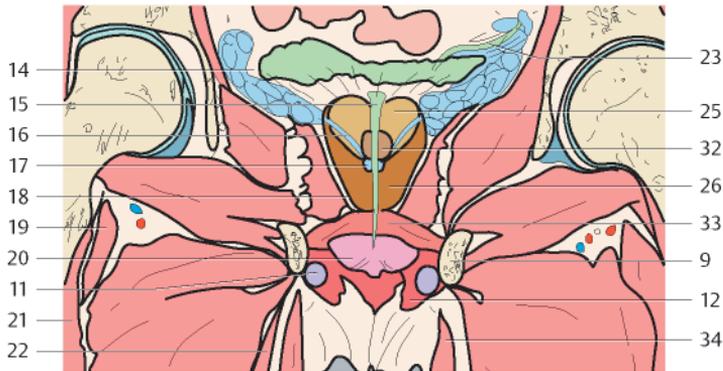

- | | | | |
|-----|------------------------------------|-----|--|
| 6. | Внутренняя запирающая мышца | 24. | Головка бедра |
| 7. | Мышца, поднимающая задний проход | 25. | Центральная зона предстательной железы |
| 8. | Медиальная огибающая бедро артерия | 26. | Периферическая зона предстательной железы |
| 9. | Лонная кость | 27. | Передняя фиброзно-мышечная строма (передняя часть) предстательной железы |
| 10. | Малая приводящая мышца | 28. | Наружная запирающая мышца |
| 11. | Кавернозные тела | 29. | Простатическое венозное сплетение и лонно-предстательная связка |
| 12. | Седалищно-пещеристая мышца | 30. | Мочеполовая диафрагма |
| 13. | Короткая приводящая мышца | 31. | Луковично-губчатая мышца |
| 14. | Латеральное венозное сплетение | 32. | Предстательная железа (средняя доля с семенными холмиками) |
| 15. | Мочеиспускательный канал | 33. | Мочеиспускательный канал, мышечный сфинктер и мочеполовая диафрагма |
| 16. | Семязывбрасывающий проток | 34. | Тонкая мышца |
| 17. | Семенной бугорок | | |
| 18. | Капсула предстательной железы | | |
| 19. | Гребешковая мышца | | |
| 20. | Губчатое тело | | |
| 21. | Подвздошно-поясничная мышца | | |
| 22. | Большая приводящая мышца | | |
| 23. | Мочеточник | | |





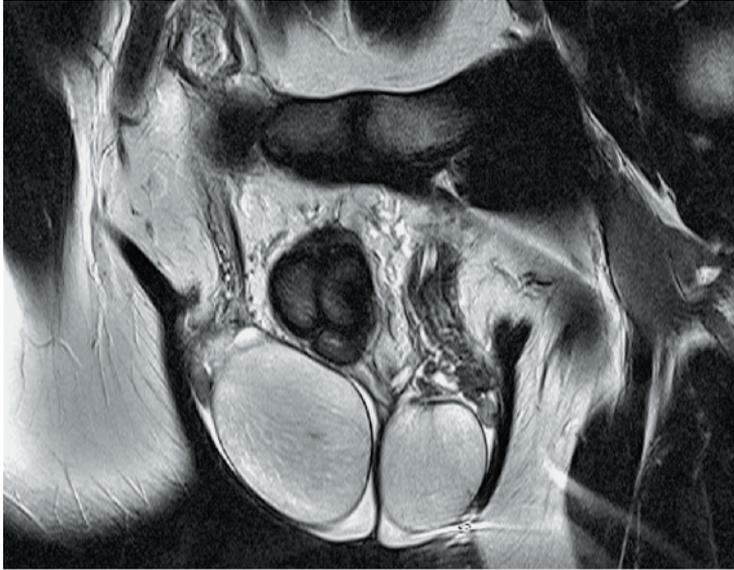

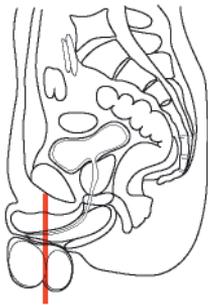

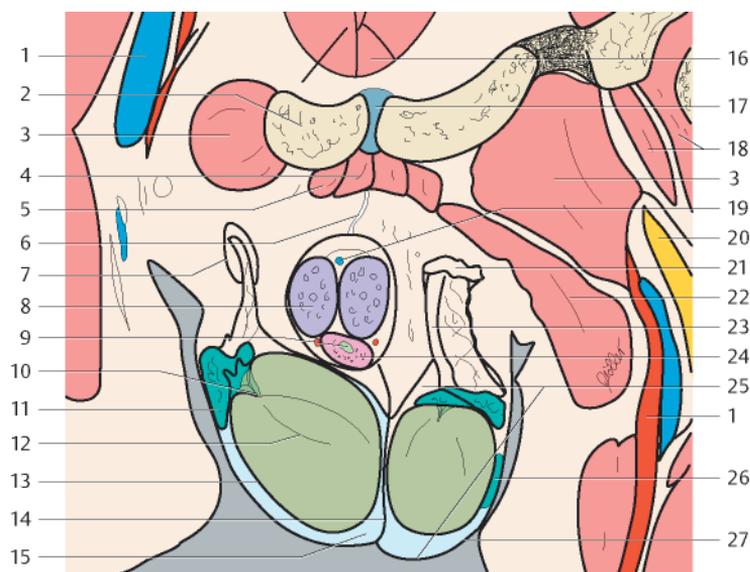

- | | | | |
|-----|------------------------------------|-----|--|
| 1. | Бедренная артерия и вена | 17. | Лонное сочленение |
| 2. | Лонная кость | 18. | Подвздошно-поясничная мышца |
| 3. | Гребешковая мышца | 19. | Глубокая дорзальная вена полового члена |
| 4. | Длинная приводящая мышца | 20. | Бедренный нерв |
| 5. | Короткая приводящая мышца | 21. | Семенная фасция и мышца поднимающая яичко |
| 6. | Поддерживающая половой член связка | 22. | Наружная запирающая мышца |
| 7. | Поверхностное паховое кольцо | 23. | Семявыносящий проток |
| 8. | Кавернозные тела | 24. | Губчатое тело |
| 9. | Мочеиспускательный канал | 25. | Левая полость мошонки |
| 10. | Средостение яичка | 26. | Придаток яичка (тело) |
| 11. | Придаток яичка (головка) | 27. | Перегорodka мошонки (с мясистой оболочкой, семенной фасцией и мышцей, поднимающей яичко) |
| 12. | Перегородочки яичка | | |
| 13. | Белочная оболочка | | |
| 14. | Перегорodka мошонки | | |
| 15. | Полость мошонки | | |
| 16. | Пирамидальная мышца | | |





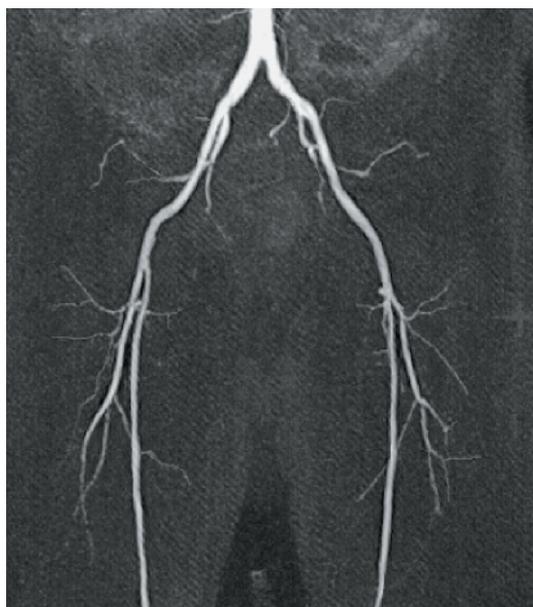

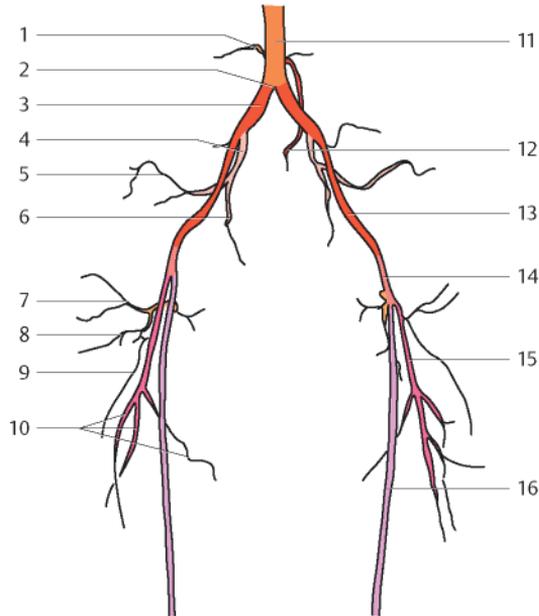

- | | |
|---|-----------------------------------|
| 1. Поясничные артерии | 11. Абдоминальная аорта |
| 2. Бифуркация аорты | 12. Верхняя прямокишечная артерия |
| 3. Правая общая подвздошная артерия | 13. Наружная подвздошная артерия |
| 4. Правая внутренняя подвздошная артерия | 14. Общая бедренная артерия |
| 5. Верхняя ягодичная артерия | 15. Глубокая артерия бедра |
| 6. Внутренняя срамная артерия | 16. Поверхностная артерия бедра |
| 7. Боковая огибающая артерия бедра (восходящая ветвь) | |
| 8. Боковая огибающая артерия бедра (передняя ветвь) | |
| 9. Боковая огибающая артерия бедра (нисходящая ветвь) | |
| 10. Глубокая артерия бедра (перформативные артерии) | |





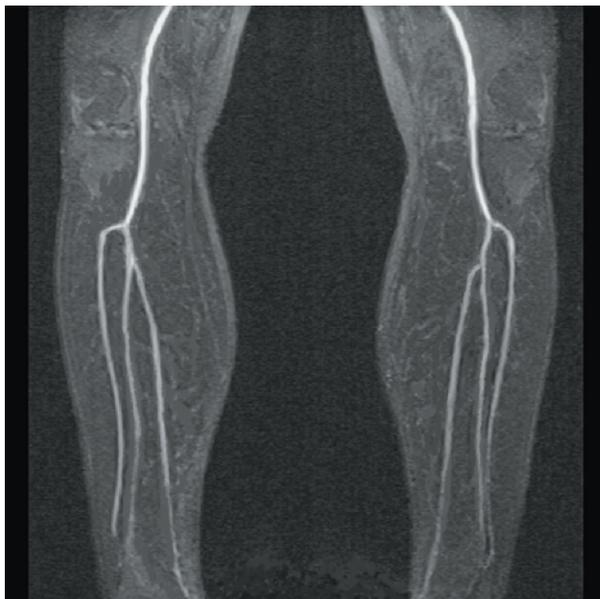

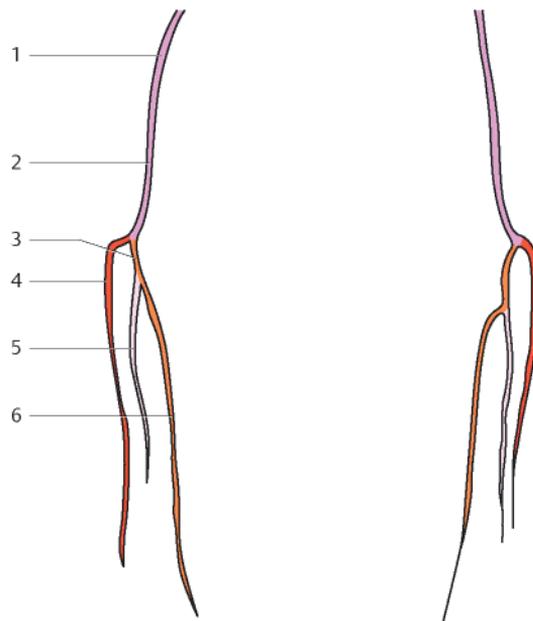

1. Поверхностная артерия бедра
2. Подколенная артерия
3. Общий ствол задней большеберцовой артерии и малоберцовой артерии

4. Передняя большеберцовая артерия
5. Малоберцовая артерия
6. Задняя большеберцовая артерия